Bs CKI Nguyễn Minh Tú - Khoa Ngoại CT

GIẢI PHẪU KHỚP CÙNG ĐÒN

- Khớp cùng đòn là khớp bán động, bao gồm mỏm cùng vai, đầu ngoài xương đòn, các dây chằng



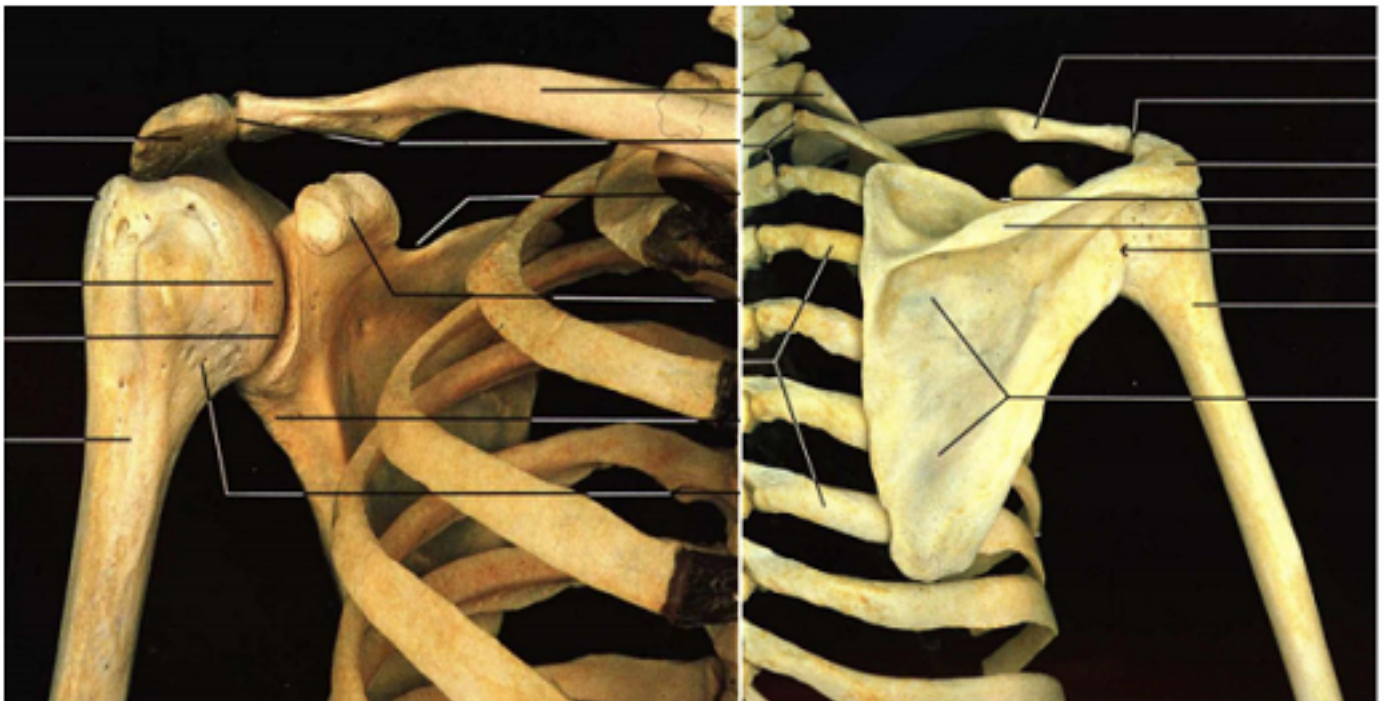

[Xem tiếp đây](#)