

CN Nguyễn Minh Nhật - Khoa CĐHA

I. Định nghĩa

Tổ chức phổi là tổ chức liên kết, tạo nên vách phổi bào, vách liên tiểu thùy, lớp vỏ bao quanh phổi quĩn-mạch máu, tổ chức kết dính màng phổi hay quanh rốn phổi.

Bình thường tổ chức phổi không thấy được trên phim phổi. Khi có phù, thâm nhiễm phổi bào, xơ, kích thích cơ thể tổ chức phổi tăng lên và có thể thấy được. Nhiễm hình ảnh trên thường tổ chức phổi có thể gặp, tùy thuộc nhiễm vào vị trí tổ chức phổi, đôi khi có các dấu hiệu đặc trưng. Trong một số phim phổi bình thường nhưng có hình ảnh phổi. Các kỹ thuật x quang này được chẩn đoán dựa vào CLVT lớp mỏng, các kỹ thuật ghi hình chức năng hô hấp, dịch sức rửa phổi bào và chụp nhíp nháy (Scintigraphy). Đôi khi không thể phân biệt hình ảnh phổi bào và hình ảnh phổi, nhất là trên phim phổi thường vì cả hai hình ảnh cùng hiện hữu. phim CLVT có thể phát hiện các tổn thương tổ chức phổi ít và sớm, đánh giá lan rộng các tổn thương và hướng đến các nguyên nhân.

Chẩn đoán hình ảnh bệnh phổi

Viết bởi Biên tập viên

Thứ bảy, 13 Tháng 8 2016 15:12 - Lần cập nhật cuối Thứ bảy, 13 Tháng 8 2016 15:36



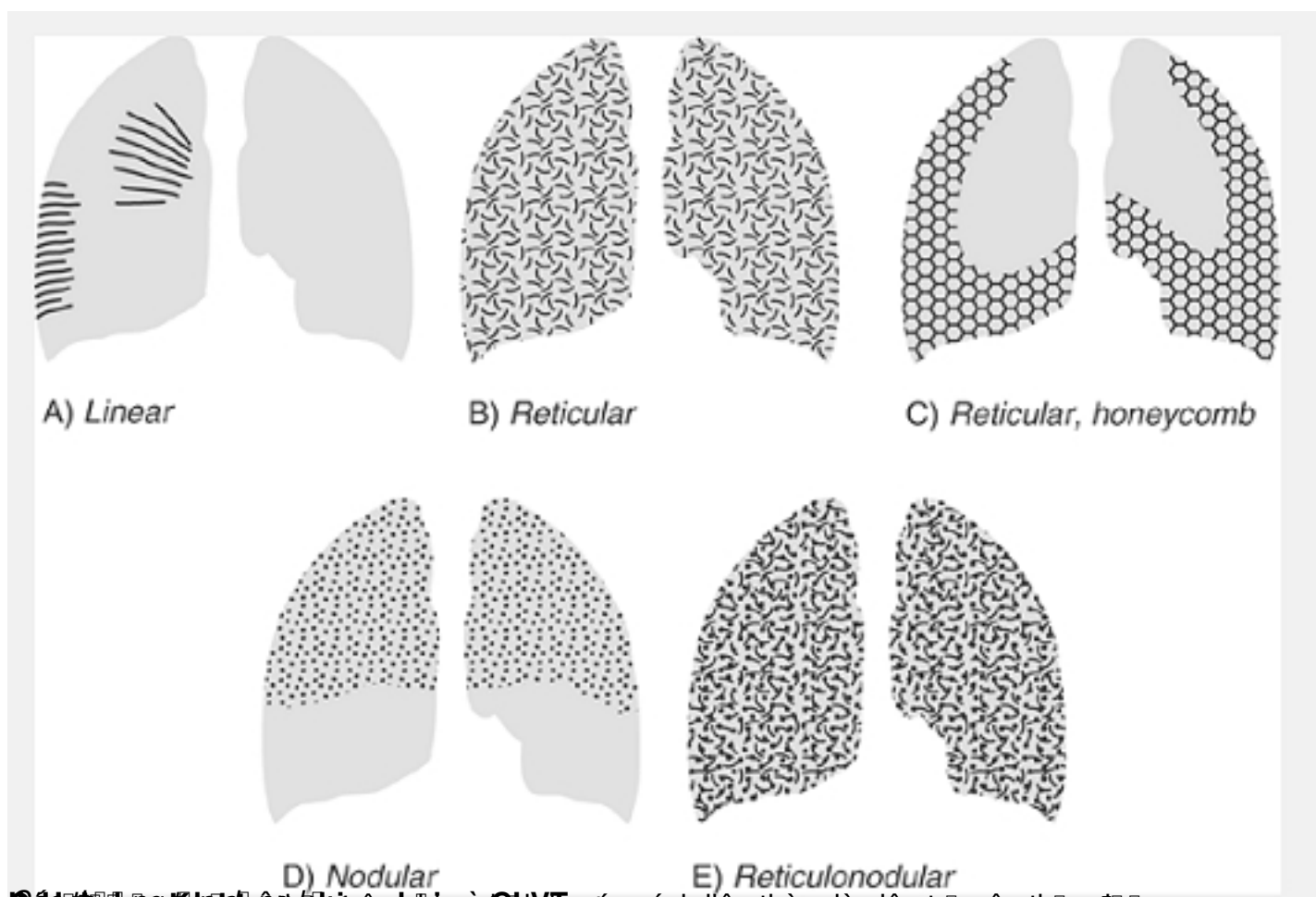

Cả 4 ảnh X quang đều không chính xác là GVFE gây vách ngăn dày lên trên nền thủy dịch. Xét nghiệm



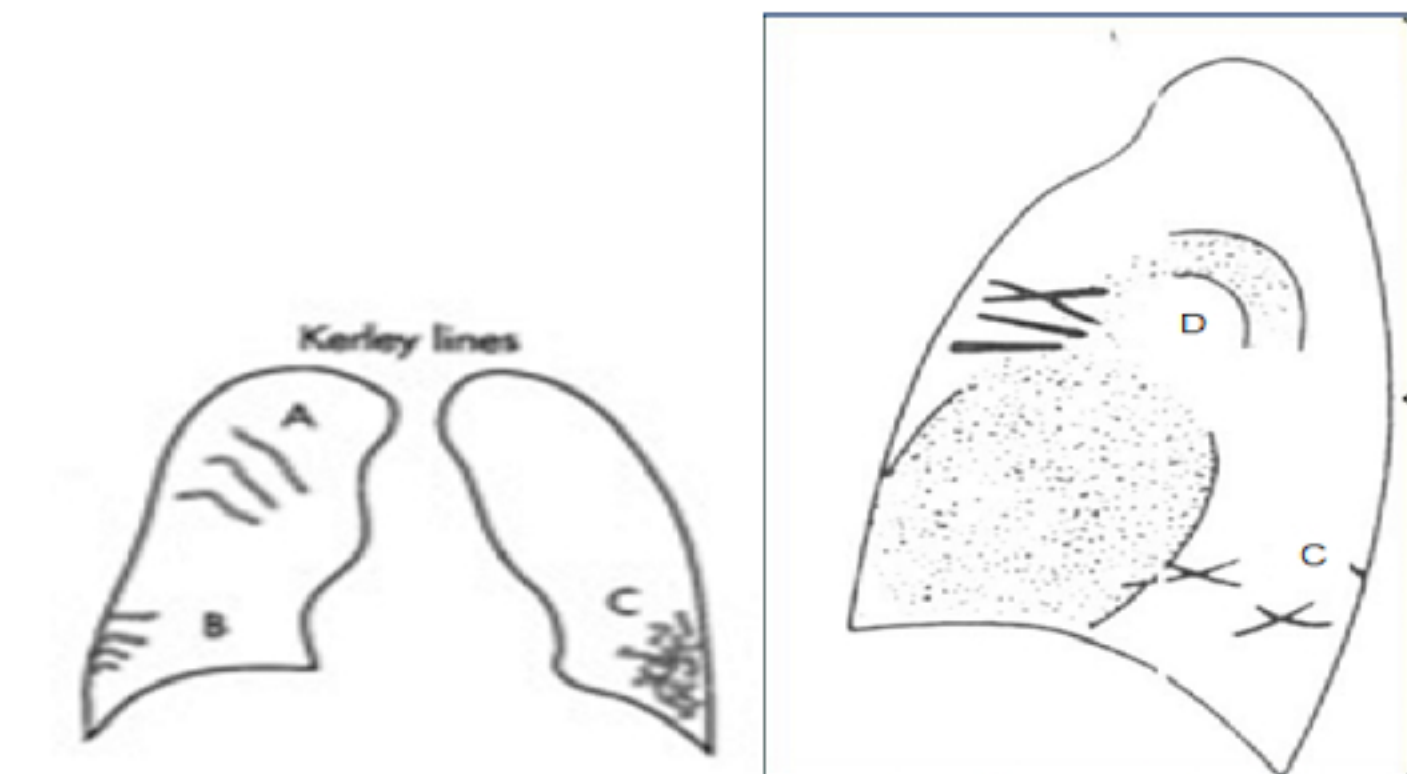

Đường kerley A, B, C, D trên film



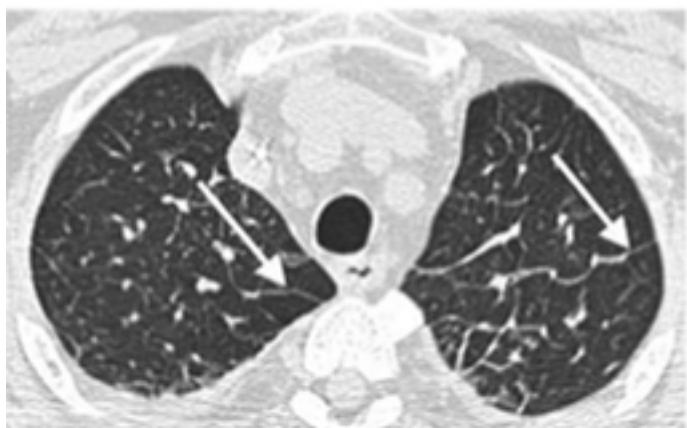

Kẻ Kerley A



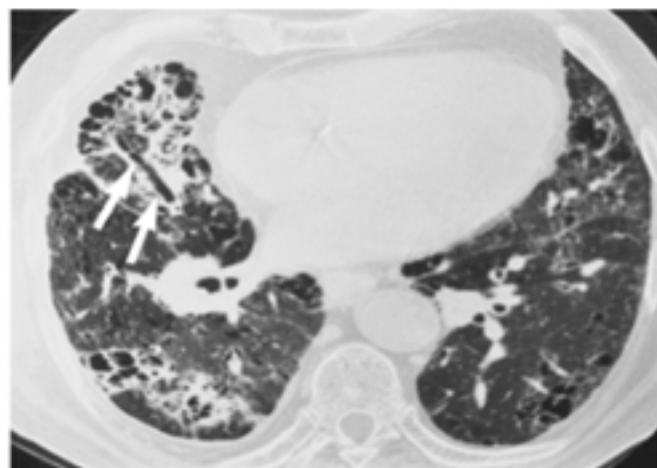

Xơ phổi kẻ



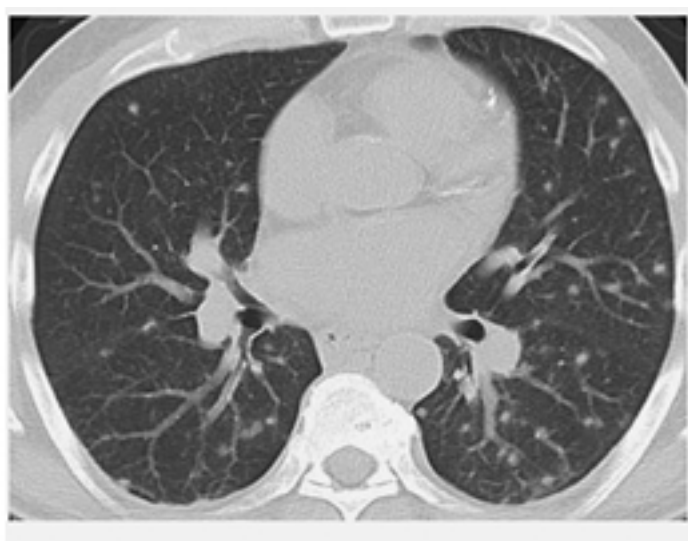

Kẻ dạng nốt

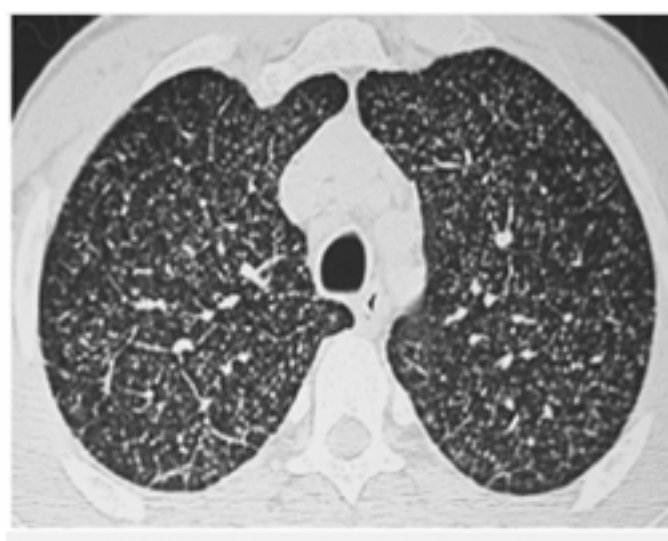

Kẻ dạng lưới nốt



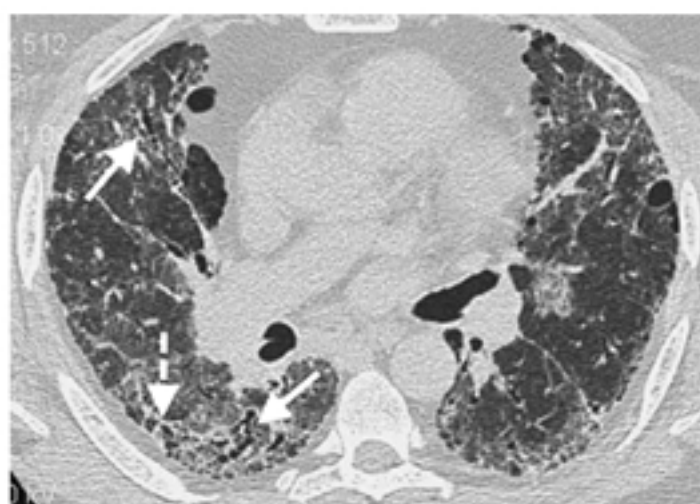

Viêm phổi kẻ thông thường

Người viết: Theo tài liệu bài giảng của BS. Lê Duy Các



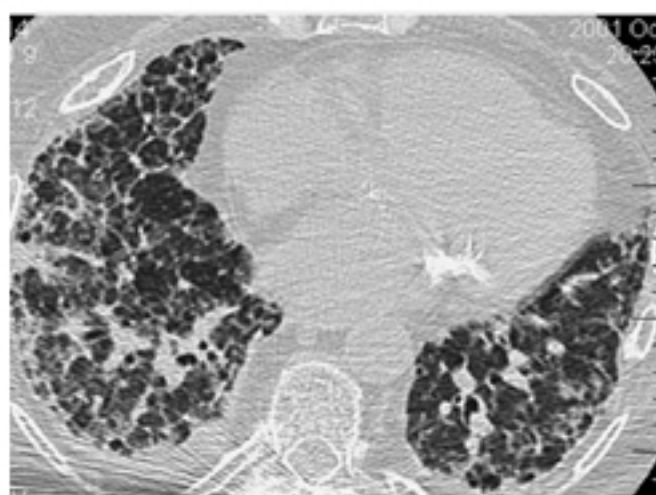

Viêm phổi kẻ không điển hình