

Bs Trần Văn Phúc -

CA LÂM SÀNG:

Bệnh nhân nam 27 tuổi vào viện vì TNSH chấn thương vùng ngực (T), đau tức dữ dội, kèm khó thở vật vã, => vào viện

Hiện tại:

- Bệnh nhân, da niêm hồng nhạt.
- Mạch: 120 lần/phút. Huyết áp: 130/80 mmHg. Ts Thân: 38 lần/phút
- Bệnh nhân kích thích, khó thở vật vã, đau ngực dữ dội phải ngừng ô m g i đ th .
- Lung ngực (T) dẫn r ãng
- Tam chứng Galliard (+) rõ 2/3 trên phải (T)
- Gõ đục vùng đáy phải (T) 1/3 dưới phải (T)
- Phải (P) thông khí rõ
- Tim đục, chưa nghe tiếng thổi
- Các cơ quan chưa phát hiện bất thường.

Chẩn đoán sơ bộ: Tràn khí tràn máu màng phổi (T) do TNSH

BN được chuyển đến XQ ngực tị g ãng: KQ: Hình ảnh tăng sáng 2/3 trên phải trái và đám mờ 1/3 dưới phải trái

TD Tràn khí tràn máu màng phổi trái.

Dàn lư u ng c t i c p c u

Vi t b i Biên t p viên

Th b y, 20 Tháng 3 2021 17:47 - L n c p nh t cu i Th b y, 20 Tháng 3 2021 17:57



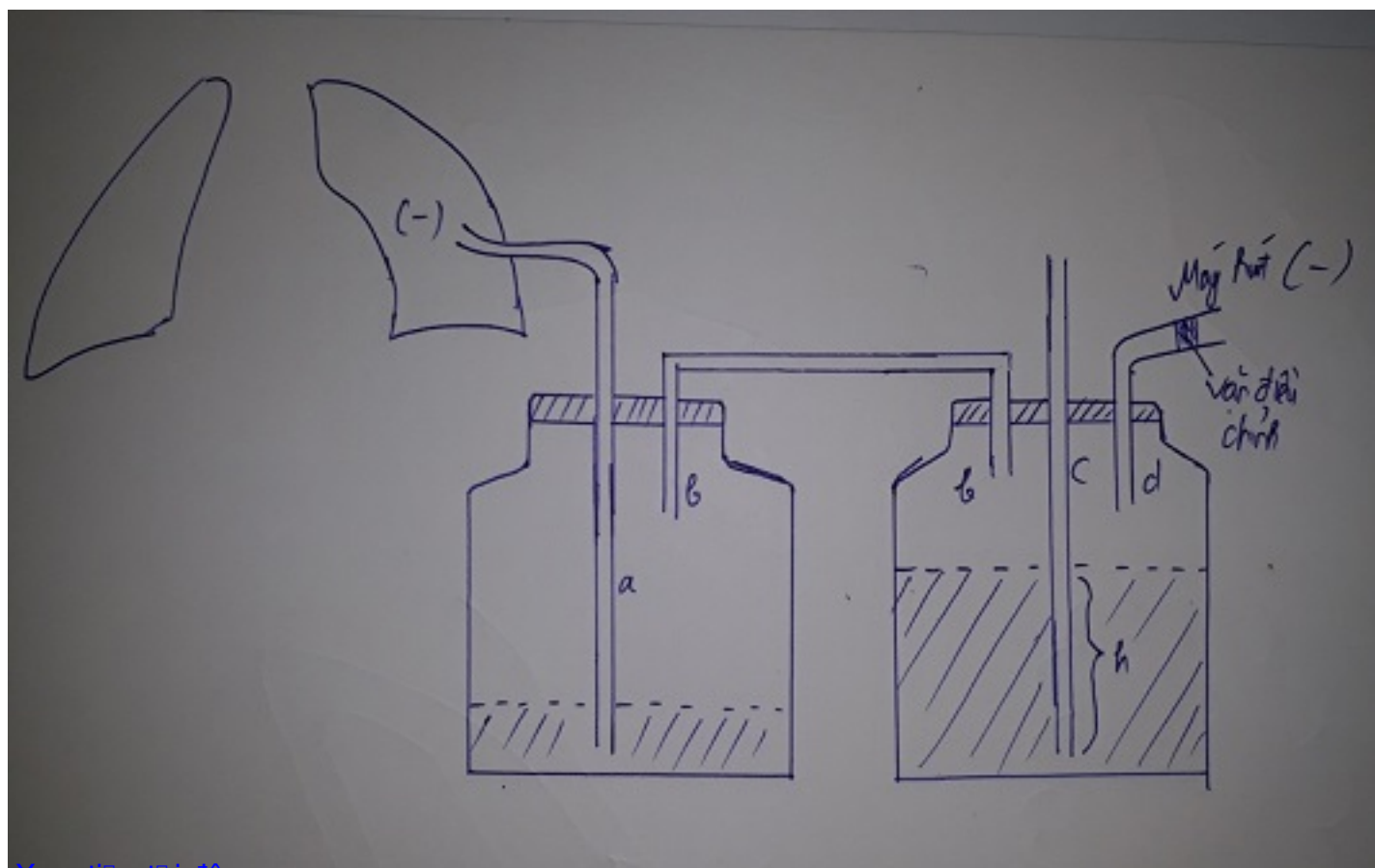

[Xem t i p t i d y](#)