

BS. Trần ng Duy Nghĩa –

ĐI CÙNG

Trong vài thập kỷ qua, bệnh nhồi máu tim tiến bộ trong tái tưới máu dựa trên thuốc, can thiệp tim mạch cũng như phẫu thuật cứu nạn đã cải thiện kết quả lâm sàng cho bệnh nhân nhân bản nhồi máu cơ tim cấp. Tuy nhiên, bệnh nhân nhân nhồi máu cơ tim với vùng tổn thương lớn hoặc bệnh nhân nhân không được tái thông mạch kịp thời vẫn có nguy cơ biến chứng của bệnh của nhồi máu cơ tim cấp. Các biến chứng của bệnh thường gặp nhất là hở van hai lá cấp tính thường phát sau đợt cơn nhồi máu, thông liên thất, giãn phình vách thất và vỡ vách thất. Với xử trí bệnh nhân nhồi máu cơ tim có biến chứng của bệnh rất phức tạp và đòi hỏi sự phối hợp đa chuyên khoa để phát hiện, chẩn đoán, điều trị huyết động và quyết định việc lựa chọn liệu pháp điều trị, phẫu thuật vào kinh nghiệm của thầy thuốc, năng lực của bệnh viện.... Các yếu tố nguy cơ cao của biến chứng của bệnh: lớn tuổi, giới tính, tái tưới máu chậm trễ, có tiền sử suy tim, bệnh thận mãn tính.

MỘT SỐ BIẾN CHỨNG THƯỜNG GẶP

I. Đợt cơn nhồi

- Gặp từ 0.05-0.26% trong nhồi máu cơ tim cấp

- Thường gặp từ ngày 3-5

- Tỷ lệ tử vong từ bệnh viện 10-40%

Biến chứng cấp tính trong nhồi máu cơ tim cấp

Vị trí bài Biên tập viên

Thứ hai, 01 Tháng 8 2022 09:57 - Lần cập nhật cuối Thứ bảy, 01 Tháng 10 2022 10:04

- Có 2 chứng như:

Chứng như trước bên: nuôi bệnh ở LAD-Diagonal và LCx-OM, thông thường có 1 đầu dây chằng

Chứng như sau giữa: chứng nuôi bệnh ở RCA hoặc LCx >> tình trạng đột phát biến hình, thông thường từ 1 đến 3 đầu dây chằng

- Đột phát chứng gây hở van 2 lá cấp, lâm sàng phát hiện vào mức độ hở van 2 lá

	Hở 2 lá cấp	Hở 2 lá mạn
Lâm sàng	Đột ngột phù phổi cấp, choáng tim	Suy tim mạn tính
Siêu âm tim	Nhĩ trái, thất trái không giãn	Giãn nhĩ trái, thất trái

Biện pháp chẩn đoán nhồi máu cơ tim cấp

Viết bởi Biên tập viên

Thứ hai, 01 Tháng 8 2022 09:57 - Lần cập nhật cuối: Thứ bảy, 01 Tháng 10 2022 10:04



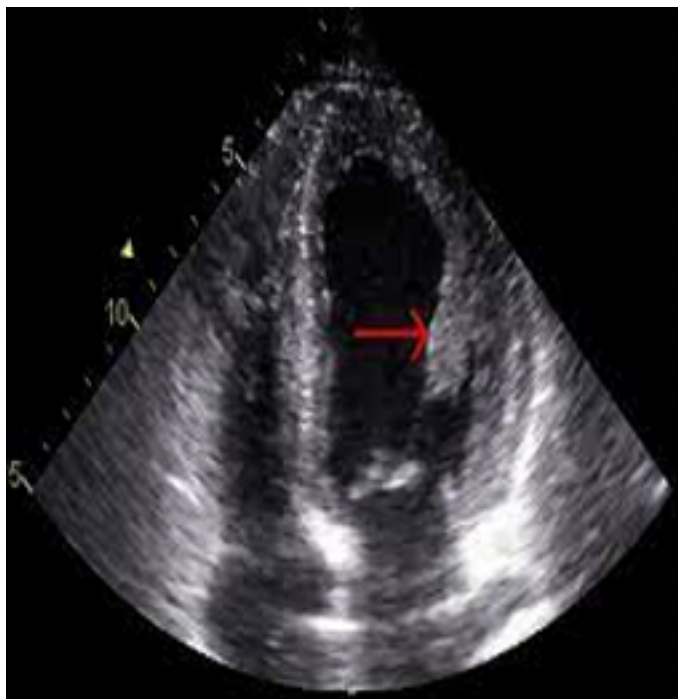

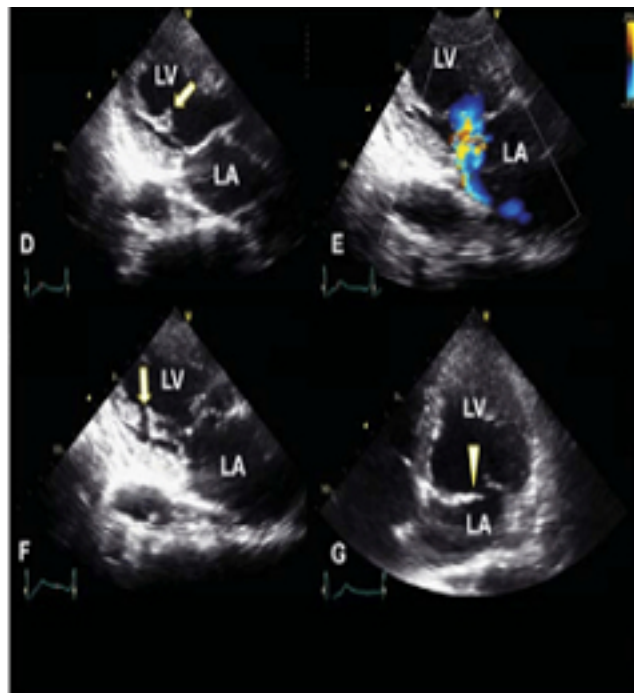

Hình ảnh siêu âm tim đứt cơ nhĩ





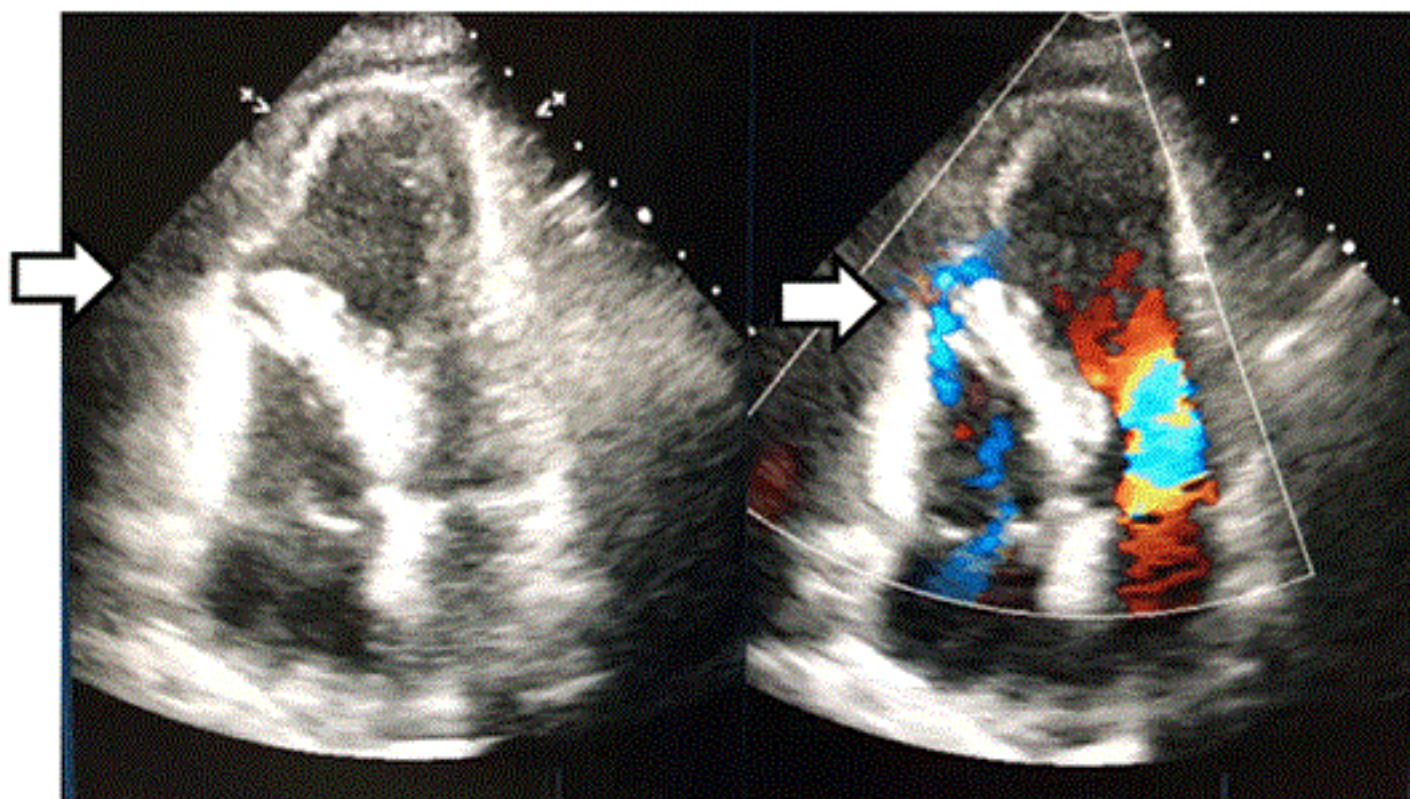

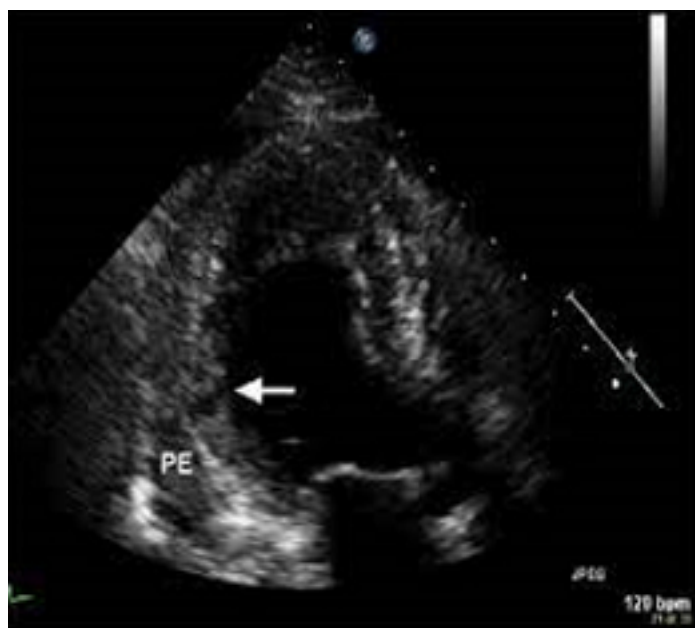

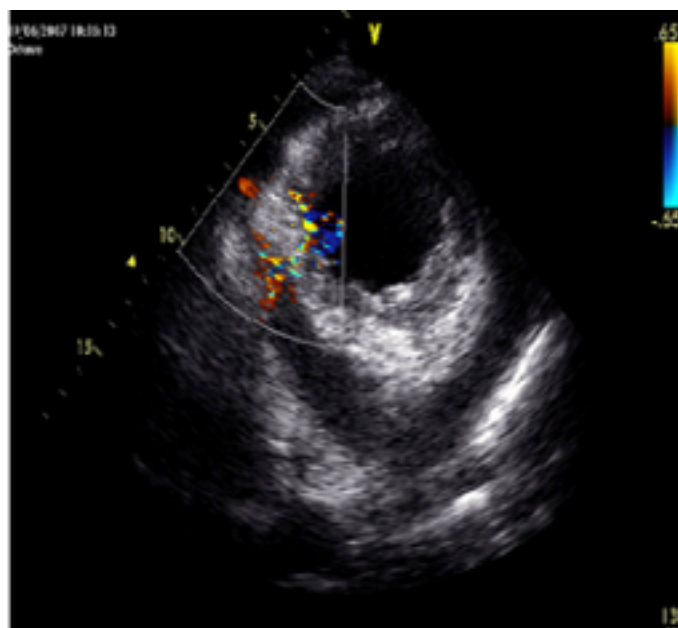

Hình ảnh siêu âm tim vô thành tự do thất trái

Đây là hình ảnh siêu âm tim vô thành tự do thất trái, cho thấy một khối u lớn, màu đen, nằm trong buồng thất trái, gây cản trở dòng máu chảy. Hình ảnh này có thể là dấu hiệu của bệnh lý tim mạch nghiêm trọng, cần được chẩn đoán và điều trị kịp thời.