

Phân loại Lenke

Viết bởi Biên tập viên

Thứ ba, 25 Tháng 7 2023 10:25 -

Bs Nguyễn Trung Hiếu -

Lenke đã đưa xuất một phân loại dựa trên phân tích đặc điểm cột sống của bệnh nhân vào cột sống (VCS) trong cột thắt lưng và cột cổ cổ. Theo phân loại của Lenke, dựa vào hình ảnh trên phim X quang thẳng, bên và cong ngửa sang bên, tình trạng VCS của BN sẽ được mô tả với 3 đặc tính: mô hình các đường cong vào trong cột thắt lưng (Curve Type), hình thái của đoạn cột sống thắt lưng (Lumbar Spine Modifier) và hình thái của cột sống ngực trong cột thắt lưng (Thoracic Sagittal Modifier).



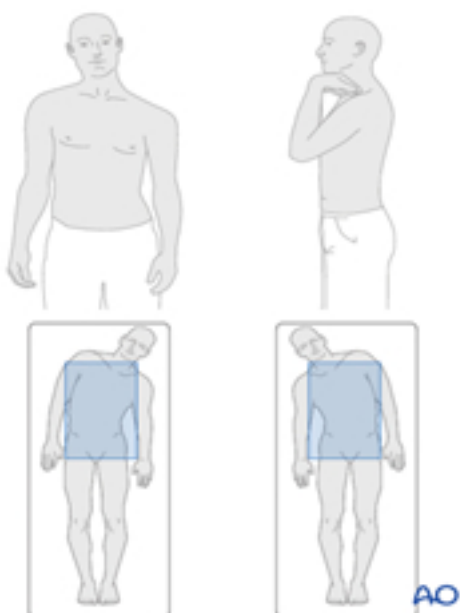

[Xem tiếp tại đây](#)