

Hình ảnh hội chứng chèn ép cối – xương đùi (FAI syndrome)

Viết bởi Biên tập viên

Thứ sáu, 13 Tháng 10 2023 16:44 -

Bs Phan Tuấn Kiệt -

Chèn (chạm) cối – xương đùi (femoroacetabular impingement) là một hội chứng lâm sàng trong đó các bất thường về hình thái của xương đùi và/hoặc cối cối đè nén lẫn nhau trong quá trình chuyển động của khớp háng, đặc biệt là ở động tác gập và xoay, dẫn đến tổn thương sụn khớp, viêm cối cối và đau. Ba loại bất thường về hình thái có thể xảy ra trong FAI: cam, pincer và hỗn hợp. Bệnh động cam đặc trưng bởi hình thái bất thường của đầu trên xương đùi. Động pincer đặc trưng bởi sự tăng bao phủ toàn bộ hoặc khu trú của chỏm xương đùi bởi cối cối. Loại FAI thứ ba, hỗn hợp, là sự kết hợp giữa hai động trên và thường gặp nhất.



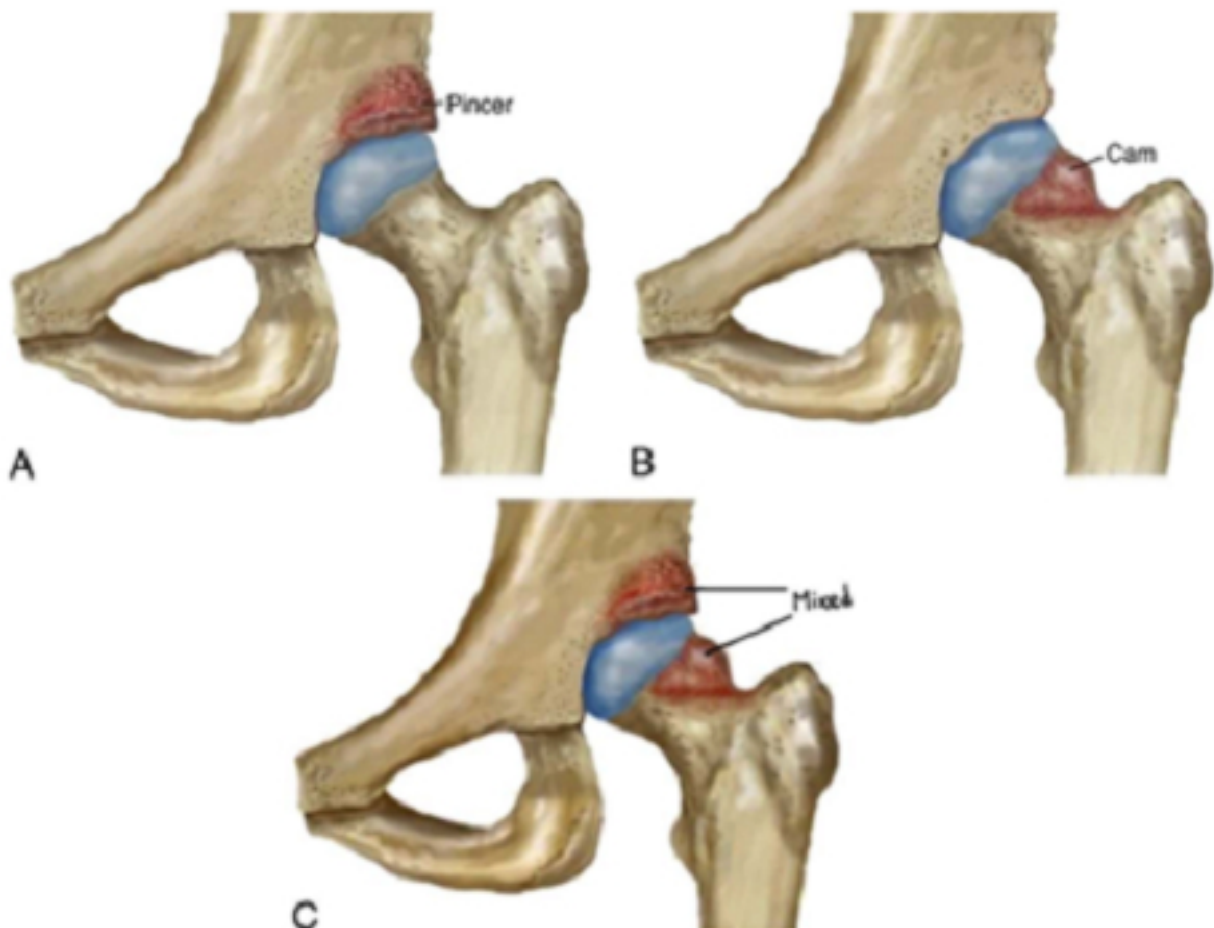

Hình ảnh hội chứng chèn ép – xẹp ngùi (FAI syndrome)

Viết bởi Biên tập viên

Thứ sáu, 13 Tháng 10 2023 16:44 -

[Xem tiếp tại đây](#)