Bs Nguyễn Thị Ánh Phương - Khoa CĐHA

XOÀN Đốm I TRÀNG MANH TRÀNG

Xoàn mạnh tràng chiếm 25-40% các trường hợp xoàn đốm i tràng. Thông thường hiện diện các nốt thông thường bẩm sinh của số cơ đốm nh đốm i tràng bao gồm cơ đốm nh nốt thông thường của đốm i tràng phôi vào sau phúc mạc và vón đốm ng nốt thông thường của đốm i tràng phôi. Các yếu tố dẫn đến dẫn đốm i tràng phôi như có thai và vón a mồi nôi soi đốm i tràng ít gặp hơn và cũng có thể gây xoàn mạnh tràng

Điểm chú ý ngược lại với xoàn ở các vị trí khác, xoàn đốm i tràng thông thường có hình ảnh đặc trưng trên X quang quai chậu, có thể để chẩn đoán ở phần lớn bệnh nhân. Thông thường chẩn đoán dựa trên hình ảnh, thông thường nằm ở vị trí phần trên trái hoặc bên ngoài, là một đặc điểm X quang của xoàn mạnh tràng. Tuy nhiên, để quan trọng để ghi nhận ra rằng, mạnh tràng có thể bị đẩy lệch bởi nốt kén nào trong ổ bụng. Có thể có hoặc không có tắc ruột, phải thu hút vào để tránh nhầm lẫn của xoàn (hình 9, 10)



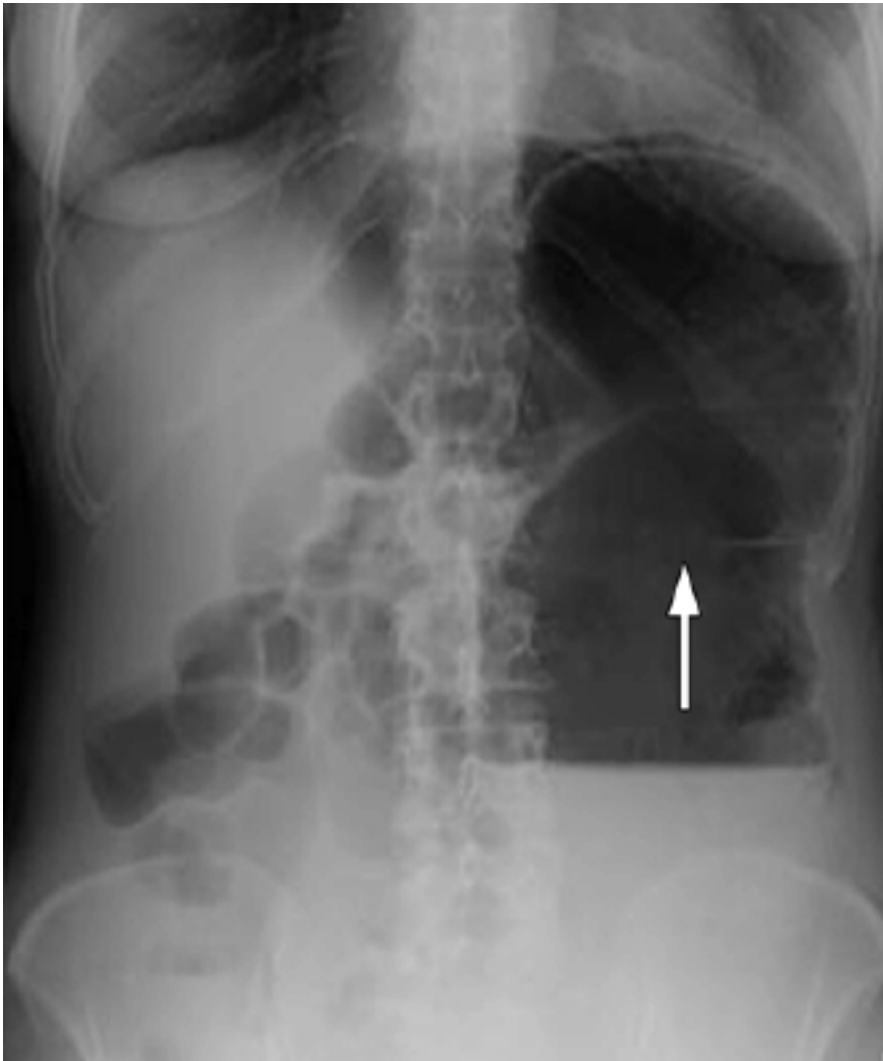

Hình 9.5. Hình ảnh chụp X-quang bụng trước - sau cho thấy dạ dày giãn to do xoắn dạ dày.



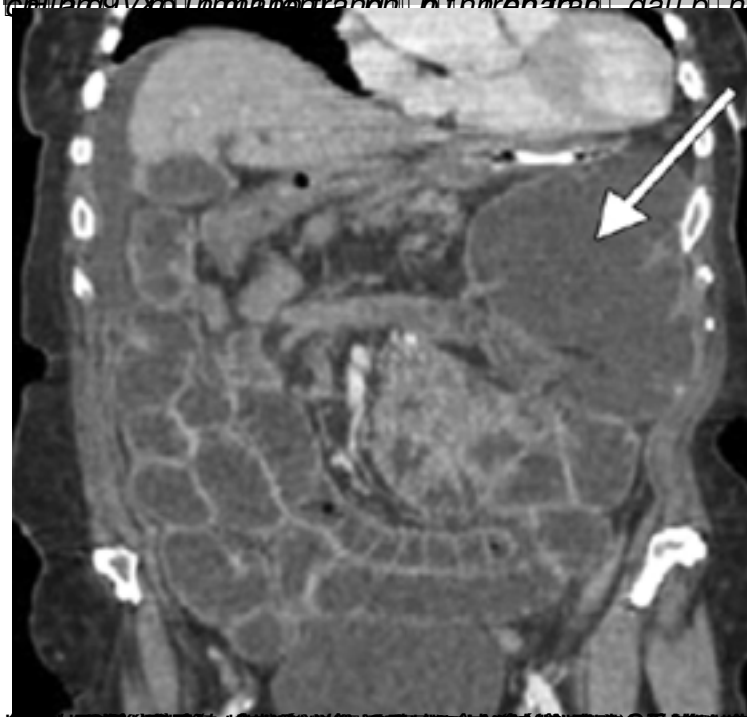

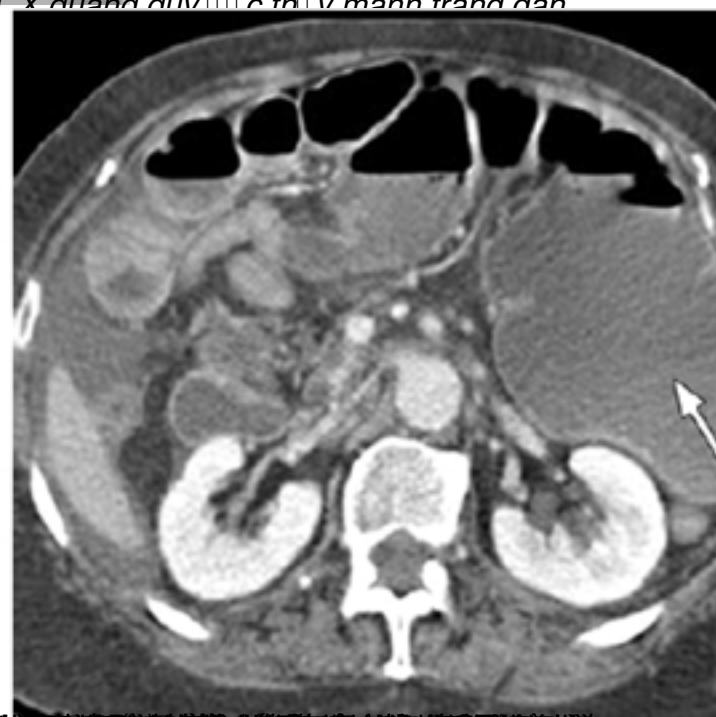

Xoắn đường tiêu hóa (phần 2)

Viết bởi Biên tập viên

Thứ hai, 09 Tháng 2 2015 17:34 - Lần cập nhật cuối Thứ hai, 09 Tháng 2 2015 17:55



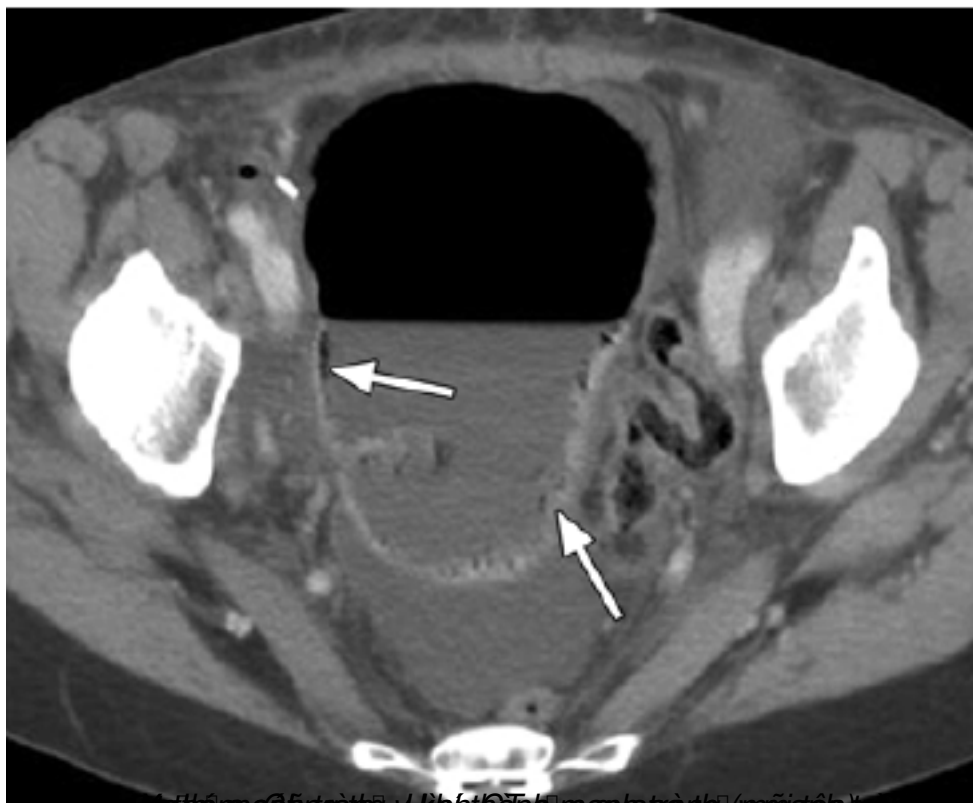

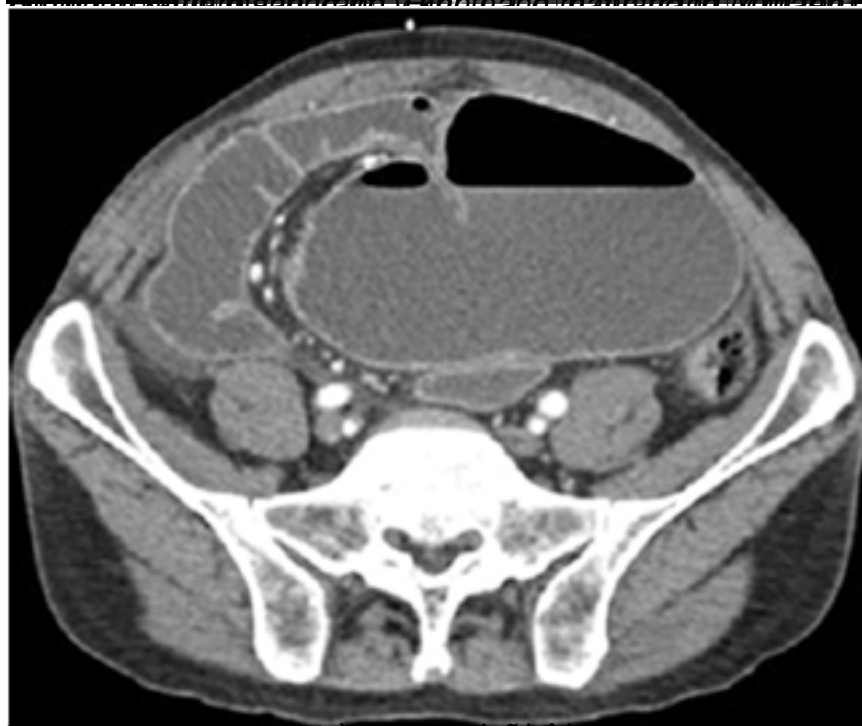

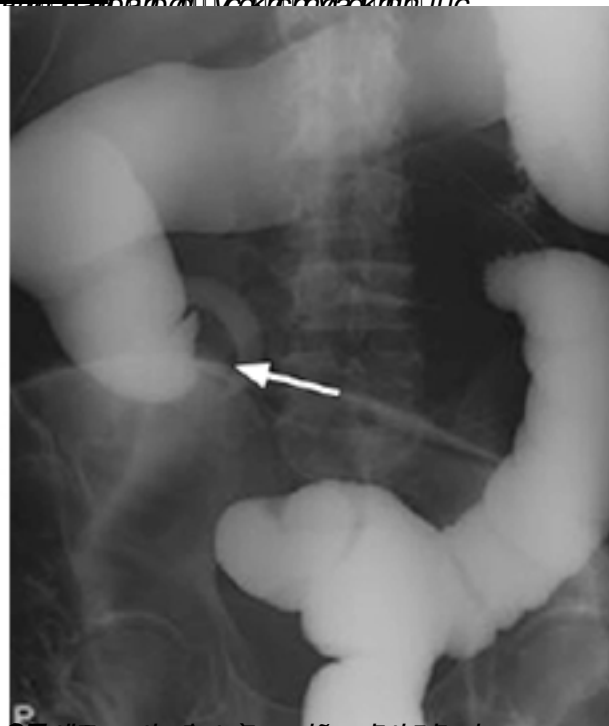

Xoắn đường tiêu hóa (phần 2)

Viết bởi Biên tập viên

Thứ hai, 09 Tháng 2 2015 17:34 - Lần cập nhật cuối Thứ hai, 09 Tháng 2 2015 17:55

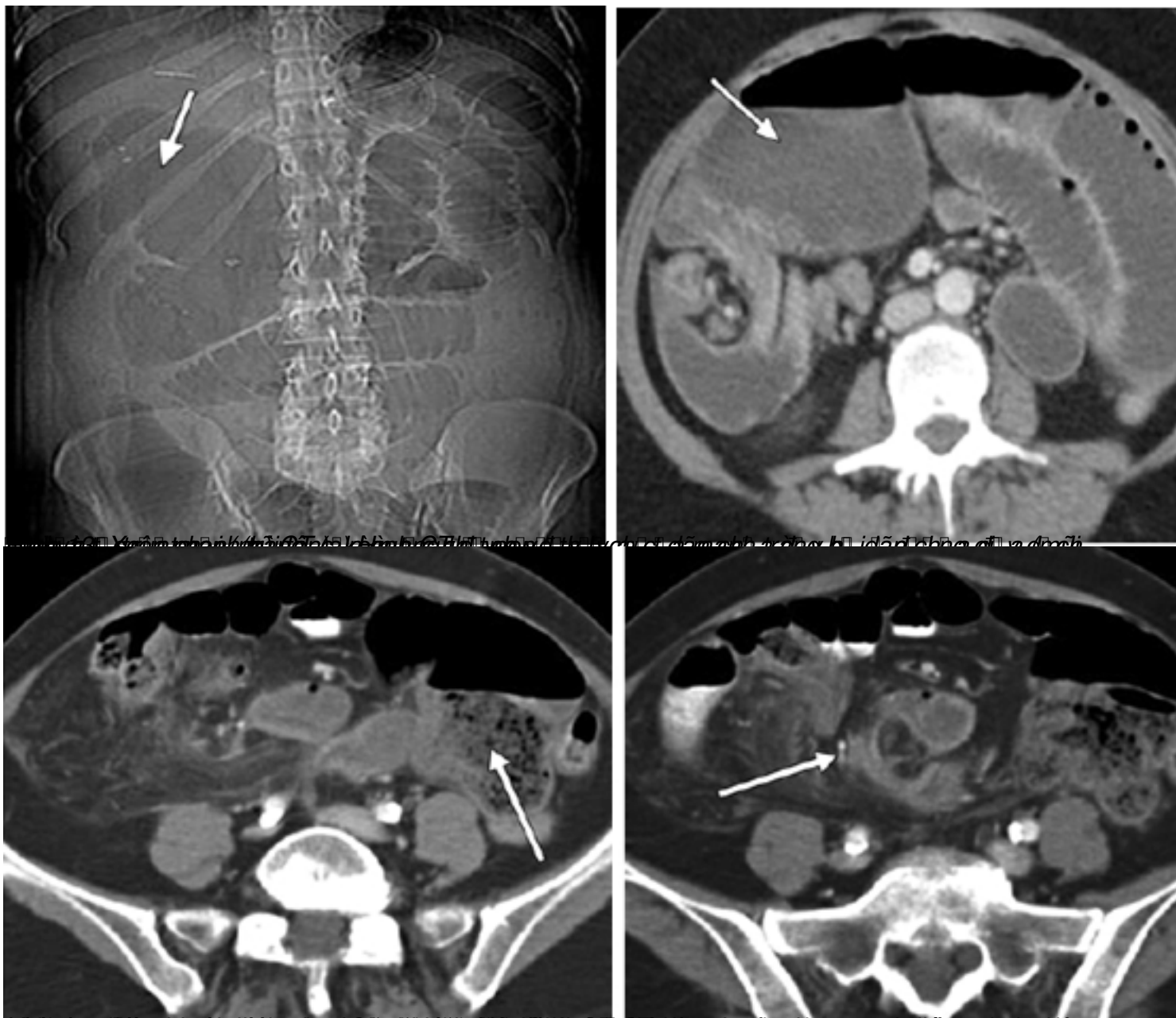

phần đường tiêu hóa xoắn (trên ảnh) và phần đường tiêu hóa xoắn (trên ảnh) và phần đường tiêu hóa xoắn (trên ảnh) và phần đường tiêu hóa xoắn (trên ảnh)

Xoắn đường tiêu hóa (phần 2)

Viết bởi Biên tập viên

Thứ hai, 09 Tháng 2 2015 17:34 - Lần cập nhật cuối Thứ hai, 09 Tháng 2 2015 17:55



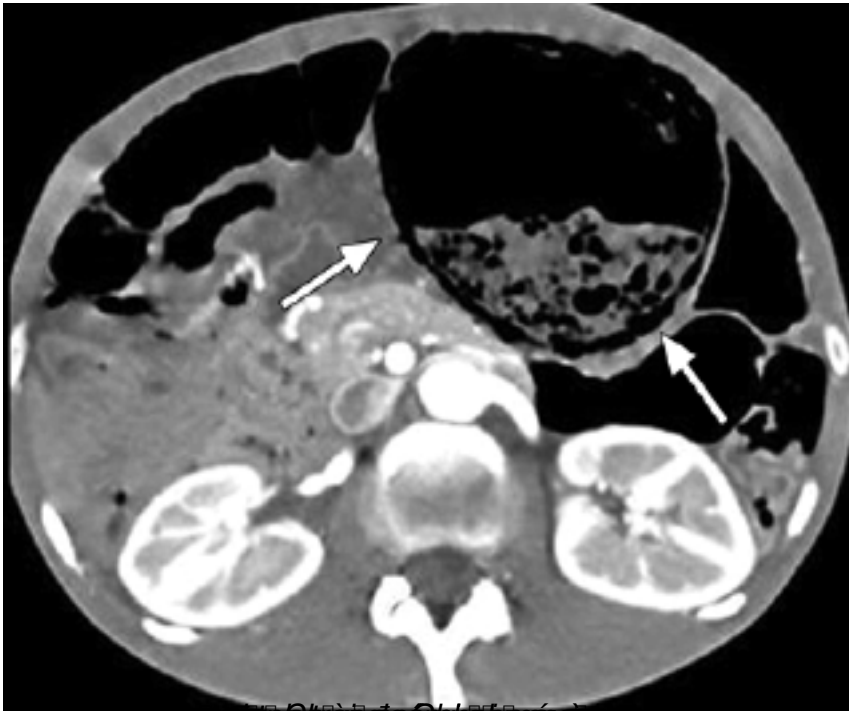

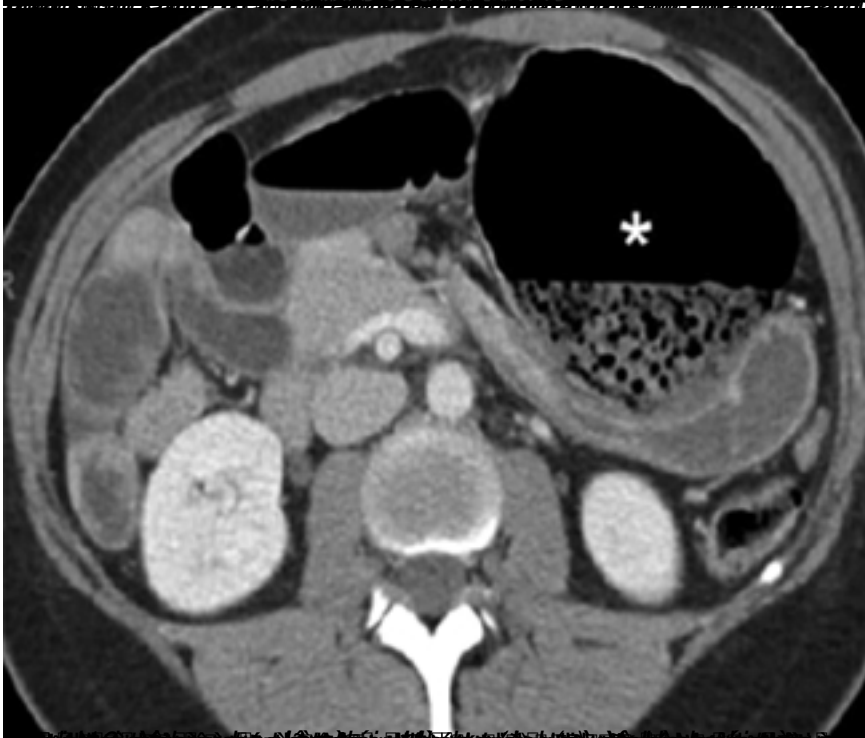

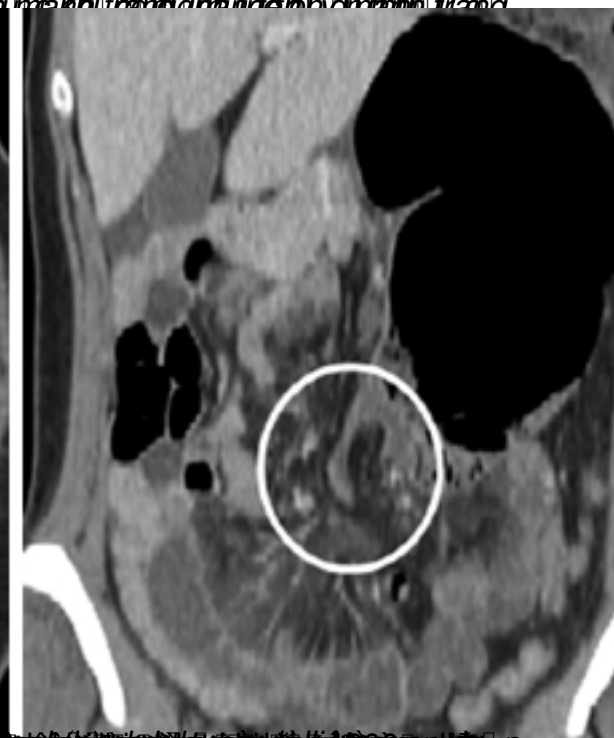

Xoắn đờng tiêu hóa (phần 2)

Viết bởi Biên tập viên

Thứ hai, 09 Tháng 2 2015 17:34 - Lần cập nhật cuối Thứ hai, 09 Tháng 2 2015 17:55



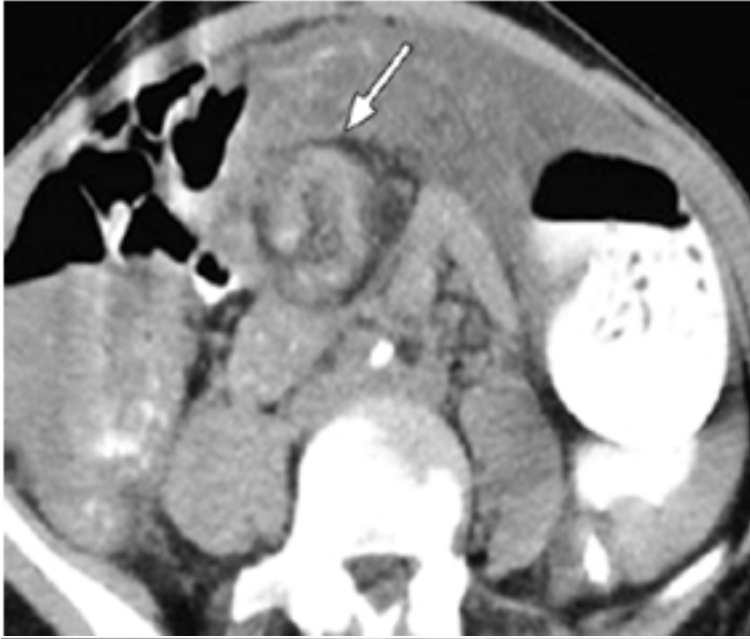

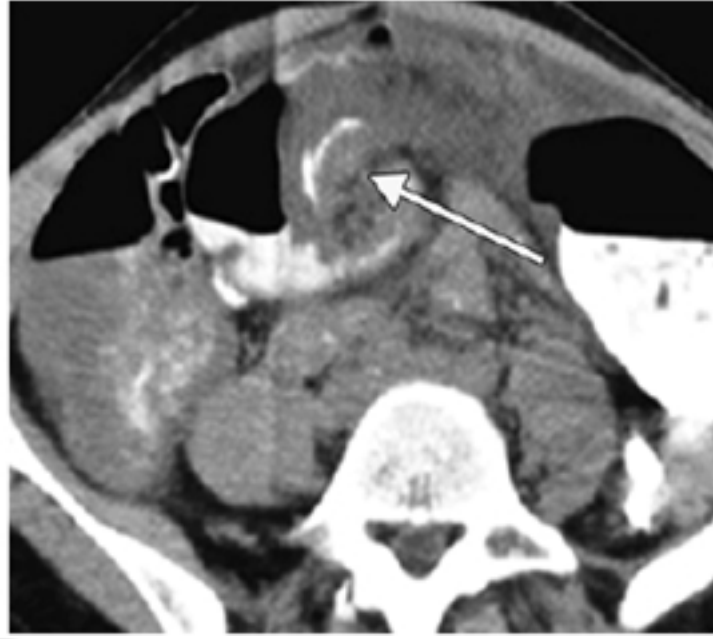

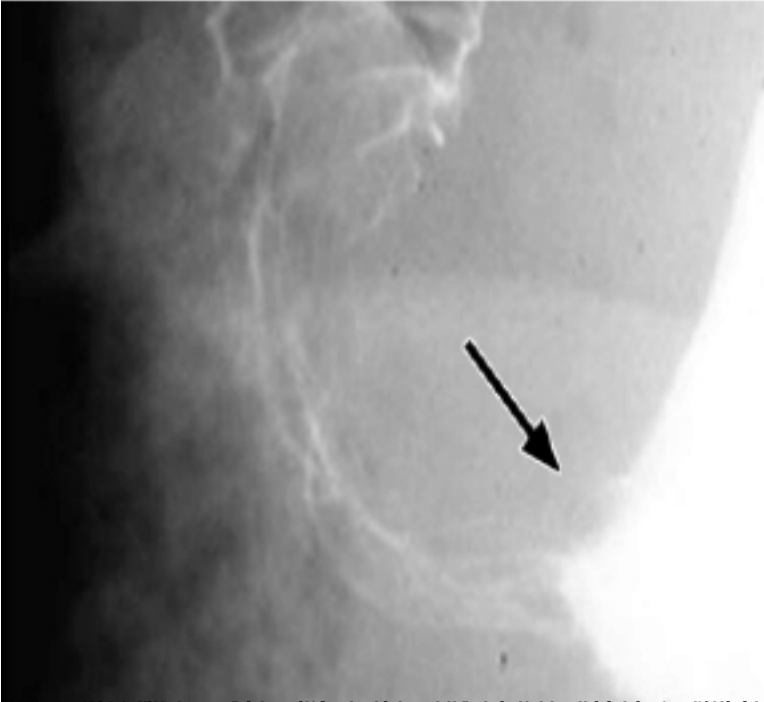

Đoàn Văn Khoa (địa chỉ: 100 Đường Nguyễn Huệ, Quận 1, TP. HCM) - Số điện thoại: 090 123 4567

Thứ hai, 09 Tháng 2 2015 17:34 - Liên cấp nhứt cử i Thứ hai, 09 Tháng 2 2015 17:55



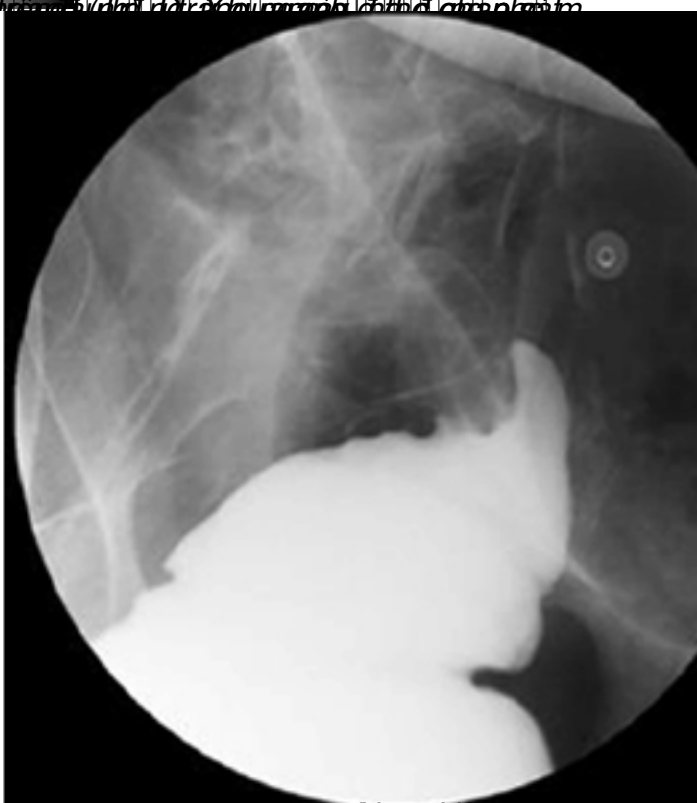

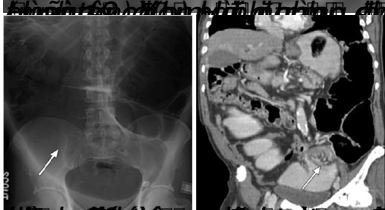

Xoắn đường tiêu hóa (phần 2)

Viết bởi Biên tập viên

Thứ hai, 09 Tháng 2 2015 17:34 - Lần cập nhật cuối Thứ hai, 09 Tháng 2 2015 17:55



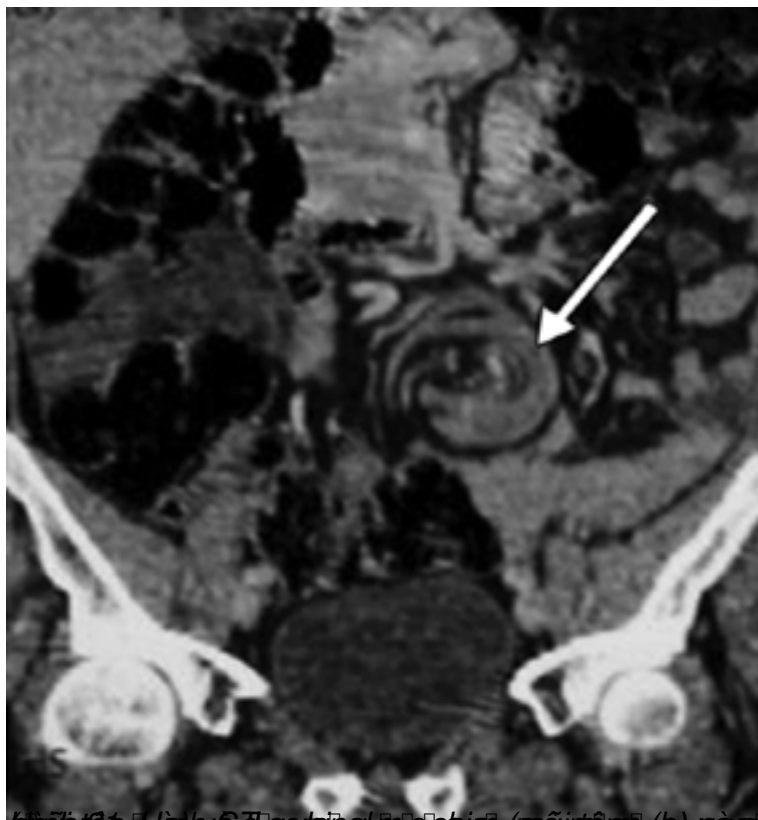

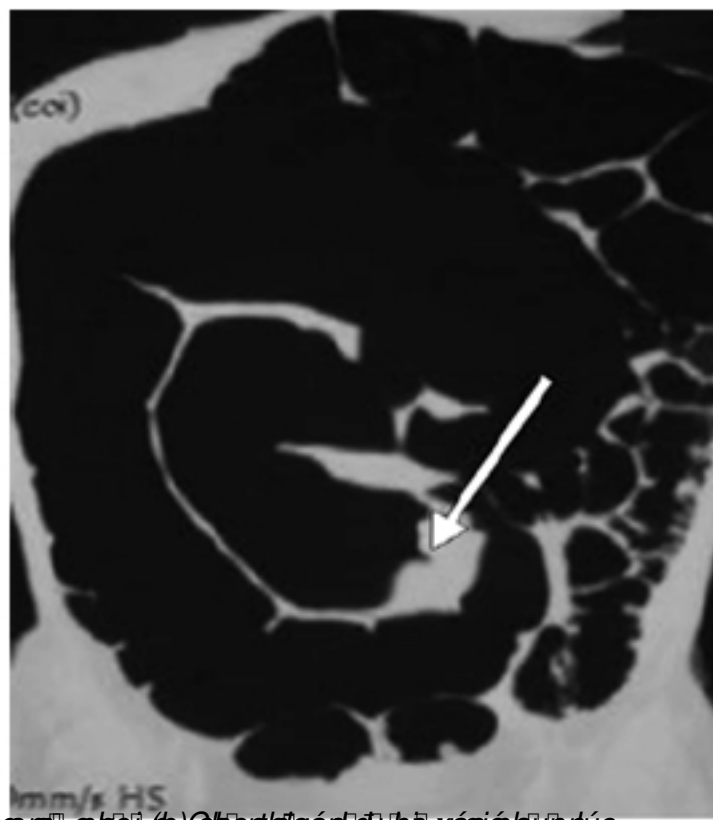

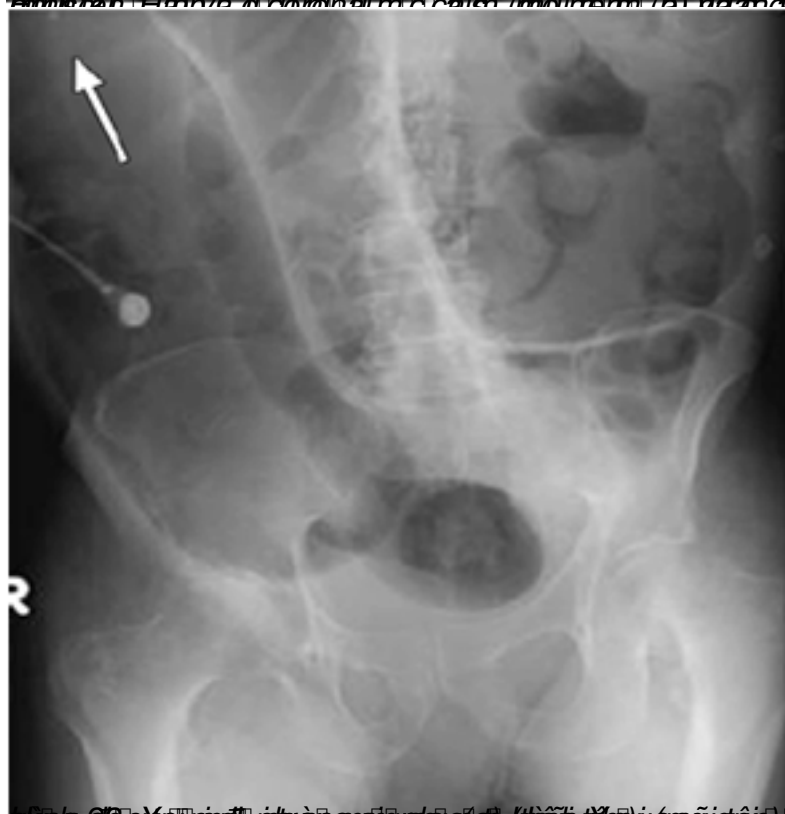

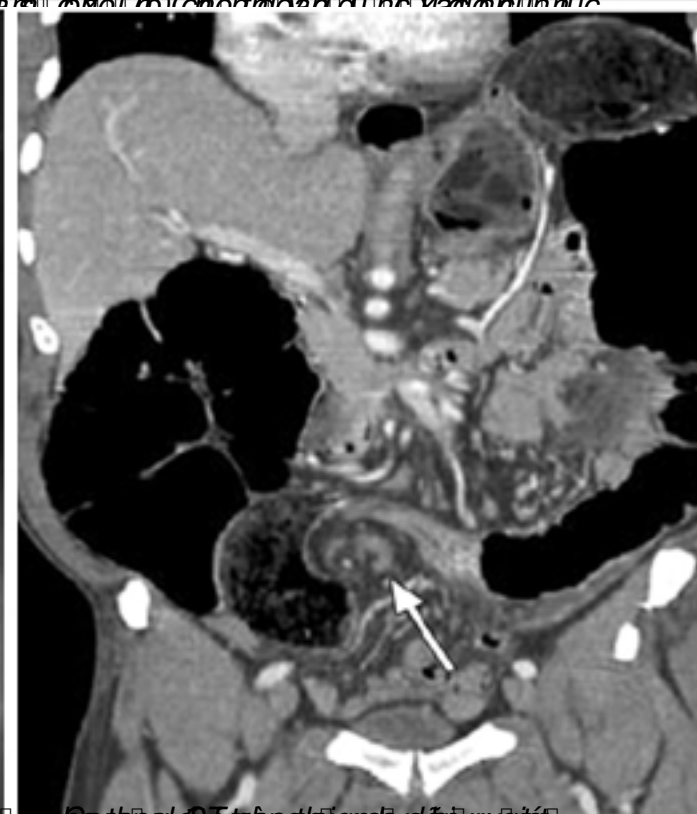

Hình 2B: Xoắn ruột già sigmoid (a) (hình ảnh siêu âm) (b) Xoắn ruột già sigmoid (c) Xoắn ruột già sigmoid (d) Xoắn ruột già sigmoid

Xoắn đường tiêu hóa (phần 2)

Viết bởi Biên tập viên

Thứ hai, 09 Tháng 2 2015 17:34 - Lần cập nhật cuối Thứ hai, 09 Tháng 2 2015 17:55

