

Bs D ng Chí L c-Bs CKI Nguy n Vũ Phát - K. Ngo i TH

1. M d u

U quái còn đ c g i là u t bào m m GCT (Germ Cell Tumors) hay g i là teratoma theo ngu n g c Hy l p. V i ngu n g c xu t phát nh v y đã t o nên s đa d ng v hìh d ng, kích th c, tính ch t, liên quan, n i dung bên trong, v trí kh i u và xu h ng ti n tri n.

Teratoma th ng là lành tính, thông th ng ch a c ba lo i t bào sinh ra t ba l p t bào m m (n i bì, trung bì và ngo i bì), nh ng đôi khi có th ch a m t lo i mô tr ng thành có ngu n g c t m t l p t bào m m, lo i u này đ c bi t nh là m t “monodermal teratoma”.

Teratoma có th g p b t k đ tu i nào, tuy nhiên theo các nghi n c u thì th ng g p nh ng ng i tr tu i. Các d ng u bao g m d ng đ c, d ng nang và d ng h n h p, v i n i dung bên trong là răng, tóc móng, da c , mô n i ti t. Hi m khi, bên trong kh i u có nhi u c u trúc d ng ch i, v y, và khi đó thì nó đ di n ti n thành ác tính.

Kh i u có th xu t hi n vùng ngo i vi ho c trung tâm c a các c quan. Theo y văn, GCT th ng xu t phát t c quan sinh d c, nh ng đôi khi cũng có th tìm th y bên ngoài c quan sinh d c, đây là các tr ng h p u b m sinh do b t th ng trong quá trình phát tri n c a phôi thai. Nh ng v trí mà teratoma có th xu t hi n nh là vùng cùng c t, não, h c m t, trung th t, phúc m c, m c treo .v.v... Ngoài ra, GCT có th xu t hi n nh ng n i khác nh ng hi m khi c t ch c đ c (nh gan, lách, th n) ho c t ch c r ng (đ ng tiêu hóa: d dày, ruột .v.v...).

Tìm hiểu u vòm u quái môc treo ruột – mô t căn bnh hi m g p

Viết bởi Biên tập viên

Thứ ba, 06 Tháng 10 2015 19:49 - Lần cập nhật cuối Thứ sáu, 16 Tháng 10 2015 08:05



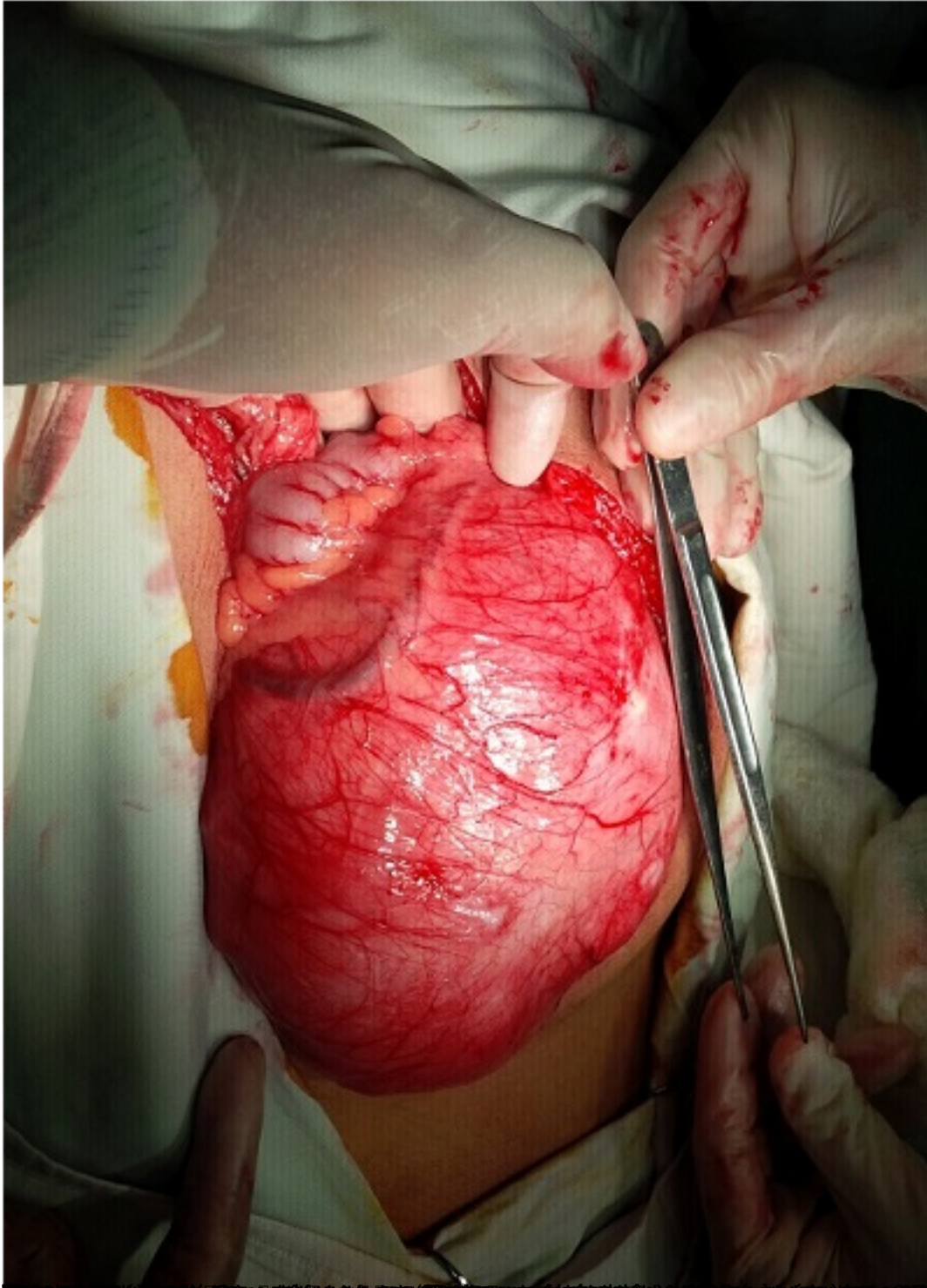

Tìm hiểu về u quái mọc treo ruột – một căn bệnh hiếm gặp

Viết bởi Biên tập viên

Thứ ba, 06 Tháng 10 2015 19:49 - Lần cập nhật cuối Thứ sáu, 16 Tháng 10 2015 08:05



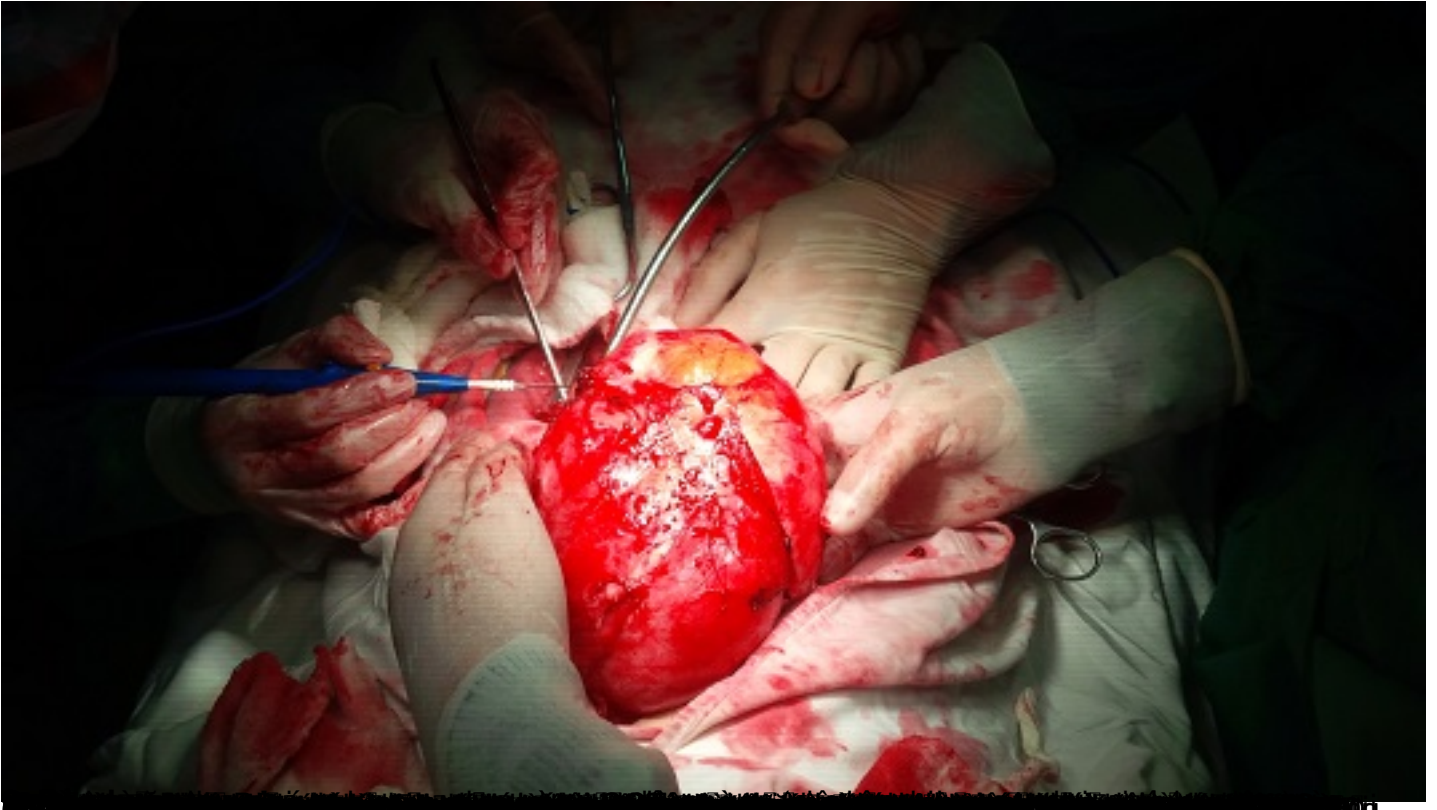

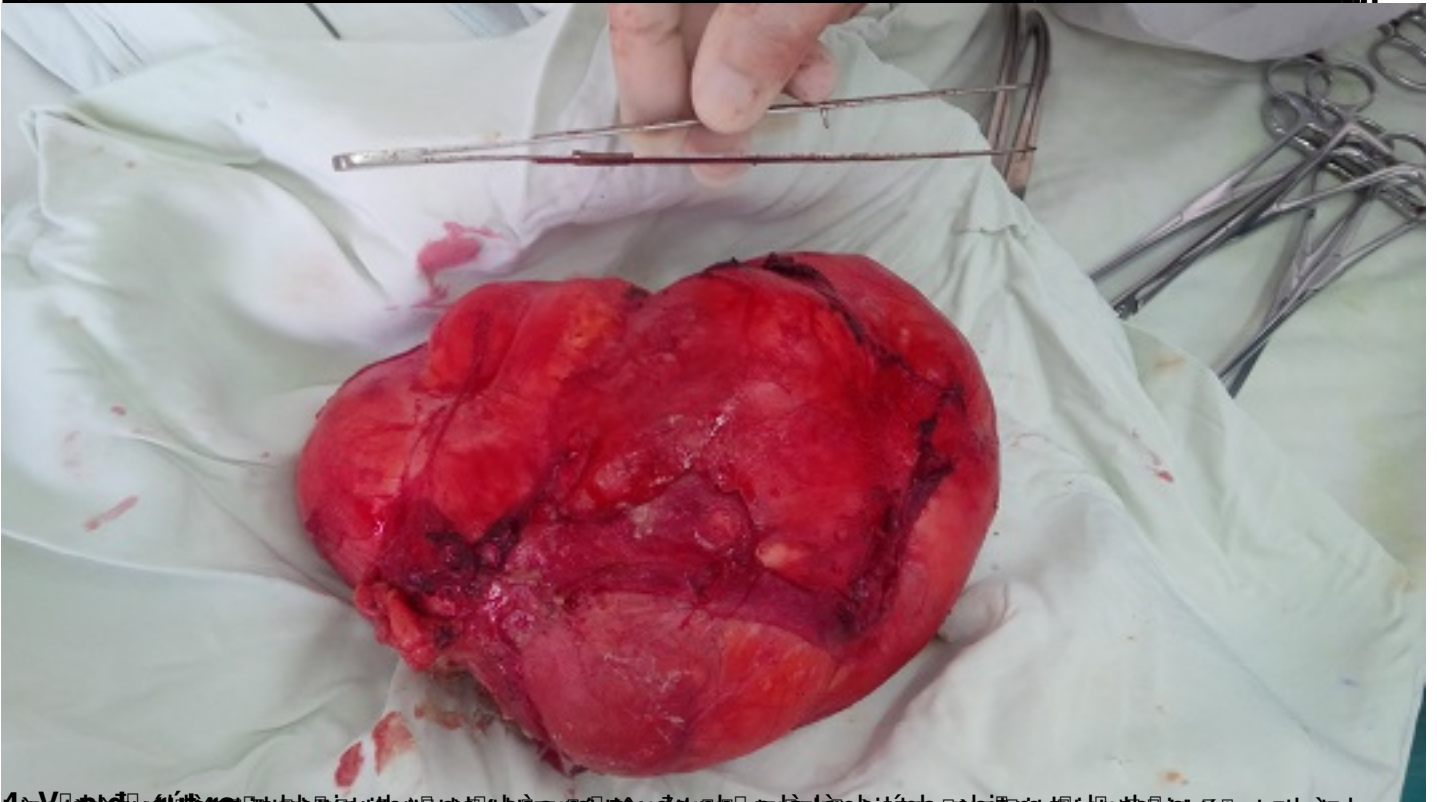

Shunroku Tamekura, Shinsuke Koyama, Tetsuo Yashiki, Shiro