

Bs CK1 Nguyỏn Xuỏn Hiỏn - Khoa GPB

1. Tỏng quỏt:

- Trỏn dỏ ch mỏt bẻn lỏỏ ng nhỏ uỏ ngỏỏỏ i lỏn tuỏ i lỏ rỏ t nghi ngỏ ỏc tỏnh.
- Trỏn dỏ ch liẻn quan đỏn ỏc tỏnh cỏ thỏ chỏ lỏ mỏt phỏn ỏng mỏ khỏng cỏ bỏ t kỏ tỏ bào u nỏo.
- Sỏ lỏỏ ng tỏ bào u trong trỏỏ ng hỏp trỏn dỏ ch tỏi phỏt thỏỏ ng cao. Do đỏ, cỏn lỏp lỏỏ i nỏ u khỏng tìm thỏ y tỏ bào u hoỏ c khỏng thỏ kỏ t luỏn đỏỏ c.
- Trong trỏỏ ng hỏp trỏn dỏ ch nghi ngỏ ỏc tỏnh, nỏ u khỏng tìm thỏ y tỏ bào ỏc tỏnh trong dỏ ch thỏ cỏn lỏm cell blocks

Cấp nhọt tủy p c n ch n đoán t bào h c d ch (tt)

Viết bởi Biên tập viên

Thứ ba, 27 Tháng 9 2016 08:08 - Lần cấp nhọt cuối i Thứ ba, 27 Tháng 9 2016 08:22



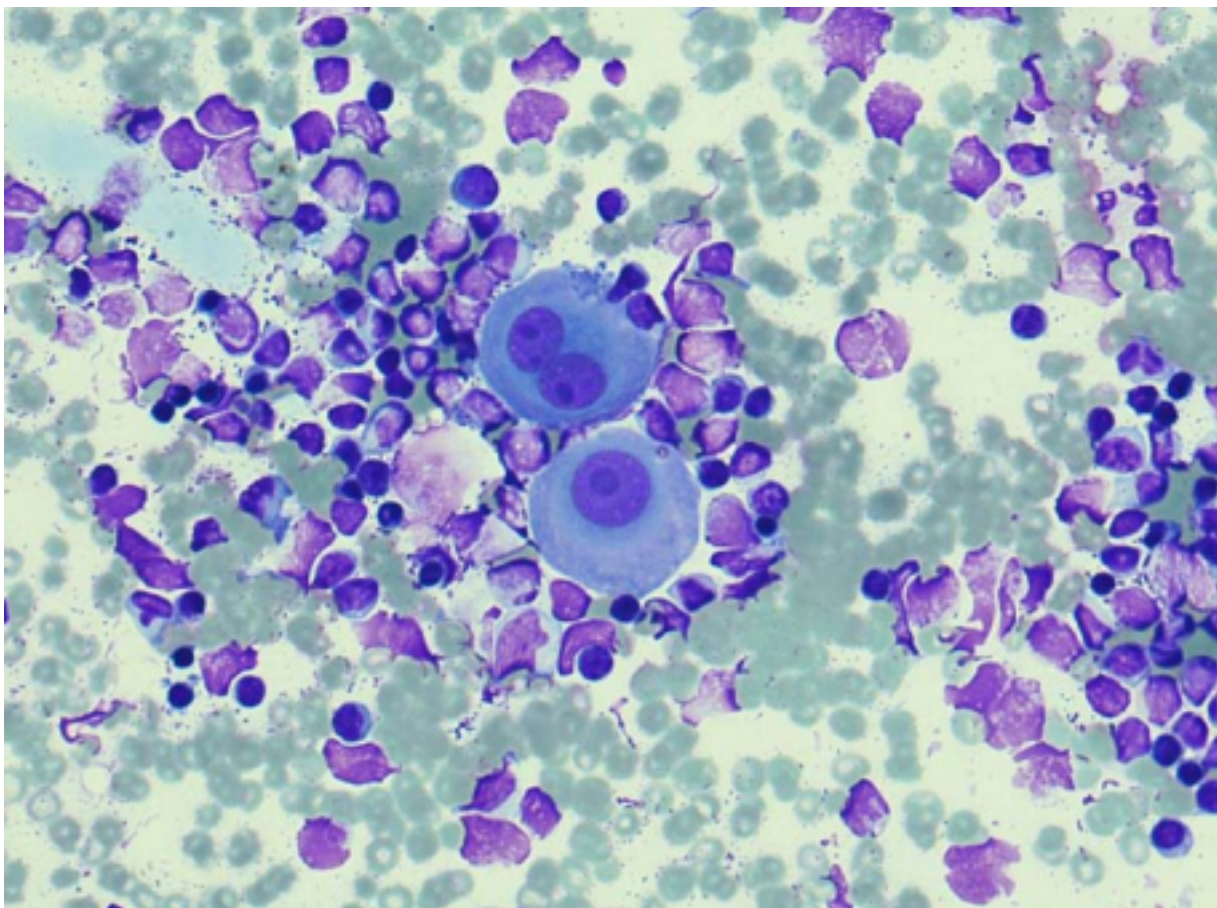

Đáp án: B. Đây là một hình ảnh của một mẫu máu, không phải là một hình ảnh của một mẫu mô. Hình ảnh này cho thấy các tế bào máu, bao gồm các tế bào hồng cầu, bạch cầu và tiểu cầu. Hình ảnh này không thể là một hình ảnh của một mẫu mô, vì nó không thể hiện các cấu trúc mô.



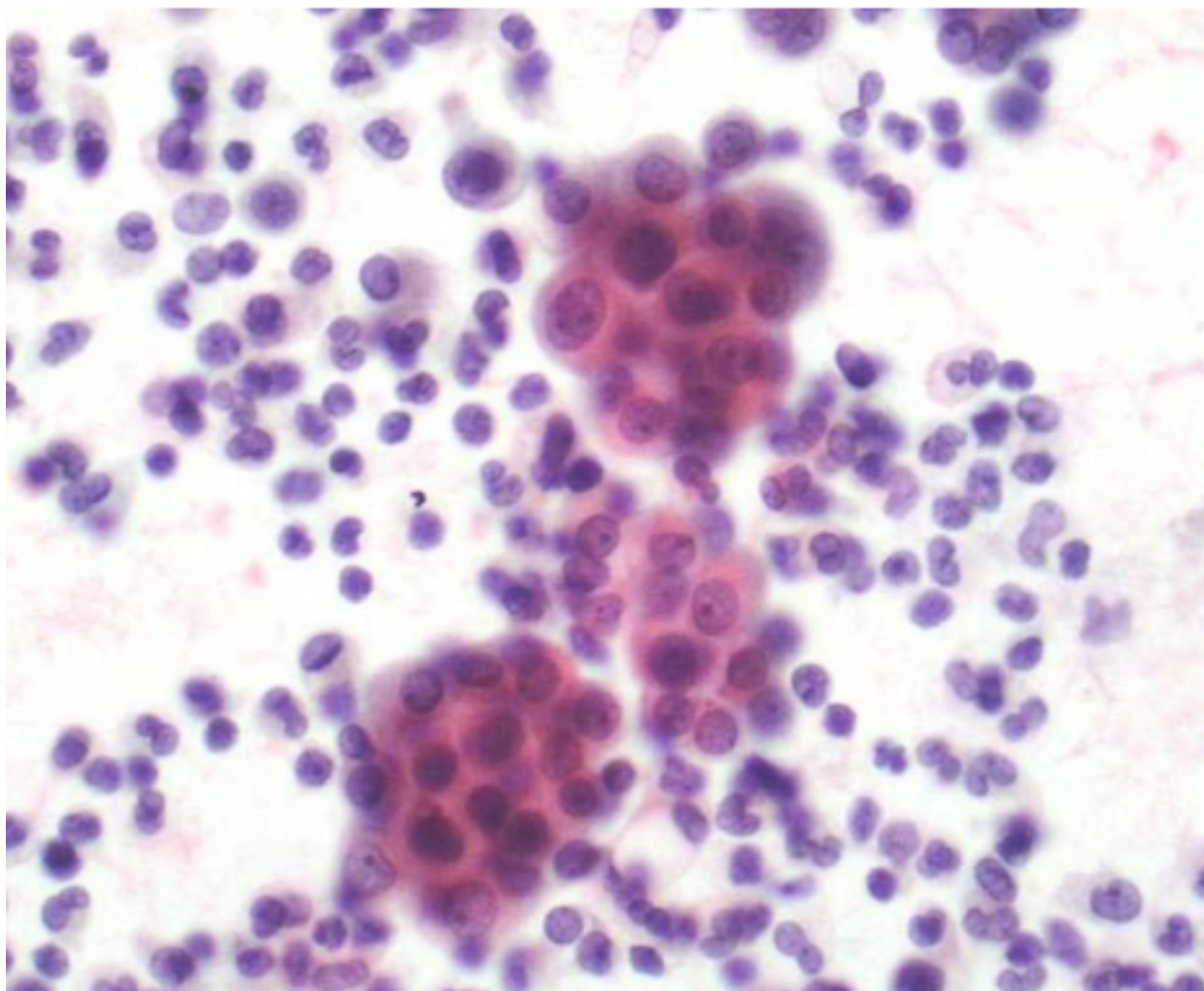

Bảo vệ tế bào trung mô. Nhân lớn và, chất nhầy màu đỏ. Một nhóm nhỏ tế bào. Nhân tế



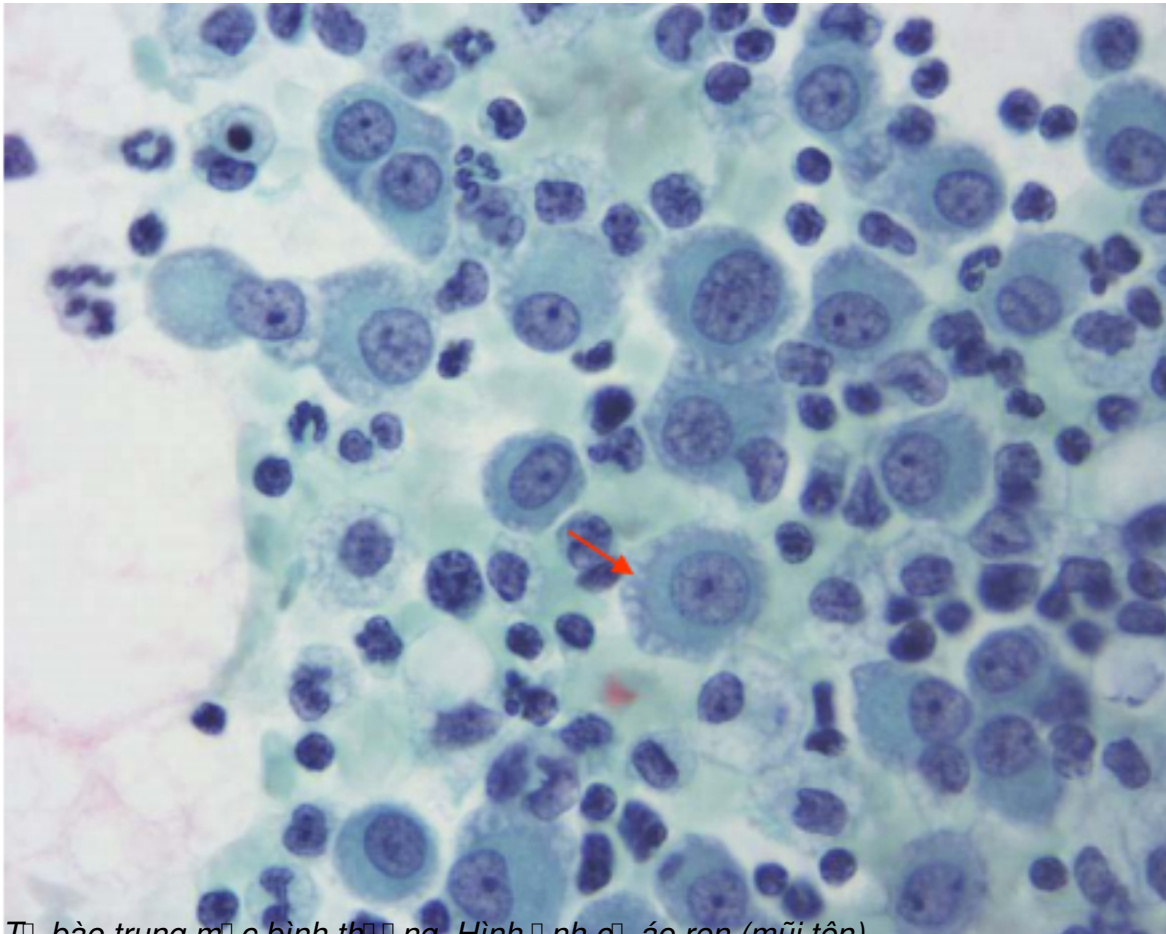

Tế bào trung mô có bình thường. Hình ảnh cơ áo ren (mũi tên)



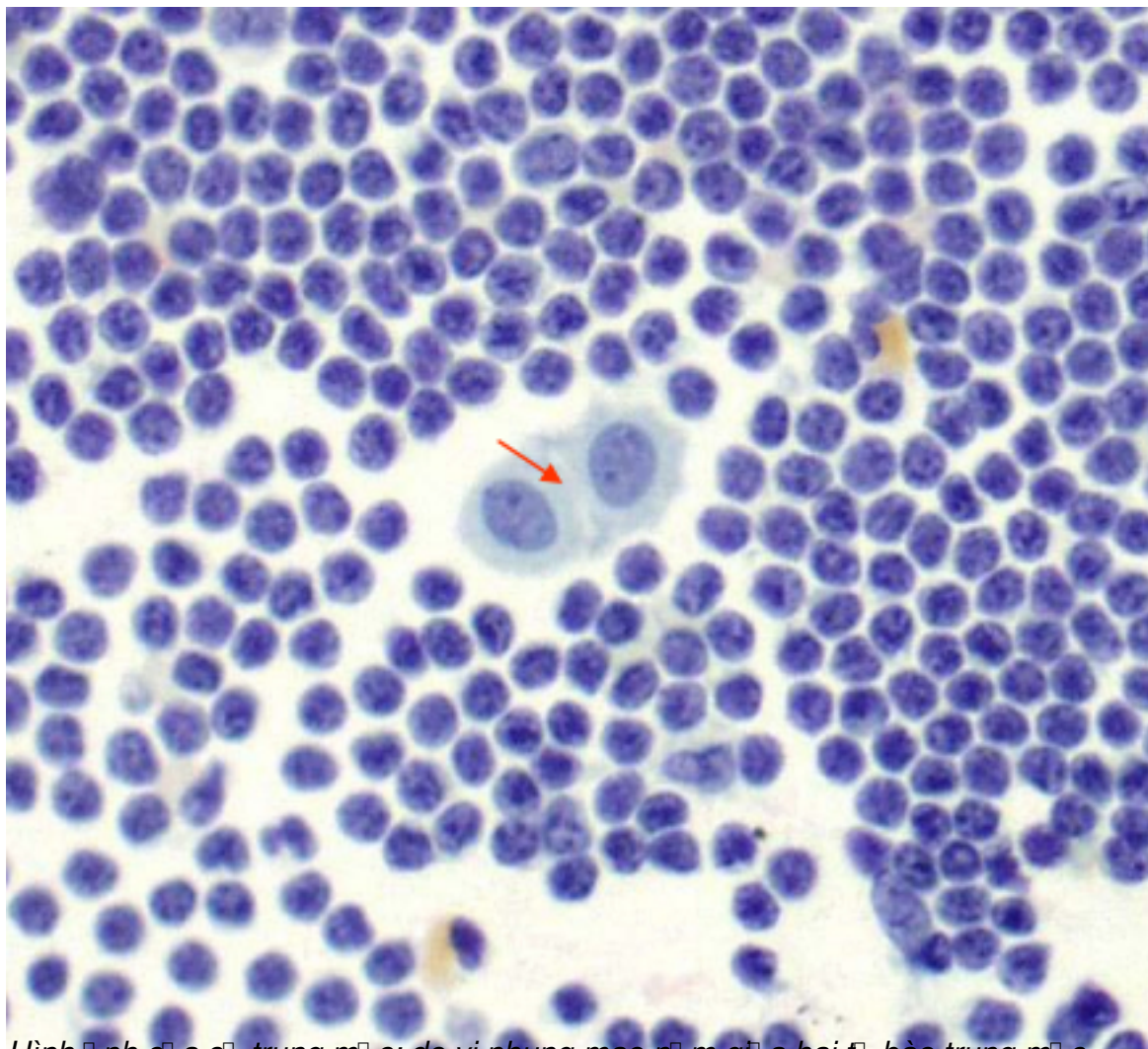

Hình ảnh của s - trung m c: do vi nhung mao n m gi a hai t bào trung m c

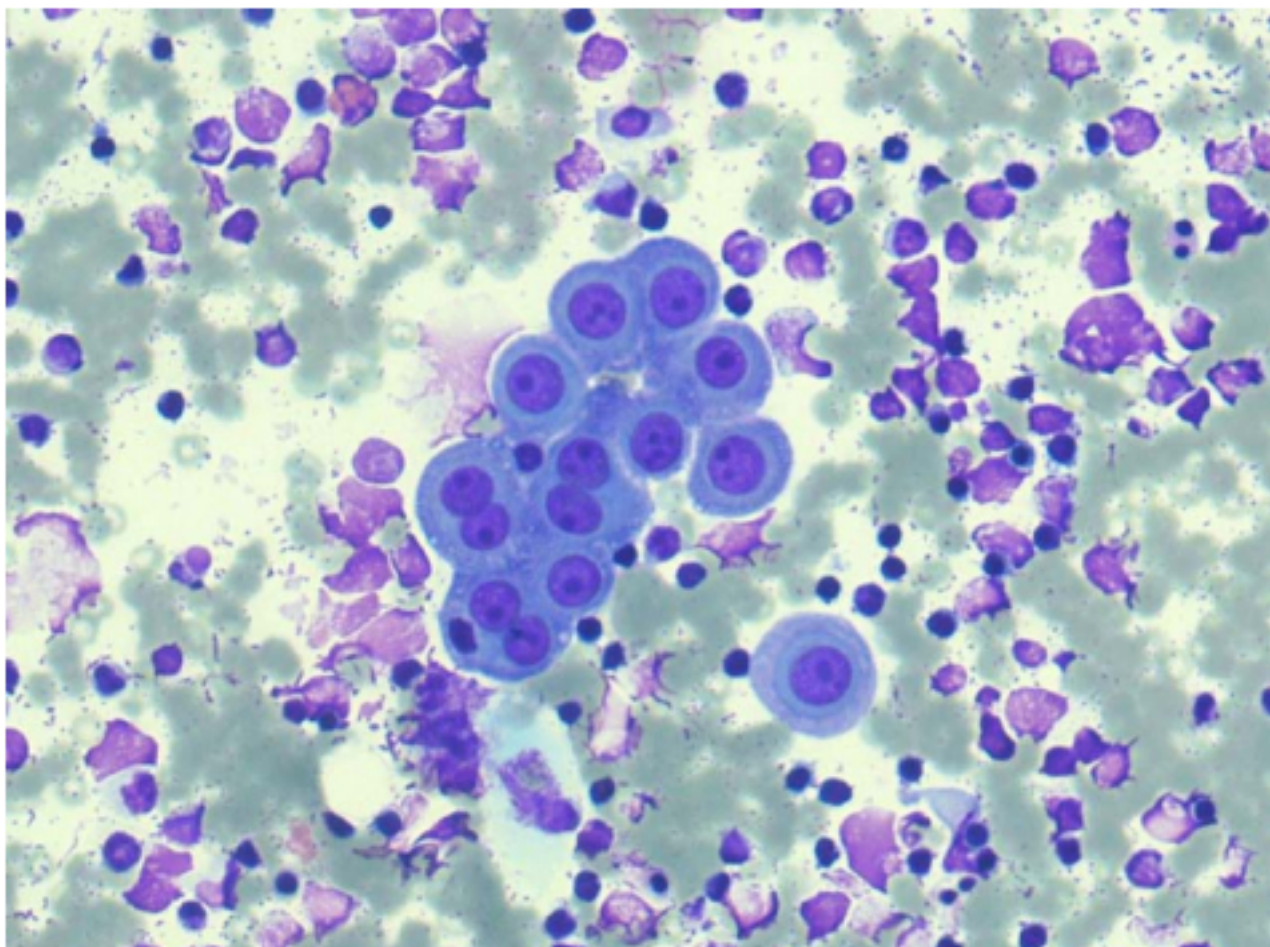

Đang tải hình ảnh. Vui lòng chờ một chút. Nếu bạn gặp khó khăn, vui lòng tải lại trang.

Cấp nhọt từ p c n ch n đoán t bào h c d ch (tt)

Viết bởi Biên tập viên

Thứ ba, 27 Tháng 9 2016 08:08 - Lần cấp nhọt cuối Thứ ba, 27 Tháng 9 2016 08:22



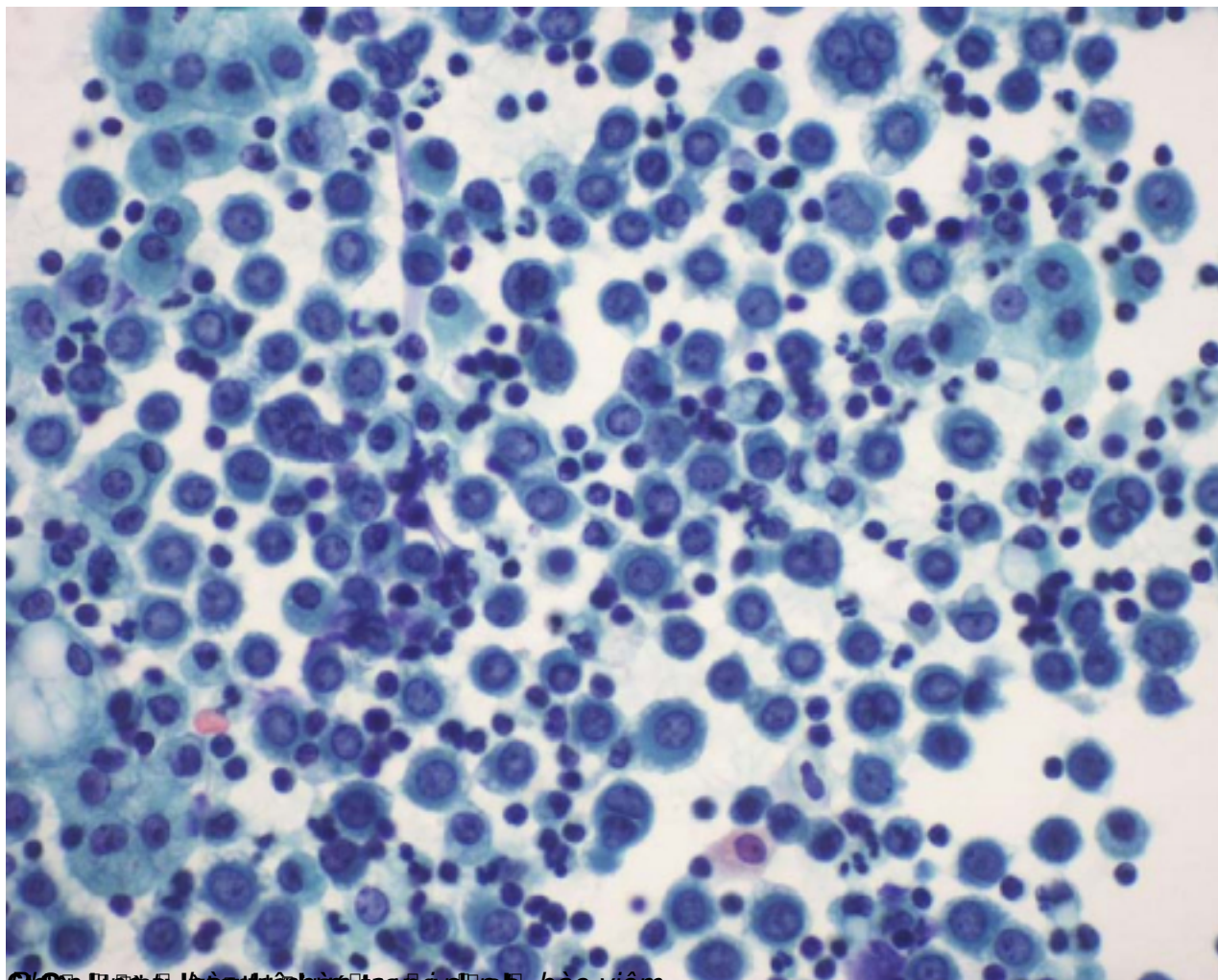

Phân tích mô bệnh học trong viêm
nhiễm khuẩn máu đang phát