BS Huỳnh Minh Nhật- Khoa Nội Tiêu hóa

Bệnh lý đại tràng là một bệnh lý khá phổ biến tuy nhiên việc chẩn đoán còn nhiều khó khăn do triệu chứng thường âm thầm và mơ hồ. Do đó, polyp đại tràng còn chưa được chú ý đúng mức, các triệu chứng hay gặp của bệnh thường được chẩn đoán nhầm lẫn vào viêm ruột hoặc bệnh tiêu hóa khác. Mặc dù có các phương tiện như siêu âm, chụp cắt lớp vi tính hay X quang đại tràng cũng quang nhúng nội soi đại tràng vẫn là tiêu chuẩn vàng trong chẩn đoán các bệnh lý đại tràng.

Trong bối cảnh hiện nay, Nội soi tiêu hóa đang phát triển mạnh mẽ với một chẩn đoán liên diện từ không chỉ các trung tâm lớn, các bệnh viện lớn mà còn có những tuyến cơ sở. Việc nắm vững các chỉ định và các bệnh lý thường gặp trên nội soi là hết sức cần thiết đối với các thầy thuốc lâm sàng.

The COLONOSCOPY



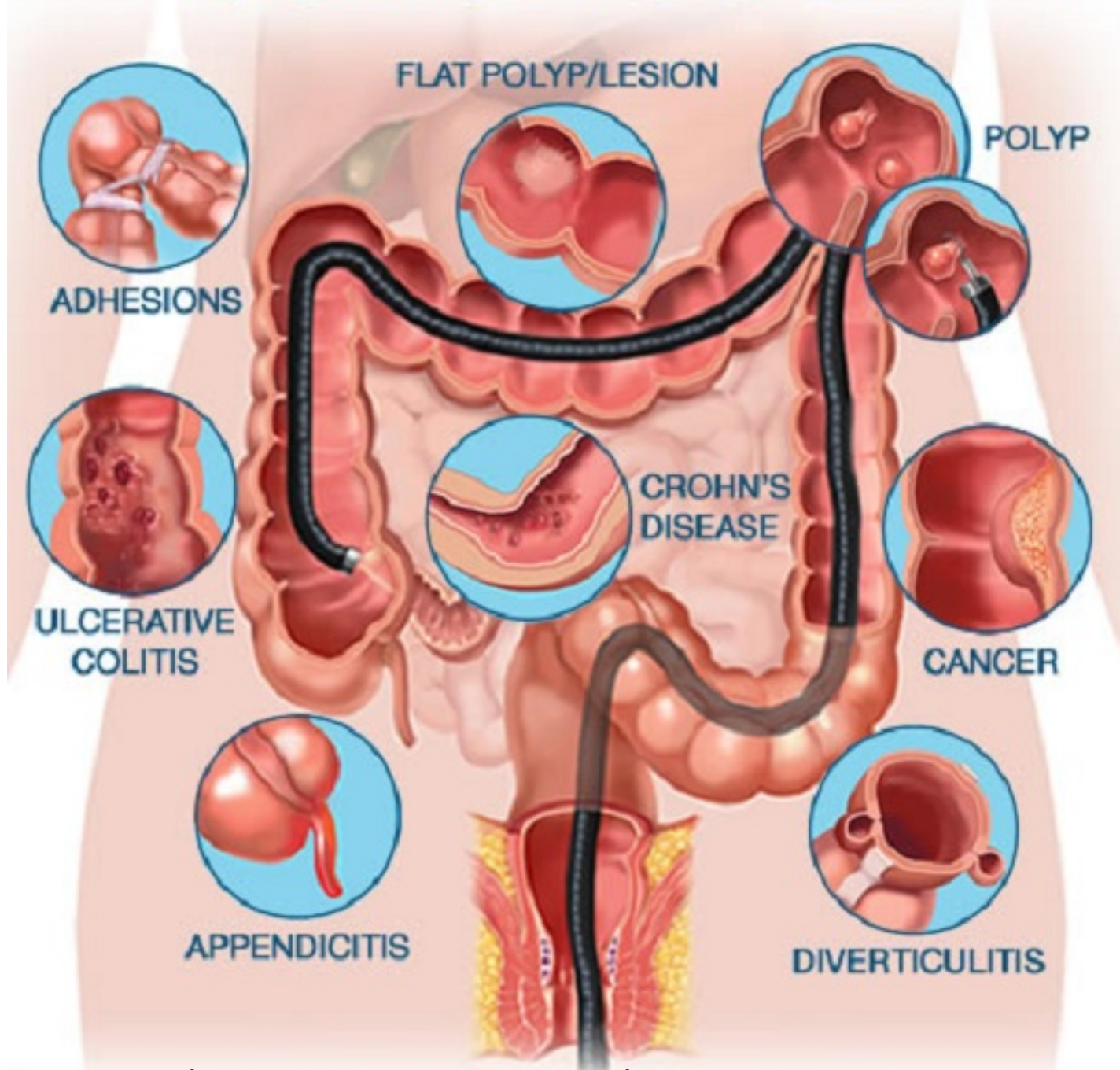

Vài nét cơ bản về nội soi đại tràng

Viết bởi Biên tập viên

Thứ năm, 22 Tháng 6 2017 20:19 - Lần cập nhật cuối Thứ sáu, 23 Tháng 6 2017 04:53



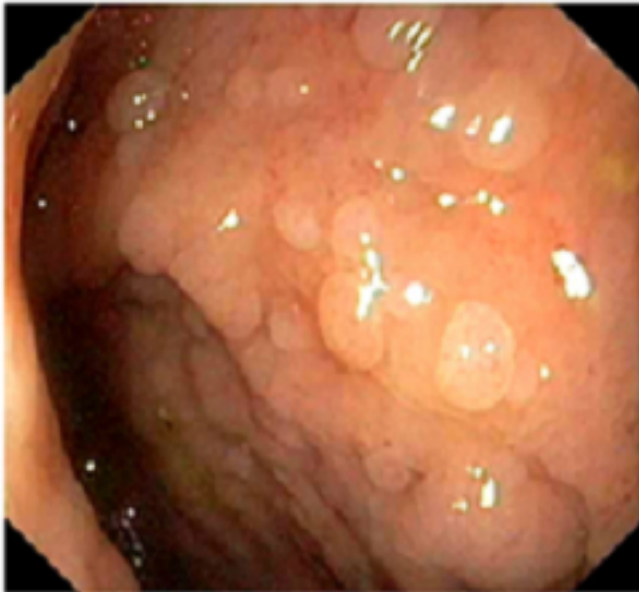

Polyp tăng sinh



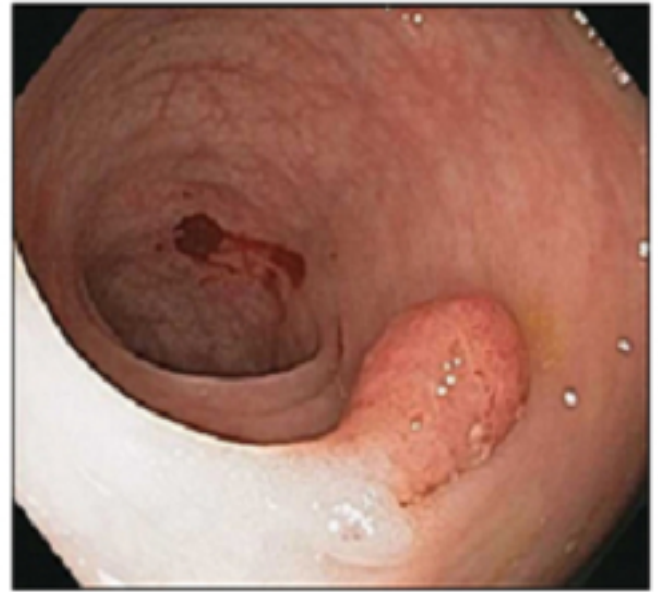

Polyp tuyến ống



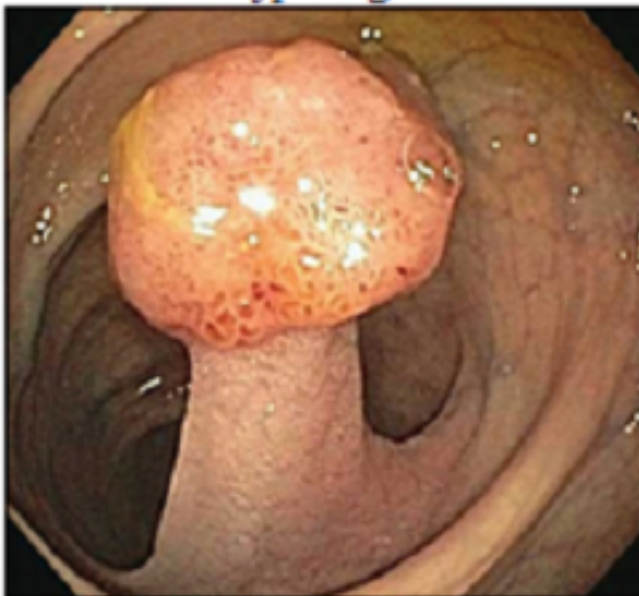

Polyp tuyến ống nhánh



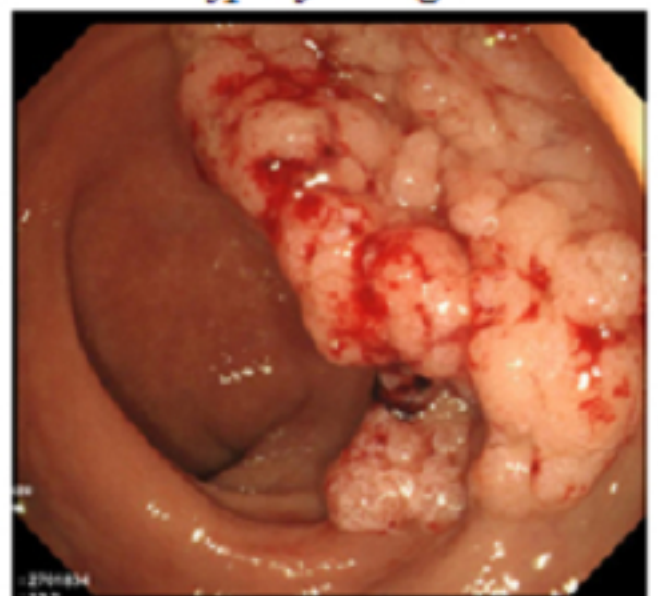

Polyp tuyến nhánh

Đánh giá và phân loại các tổn thương nội soi là một kỹ thuật quan trọng trong chẩn đoán và điều trị các bệnh lý đường tiêu hóa. Việc phân loại các tổn thương nội soi dựa trên hình thái, kích thước và vị trí của tổn thương. Các tổn thương nội soi có thể được phân loại thành các loại sau:

Vài nét cơ bản về nội soi đại tràng

Vị trí của Biện pháp viên

Thứ năm, 22 Tháng 6 2017 20:19 - Lần cập nhật cuối Thứ sáu, 23 Tháng 6 2017 04:53



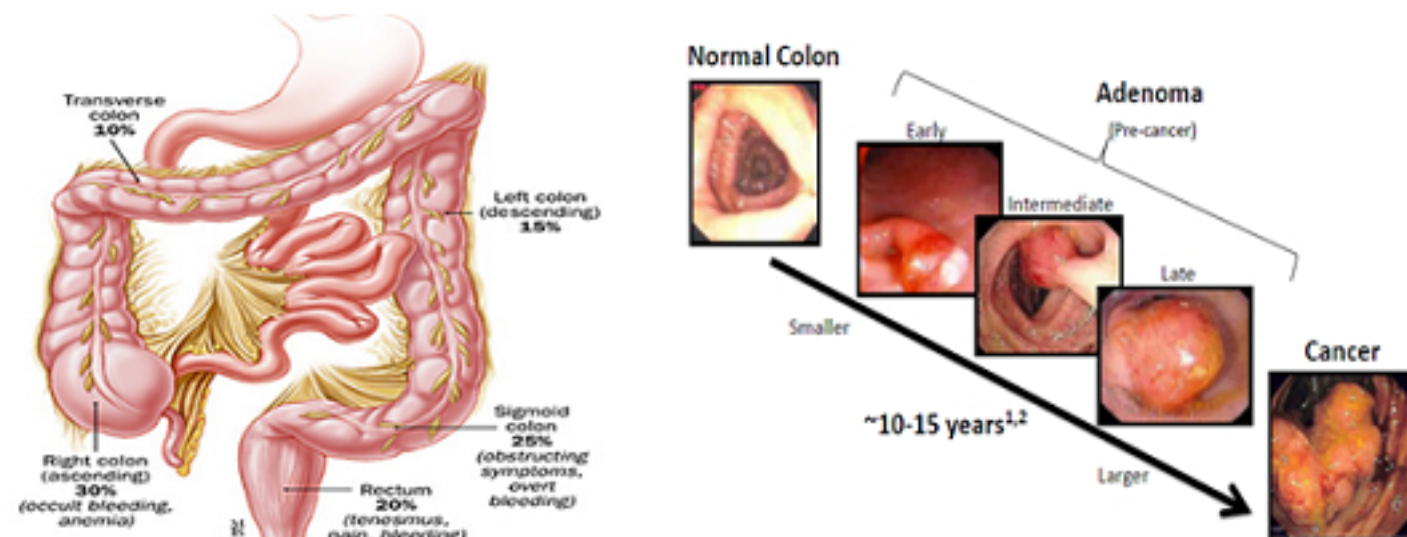

Phân bố vị trí ung thư đại trực tràng

Diễn tiến của ung thư đại trực tràng



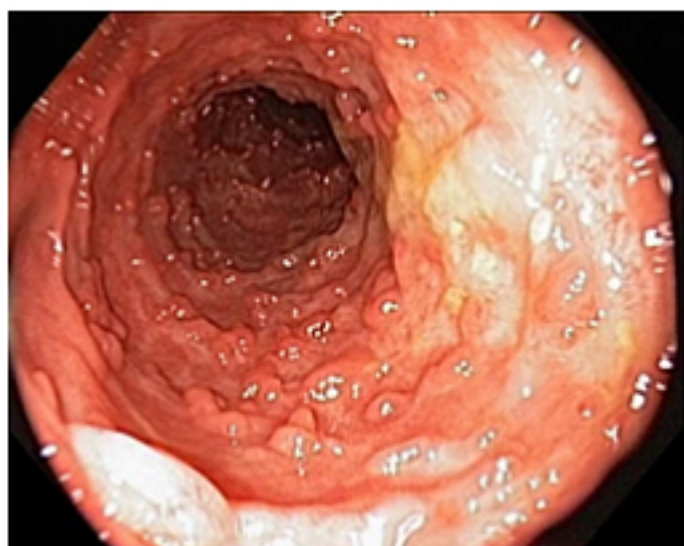

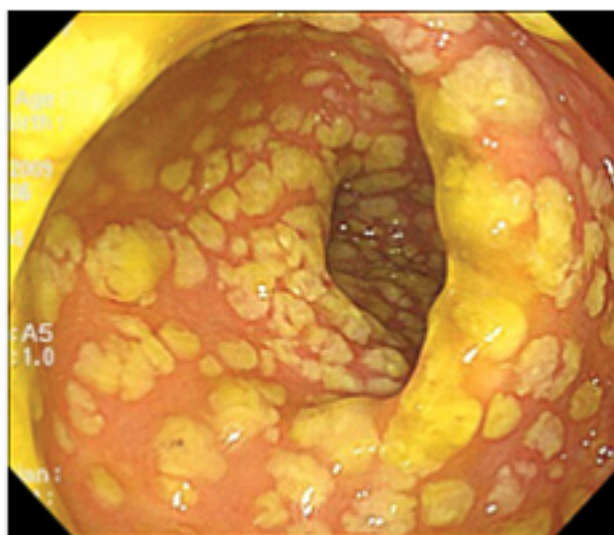

Bệnh Crohn

Viêm đại tràng giả mạc

Vài nét c� b�n v� n�i soi đ�i tr�ng

Viết bởi Biên tập viên

Thứ năm, 22 Tháng 6 2017 20:19 - Lần cập nhật cuối Thứ sáu, 23 Tháng 6 2017 04:53



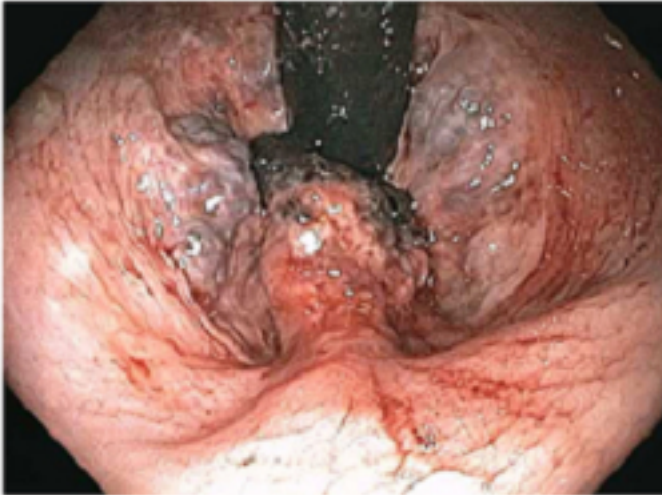

Hình ảnh trĩ nội khi quặt ngược ống soi



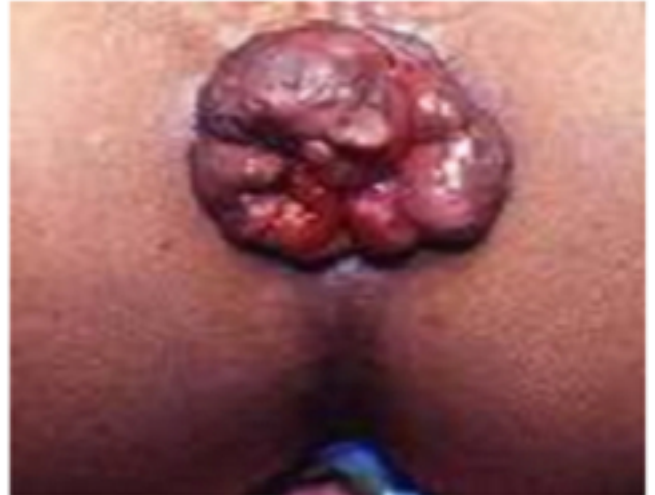

Trĩ ngoại độ 4

<http://www.ncbi.nlm.nih.gov/pmc/articles/PMC1469111/>