

Tìm hiểu về bệnh loạn sản xương hàm

Vị trí bài Biên tập viên

Thứ bảy, 09 Tháng 9 2017 19:26 -

Bs. CKII. Phan Văn Trường - Khoa Răng Hàm Mặt

Loạn sản xương hàm là một tình trạng di truyền hiếm gặp lành tính, đặc trưng bởi sự thay đổi trên NST thường, chủ yếu ảnh hưởng đến xương hàm trên, ở cả 2 bên và đối xứng, tạo ra vẻ mặt thiên sù.

Cherubism không phải là 1 sang thống nhất tân sinh của xương.

CÁC DẠNG:

Dựa vào số phân loại của Ramon và Engelberg:

Cấp độ 1: liên quan đến cạnh trên xương hàm dưới 2 bên.

Cấp độ 2: liên quan đến cạnh trên xương hàm dưới và lồng xương hàm trên 2 bên

Cấp độ 3: liên quan toàn bộ xương hàm trên và xương hàm dưới trừ đầu lồng xương

Cấp độ 4: tổng hợp cấp độ 3 nhưng liên quan nhiều đến sàn miệng.



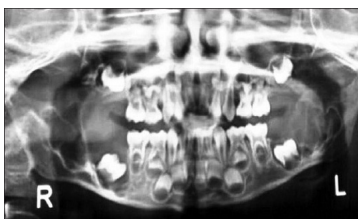

Tìm hiểu u bệnh loạn sản x mô nang hàm

Viết bởi Biên tập viên

Thủ bút, 09 Tháng 9 2017 19:26 -

[Xem tiếp tại đây](#)