

Khoa NCT- BV ĐK tỉnh Quảng Nam

Trong tuần qua, Khoa Ngoại Chẩn đoán Chẩn đoán hình ảnh bệnh viện đa khoa tỉnh Quảng Nam đã tiến hành phẫu thuật thành công cho bệnh nhân có vết thương hở cần khâu khâu kích thích tủy xương bằng phương pháp chuyên về xét nghiệm máu vi phẫu.

Ghép xương chia để chia làm ghép xương có cuống mạch nuôi, và ghép xương không có cuống mạch nuôi. Trong đó ghép xương máu vi phẫu là ghép xương có cuống mạch nuôi.

Bệnh nhân được tiến hành phẫu thuật để mổ vết thương làm giảm bớt vết thương bệnh. Kết quả cho thấy vết thương lành tính.

Sau đó, bệnh nhân được tiến hành phẫu thuật loại bỏ hoàn toàn phần xương gãy chữa khỏi và thay thế bằng đoạn xương máu có cuống mạch nuôi của chính bệnh nhân.



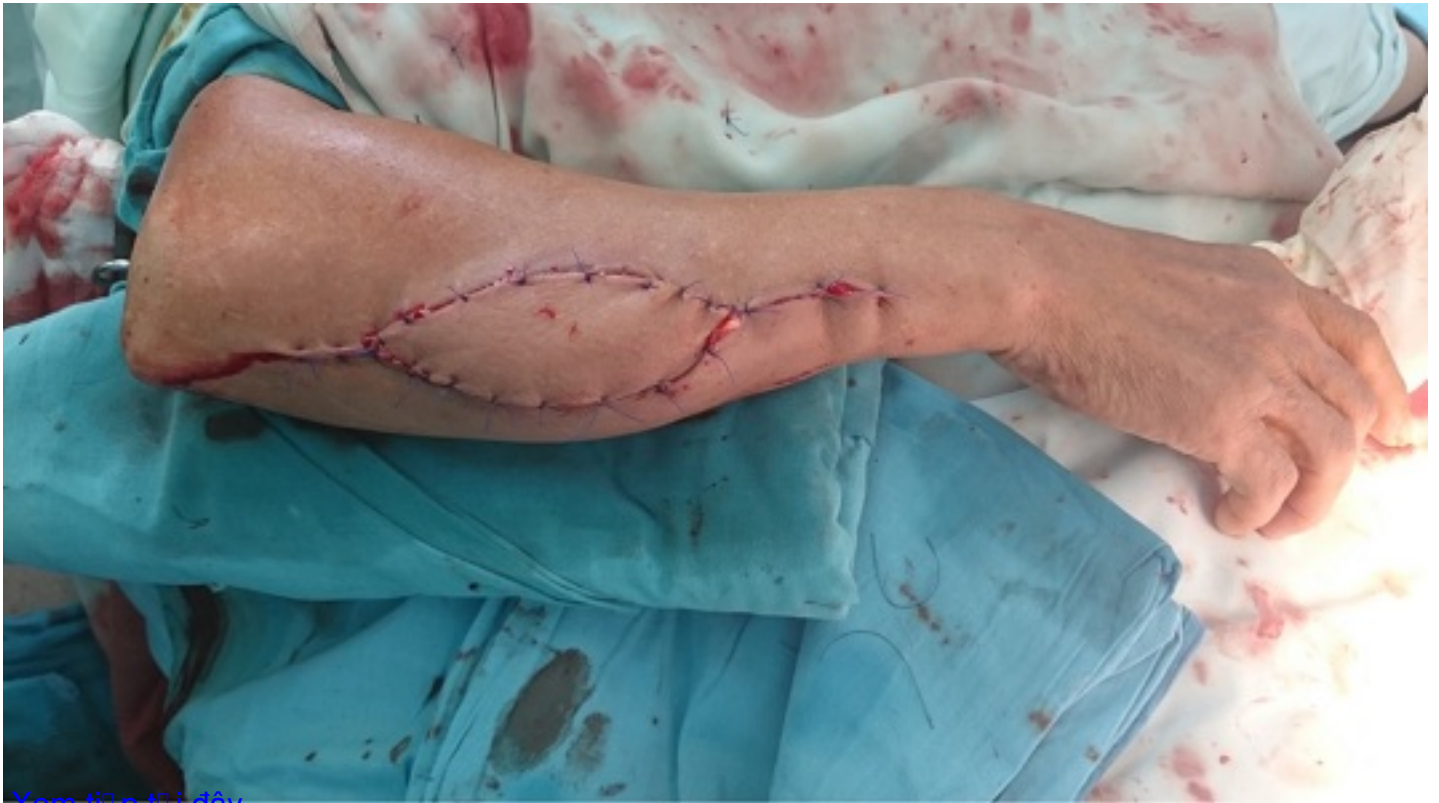

[Xem tỏp tỏ i đỏy](#)