

Khoa HSTC - CĐ

Ben nhan nam 88 tuoi, tien so khoe mo nh.

Ngày 16/3 ben nhan xuat hien te bì, liet hai chi dai, không có roi loan co tron. Ben nhan vào ben nh vien đa phong, khám thay liet mom ti chi, co loc chi tren 3/3, chi dai 2/5, giom phon xo gân xong, da ch nao tiy protein 0,69, be ch co u DNT 40 TB/mm³. Tình trang lúc vào khoa Hoi soc tic coc: ben nhan ti nh, tha khi phong, tin so tha 20 lon/p, SPO₂ 95%, khi mau pH 7.45, PaO₂ 56 (khi phong), PaCO₂ 32, HCO₃ 22liet mom ti chi, không có roi loan co tron, Huyot ap 170/90 mmHg, tim đau 90 lon/phut, ProBNP 45,47, Troponin T 0,01. Chon đoan: Hoi chong Guillain Barre.

Điu tra: thay huyot ting lon 1 voi 2500 ml plasma ting đong lon không xoy ra bien chong.

16h ngày 23/03/2017 ben nhan ti nh, tha oxy mask, huyot ap 150/80 mmHg, mo ch 117 lon/phut, Spo₂ 96%

Sốc phản vệ hai pha



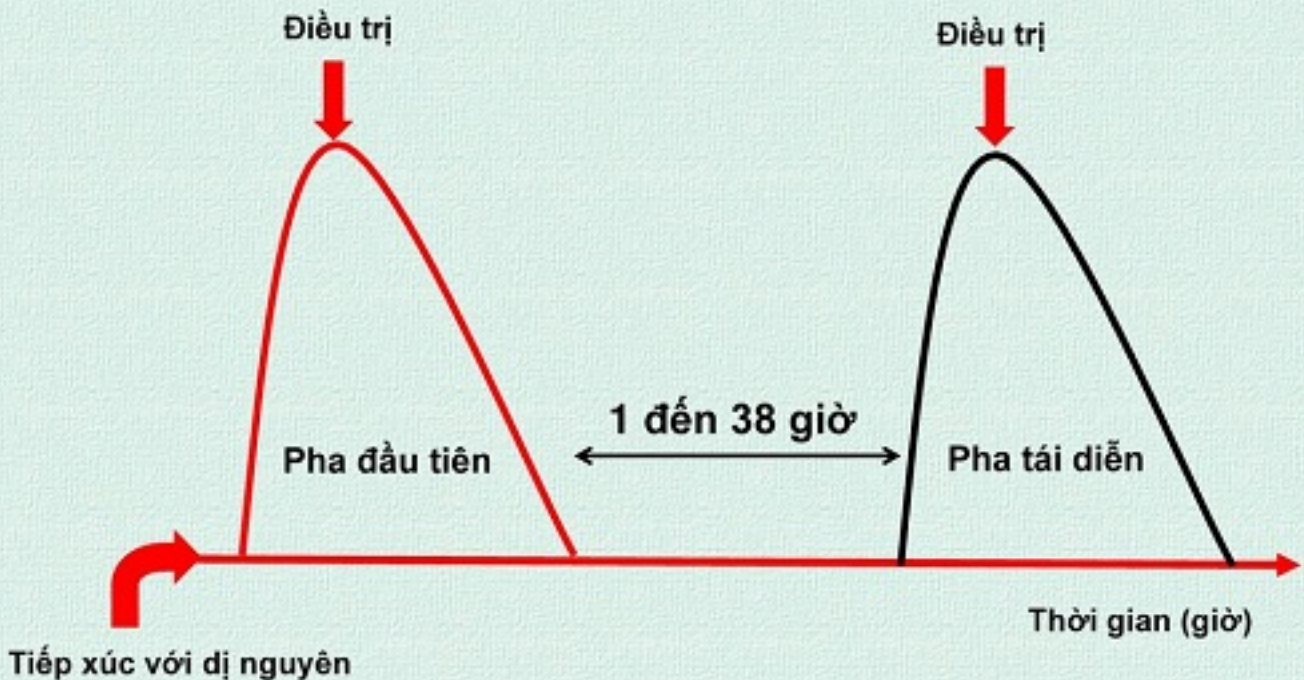

Ellis AK, Day JH, Can Med Ass, 2003

Phác đồ cấp cứu ban đầu phản vệ của khoa Hồi sức tích cực bệnh viện Bạch Mai



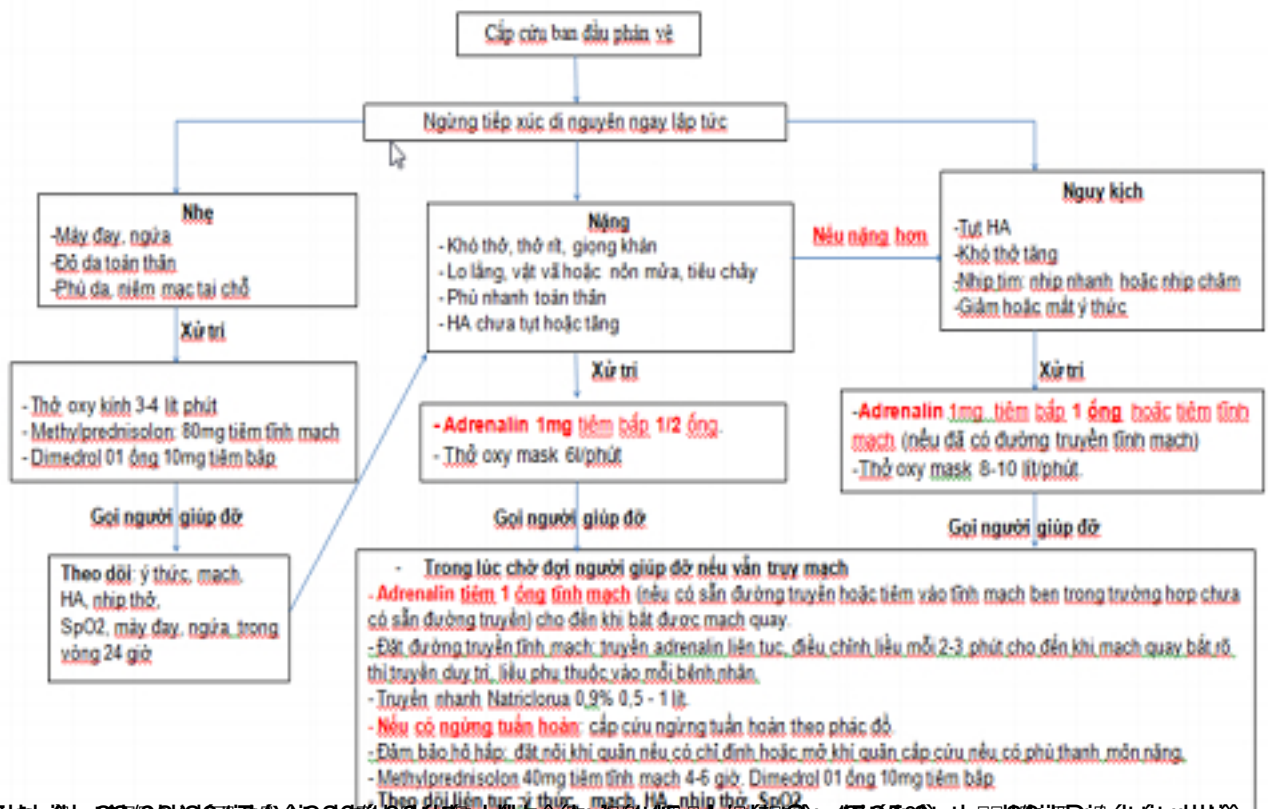

Nhân m�t tr��ng h�p t�ng huy�t �p trong ph�n v�

Vi�t b�i Bi�n t�p vi�n

Th� ba, 13 Th�ng 3 2018 08:17 - L�n c�p nh�t cu�i Th� ba, 13 Th�ng 3 2018 10:59

~~Th� ba, 13 Th�ng 3 2018 08:17 - L�n c�p nh�t cu�i Th� ba, 13 Th�ng 3 2018 10:59~~