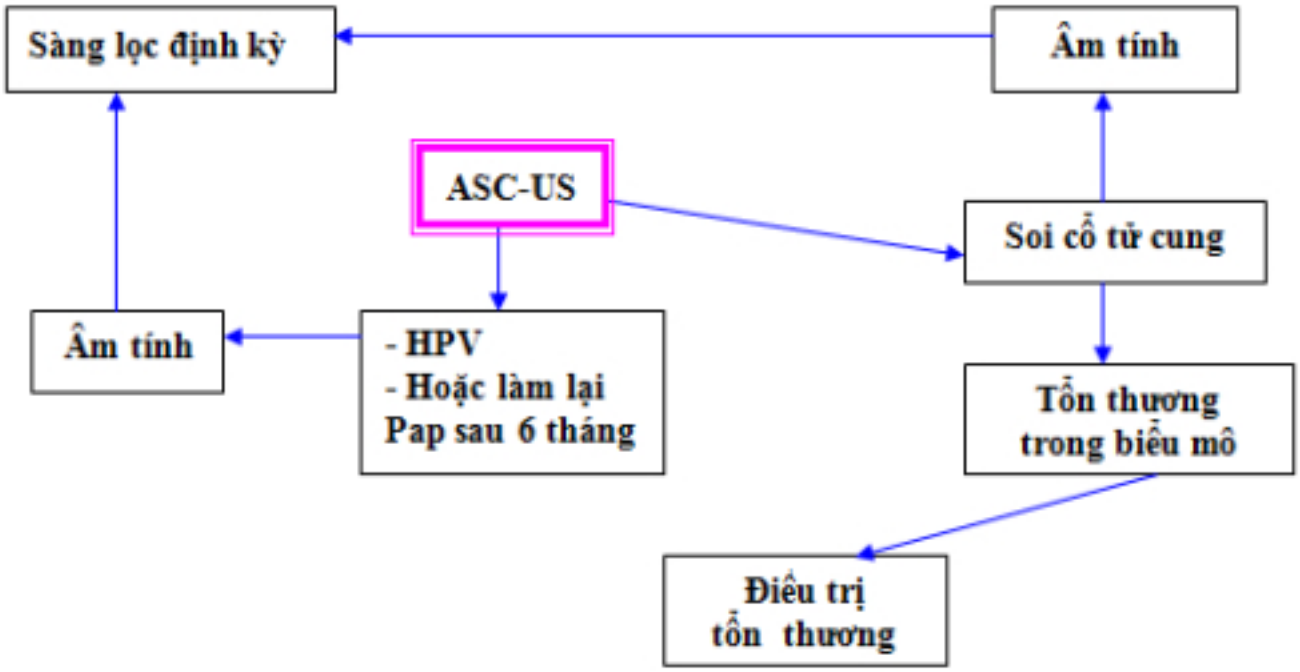
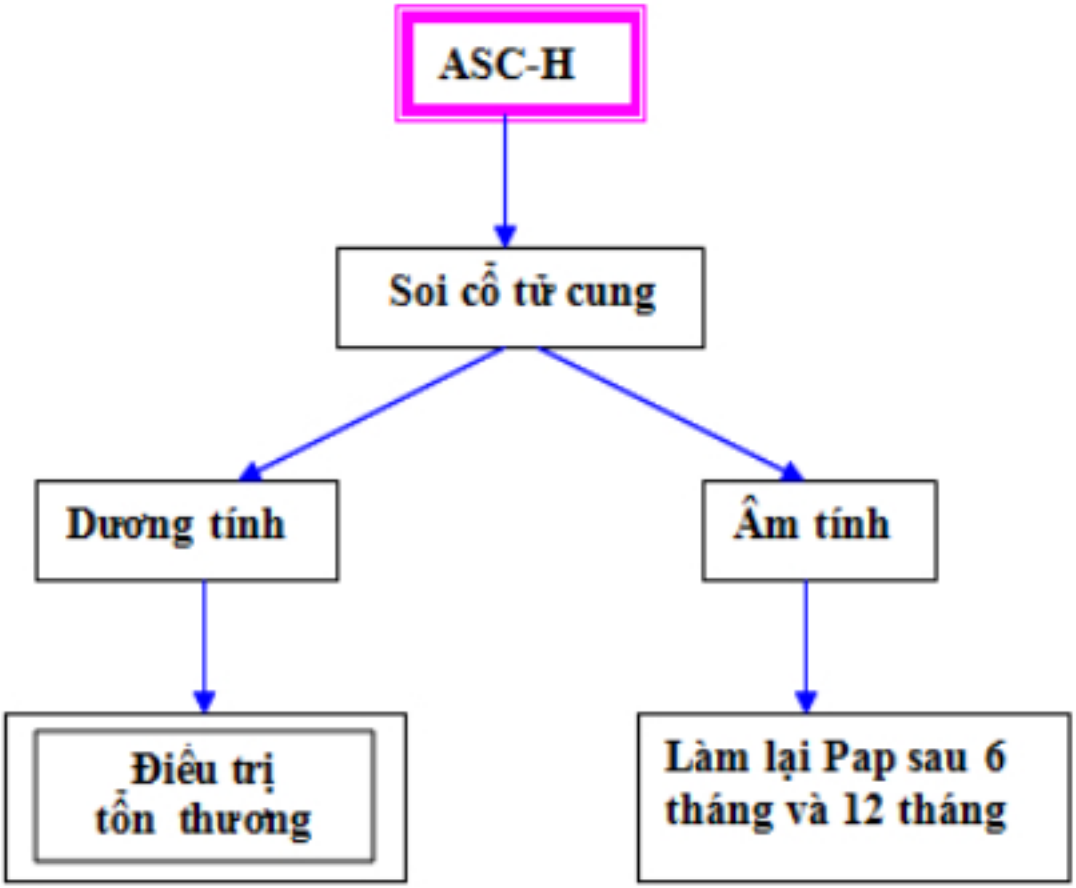
Vi□t b□i Biên t□p viên
Th□ hai, 16 Tháng 7 2012 09:50 - L□n c□p nh□t cu□i Th□ ba, 24 Tháng 7 2012 15:17

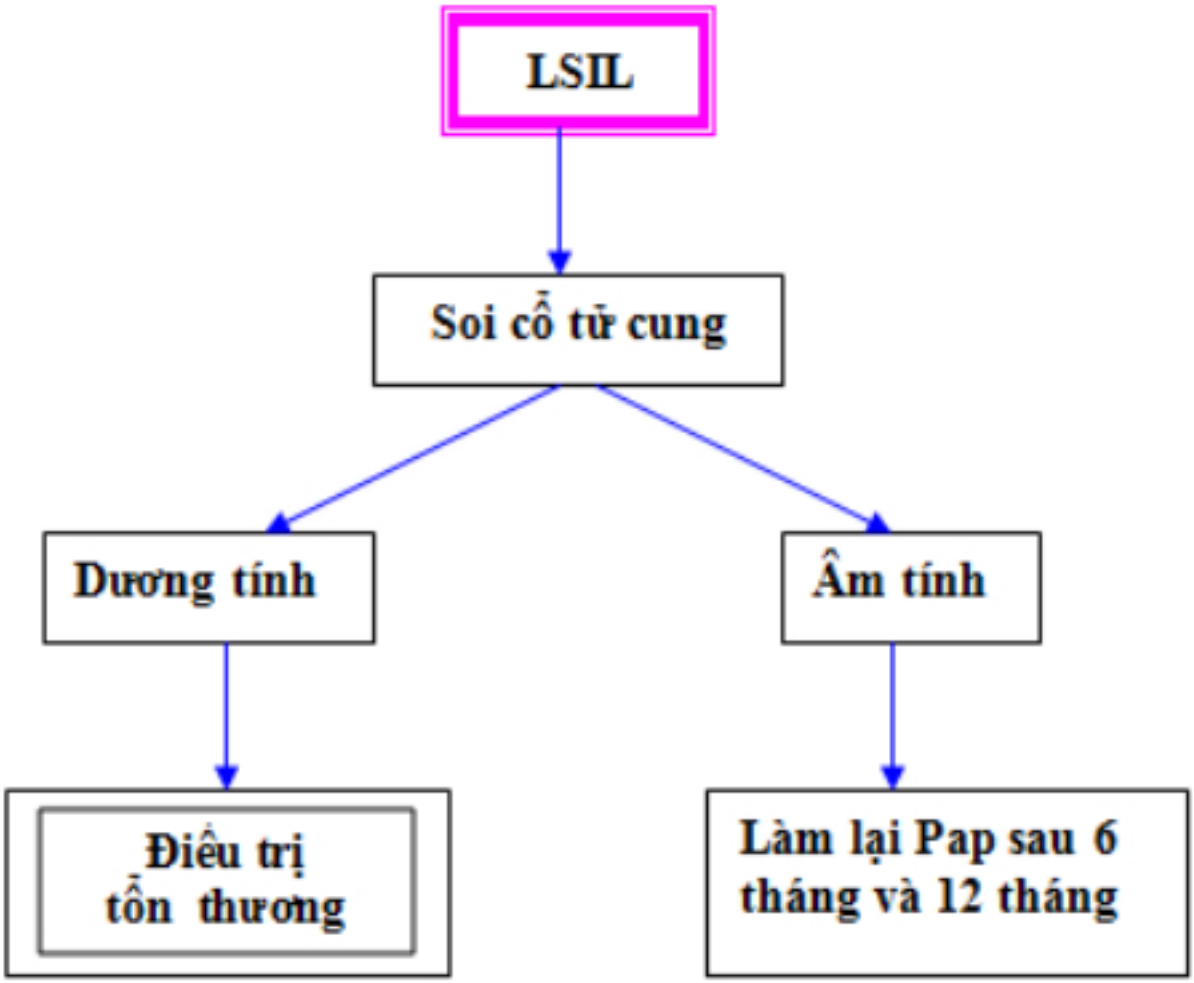
1. T□n th□□ng trong t□ bào gai, ý nghĩa không xác đ□nh: Atypical squamous cell undetermined significance (ASC- US)



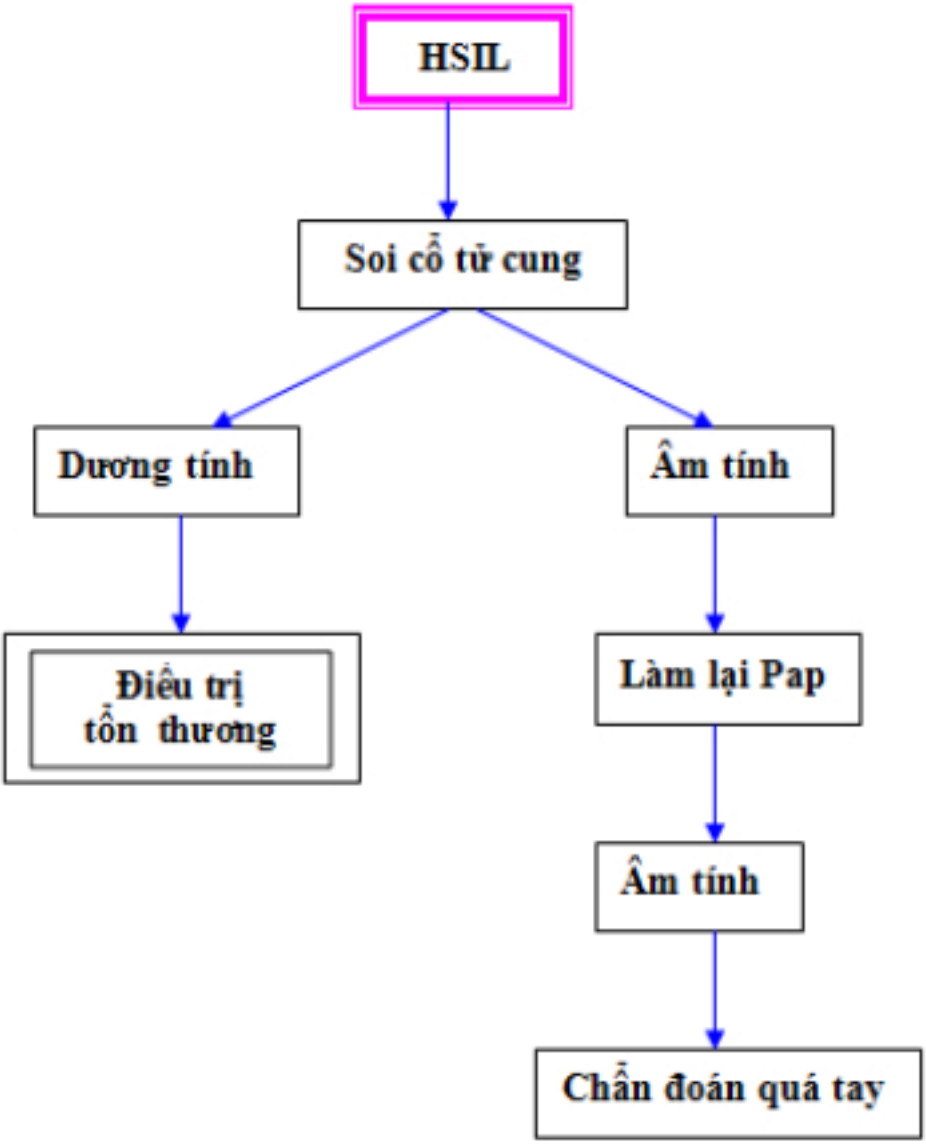
2. T□n th□□ng trong t□ bào gai ý nghĩa không xác đ□nh, không lo□i tr□ HSIL: Atypical squamous cells of undetermined significance cannot exclu Low-grade squamous intraepithelial lesion de HSIL (ASC- H)



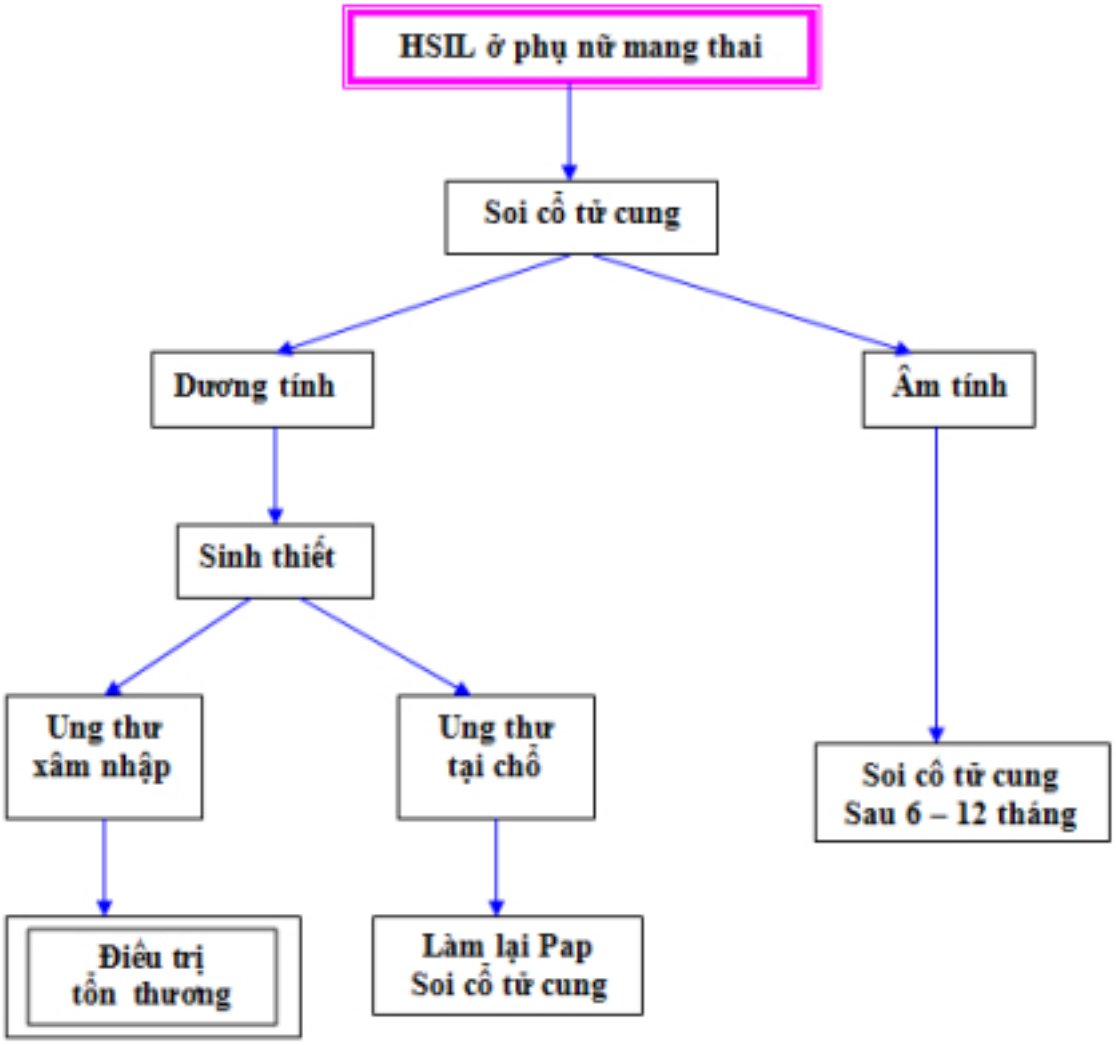
3. T□n th□□ng trong bi□u mô gai đ□ th□p: Low-grade squamous intraepithelial lesion (LSIL)



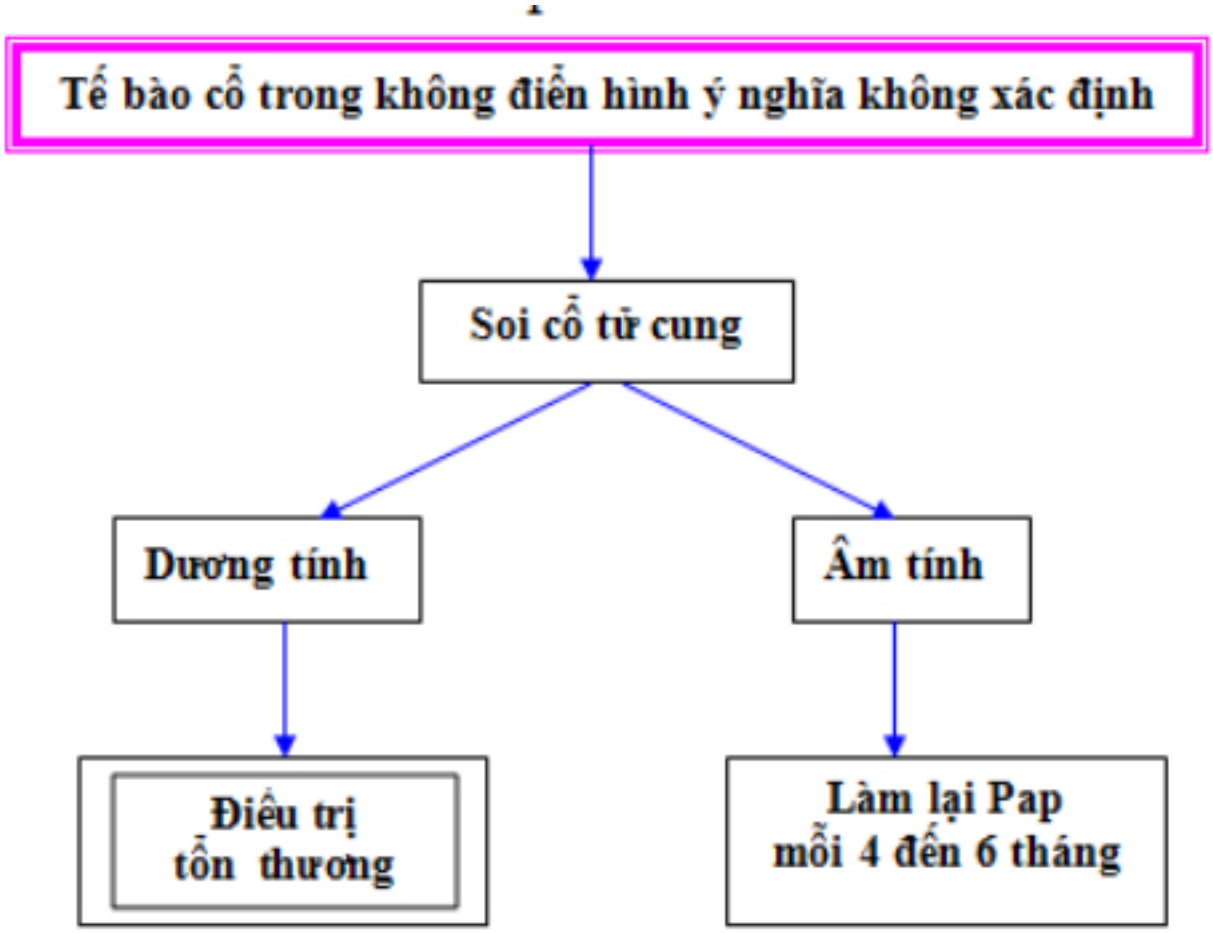
4. **T□n th□□ng trong bi□u mô gai đ□ cao:** High-grade squamous intraepithelial lesion (LSIL)



5. T□n th□□ng trong bi□u mô gai đ□ cao □ ph□ n□ mang thai HSIL in pregnant women

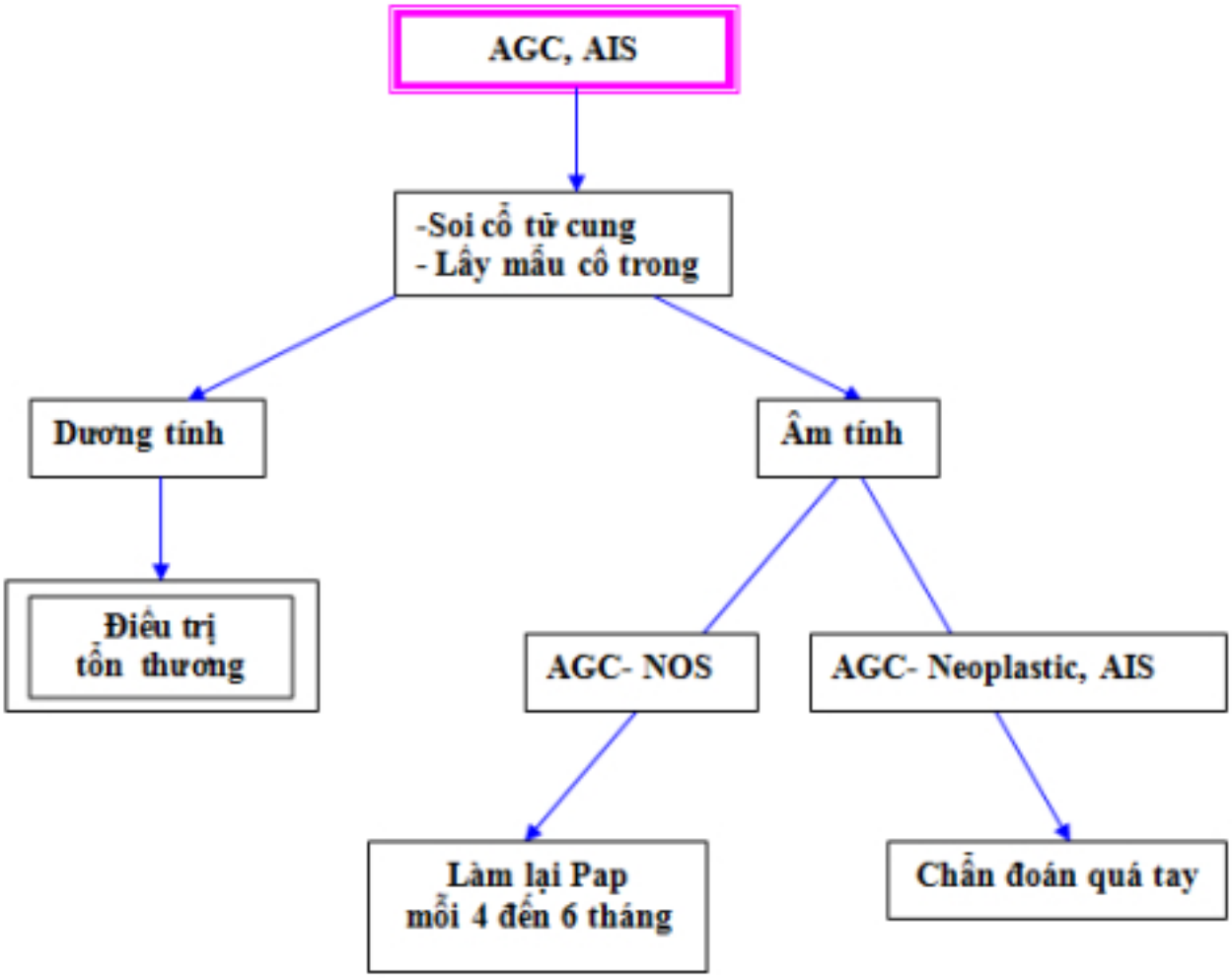


6. T□ bào c□ t□□ng không đi□n hình ý nghĩa không xác đ□nh: Atypical endocervical cells not otherwise specified



7. Tế bào cổ trong không điển hình, bao g□m c□ carcinoma tuy□n t□i ch□: Atypical

Vi□t b□i Biên t□p viên
Th□ hai, 16 Tháng 7 2012 09:50 - L□n c□p nh□t cu□i Th□ ba, 24 Tháng 7 2012 15:17



Ph□□ng Nguy□n Xuân Hi□n, Khoa Gi□i Ph□u b□nh, B□nh vi□n đa khoa Qu□ng Nam

Lê Thị Thanh Hương, Khoa Giải phẫu bệnh, Bệnh viện Phụ sản Trung ương, Hà Nội, Việt Nam

Wei Publishers. Manual of Histological Staining Methods of the Armed Forces Institute of Pathology