Hangman 's fracture (gãy cuống cung c2)

Viết bởi Biên tập viên

Thứ năm, 22 Tháng 8 2019 17:59 - Lần cập nhật cuối Thứ năm, 22 Tháng 8 2019 18:02

Bs Nguyễn Ngọc Tân - Khoa Ngoại TK



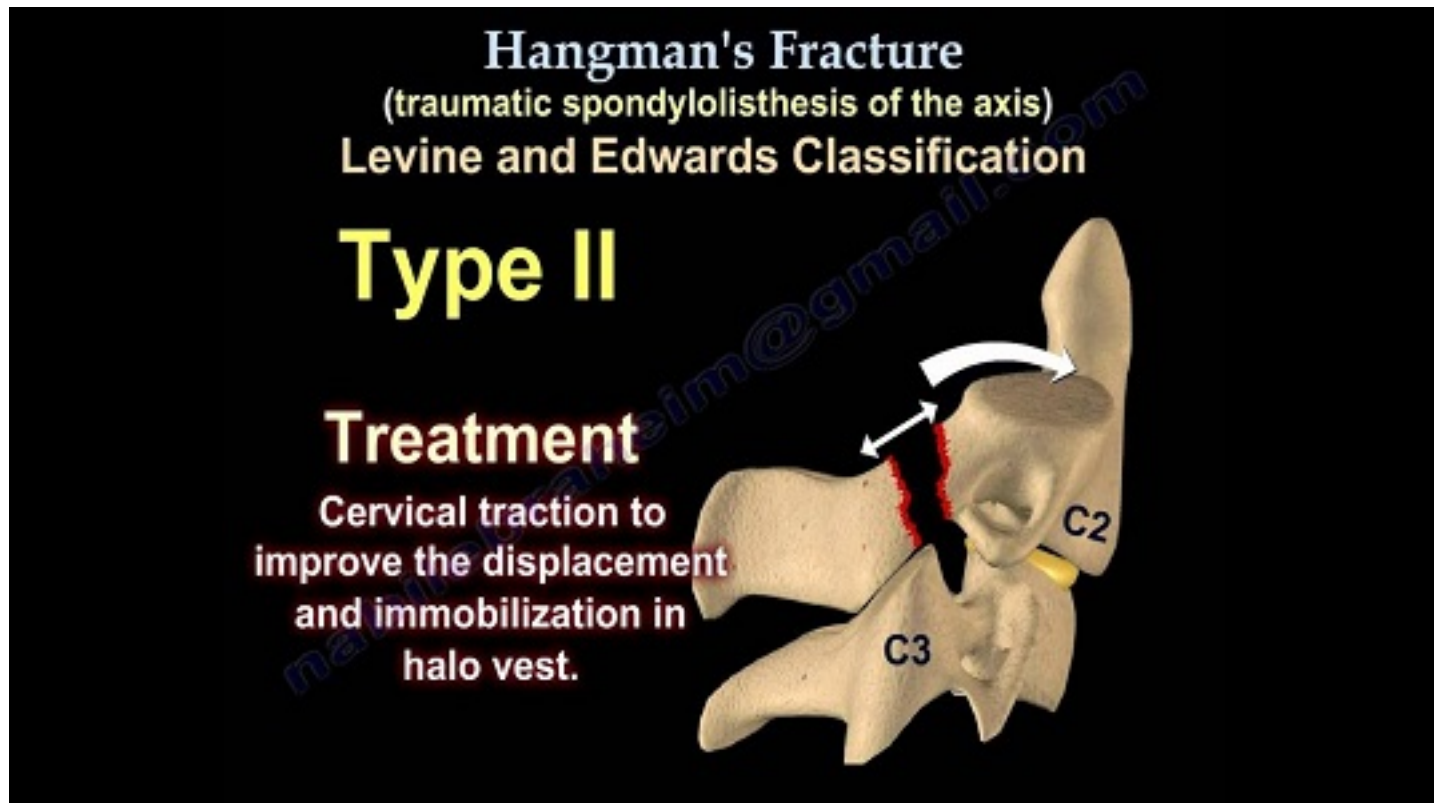

[Xem tiếp đây](#)