

Phẫu thuật lấy 4 thanh sắt đâm xuyên đùi nam công nhân

Viết bởi Biên tập viên

Thứ sáu, 08 Tháng 9 2023 09:46 -

L.Q QuangNamOnline -

(QNO) - Bệnh viện Đa khoa (BVĐK) Quảng Nam vừa phẫu thuật lấy 4 vít là nhieu thanh sắt đâm xuyên vùng đùi mắt nam công nhân quê Nghệ An.

Trong lúc thi công dựng cầu, nam công nhân bất cẩn ngã lên cọc đâm xuyên đùi phải. Bệnh nhân được sơ cứu tại chỗ, băng bó, chuyển 2 đầu cọc sau đó đưa vào BVĐK Quảng Nam.

Tại Khoa Chẩn đoán, bệnh nhân được bác sĩ Trần Văn Phúc và ekip trực sơ cứu vết thương, kiểm tra huyết động, chụp X-quang kiểm tra và thăm khám làm thủ tục phẫu thuật cấp cứu.

BVĐK Quảng Nam thực hiện báo động đỏ toàn viện, cấp cứu phẫu thuật cho bệnh nhân. Sau hơn 1 giờ phẫu thuật, ekip phẫu thuật của Trung tâm Chấn thương chỉnh hình - bệnh viện phẫu thuật hình và phục hồi chức năng (BVĐK Quảng Nam) đã loại bỏ hoàn toàn 4 vít gồm 4 thanh sắt đâm xuyên đùi bệnh nhân.



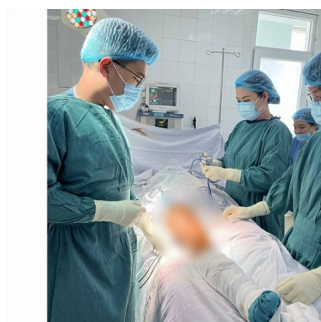

Bác sĩ phẫu thuật loại bỏ 4 vít cho bệnh nhân. Ảnh: T.H

Hiện tại bệnh nhân đã tỉnh thức, được chăm sóc theo dõi sau mổ và dần dần xuất viện trong vài ngày tới.

Phẫu thuật lấy 4 thanh sắt đâm xuyên đùi nam công nhân

Vị trí bài Biên tập viên

Thứ sáu, 08 Tháng 9 2023 09:46 -

Ông Nguyễn Tam Thắng - Phó Giám đốc BVĐK Quảng Nam, Giám đốc Trung tâm Chẩn đoán hình ảnh - bệnh viện phẫu thuật nội khoa và phục hồi chức năng cho biết, đối với các vết thương do đâm vật bén đâm xuyên, người dân không nên tự ý rút dùi vật vì khi đó vết thương có thể không được xử lý đúng cách, tăng nguy cơ nhiễm trùng cũng như dẫn đến tình trạng nguy hiểm.

Nếu gặp trường hợp phẫu thuật, cần giữ nguyên dùi vật, băng kín vết thương và đưa ngay bệnh nhân đến cơ sở y tế gần nhất để được cấp cứu và xử trí kịp thời.

Nguồn: <https://baoquangnam.vn/y-te/phau-thuat-lay-4-thanh-sat-dam-xuyen-dui-nam-cong-nhan-146791.html>