

Gõp xương gà cắm sâu vào thớ cơ quai cổ bà 86 tuổi

Viết bởi Biên tập viên

Chỉnh sửa, 24 Tháng 1 2021 17:30 - Lần chỉnh sửa cuối: Chỉnh sửa, 24 Tháng 1 2021 17:54

Khoa TMH -

Hóc xương gà lâu ngày nhô ra không kịp thời khiến bệnh viện đỡ xử lý, mất cơ bà 86 tuổi bị biến chứng áp-xe thớ cơ quai cổ và đã được bác sĩ xử lý thành công.

Sáng 24/1, bác sĩ Nguyễn Thanh Tiên - Trưởng khoa Tai Mũi Họng, Bệnh viện Đa khoa tỉnh Quảng Nam cho biết, vừa gõp thành công mảnh xương gà vỡ ra khỏi thớ cơ quai cổ của bà P.T.C. (86 tuổi, trú xã Tam Thành, huyện Phú Ninh).



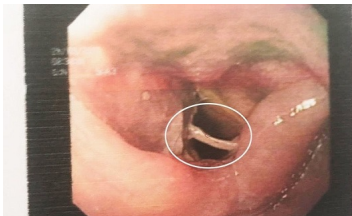

Hình ảnh xương gà (vòng tròn đỏ) cắm ngang vào thớ cơ quai cổ của bệnh nhân

Trước đó, bà C. nhập viện trong tình trạng nhức đầu, nhức nhối, đau ngực và khó thở. Qua khai thác thông tin từ bệnh nhân, bà C. cho hay bệnh lý xương gà đã 6 ngày. Các triệu chứng ngày càng tăng dần và không ăn uống được.

Sau thăm khám, các bác sĩ tiến hành chụp CT-Scanner lồng ngực thì phát hiện mảnh xương gà vỡ ra khỏi thớ cơ quai cổ C6-C7, phù nề thớ cơ quai cổ, theo dõi áp-xe thớ cơ quai cổ.

Bệnh nhân sau đó được làm các xét nghiệm máu và được chuyển vào khoa Gây mê phẫu thuật. Tại đây, bác sĩ Tiên cùng ê-kíp đã tiến hành mổ soi và gõp thành công xương gà dài khoảng 3,5cm nằm ngang, cắm vào thành thớ cơ quai cổ của bệnh nhân, tạo áp-xe.

Gắp xương gà cắm sâu vào thực quản của bà 86 tuổi

Viết bởi Biên tập viên

Chỉnh sửa, 24 Tháng 1 2021 17:30 - Lần cập nhật cuối: Chỉnh sửa, 24 Tháng 1 2021 17:54

Sau khi lấy dạ dày, bệnh nhân được nuôi ăn qua sonde dạ dày và đang nằm điều trị tại khoa Tai Mũi Họng của bệnh viện.

Bác sĩ Tiên cũng khuyến cáo, các trường hợp học xương có triệu chứng nuốt đau, nuốt nghẹn không đỡ, tăng dần nên đến cơ sở y tế sớm nhất để kịp thời xử lý, tránh những biến chứng nặng sau đó. Trường hợp không xử lý kịp sẽ rất nguy hiểm, có thể ảnh hưởng đến tính mạng.

Nguồn: Công Bình - Báo điện tử Dân Trí - <https://dantri.com.vn/suc-khoe/gap-xuong-ga-cam-sau-vao-thuc-quan-cu-ba-86-tuoi-20210124133810214.htm>