

X.H.

(QNO) - Khoa Ngoại nội thần kinh - Bệnh viện Đa khoa (BVĐK) Quảng Nam vừa thực hiện thành công ca phẫu thuật cho nam bệnh nhân 101 tuổi bị gãy kín liên mấu chuyên xương đùi phải bị gãy cổ đùi.

Theo đó, bệnh nhân P.T. (101 tuổi, quê xã Tam Xuân, Núi Thành) vào viện với tình trạng đau nhức kèm sưng đỏ vùng khớp háng phải, không đi lại được. Trước đó bệnh nhân trượt chân té ngã tại nhà và bị chấn thương hông phải.

Các bác sĩ Khoa Ngoại nội thần kinh BVĐK Quảng Nam chẩn đoán bệnh nhân bị gãy kín liên mấu chuyên xương đùi phải. Bác sĩ Nguyễn Tam Thắng - Phó Giám đốc BVĐK Quảng Nam, Trưởng khoa Ngoại nội thần kinh trực tiếp thực hiện ca phẫu thuật cho bệnh nhân.

Ekip phẫu thuật sẽ dùng theo kỹ thuật mới, dùng mảnh ghép khoảng 2cm. Đây là kỹ thuật ít xâm lấn dùng hệ thống đỡ cố định C-arm. Theo bác sĩ Nguyễn Tam Thắng, C-arm là một loại máy phát tia X, có thể dùng để chụp cho các phẫu thuật viên chẩn đoán hình ảnh trong các ca mổ. Ekip đã diu trừ phẫu thuật kết hợp xương bằng kỹ thuật ít xâm lấn, kết xương kín dưới màn hình tăng sáng (C-arm).



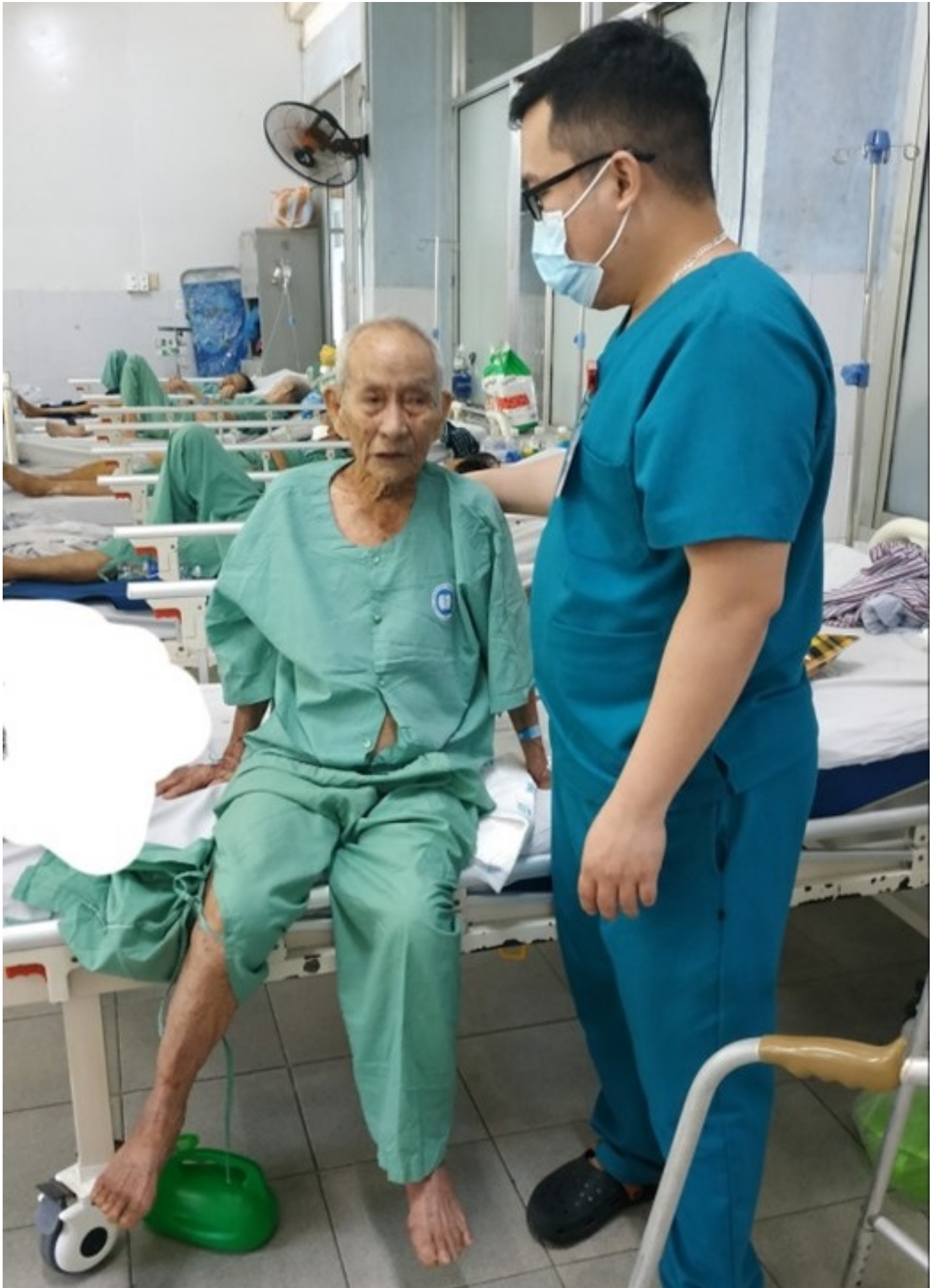

Phu thuot dieu u tro gáy xng thành công cho bnh nhân 101 tu i bng k thuot hi n d i

Vit bi Biên t p viên

Th sáu, 05 Tháng 8 2022 13:17 - L n c p nh t cu i Th sáu, 05 Tháng 8 2022 13:24

Phu thuot dieu u tro gáy xng thành công cho bnh nhân 101 tu i bng k thuot hi n d i