

L.Q - X.H-

(QNO) - Trung tâm Ch n th ng ch nh hình - B ng và ph c h i ch c năng thu c B nh vi n đa khoa Qu ng Nam v a ti p nh n và ph u thu t thay kh p thành công cho b nh nhân nam ng i Nam Phi (72 tu i).

Theo đó, b nh nhân này hi n đang là giáo viên m t trung tâm ti ng Anh t i TP.Tam K . B nh nhân vào vi n sau khi b t é ngã, gây ch n th ng hông ph i.

T i Khoa c p c u, b nh nhân đau nhi u kèm h n ch v n đ ng, không đi l i đ c. Sau khi thăm khám lâm sàng k t h p ch n đoán hình nh, b nh nhân đ c ch n đoán gây kín c x ng đùi ph i và chuy n vào Đ n v chi d i c a Trung tâm Ch n th ng ch nh hình - B ng và ph c h i ch c năng .

Sau khi đ c h i ch n chuyên khoa, b nh nhân có ch đ nh thay kh p háng. H n 1 gi ph u thu t, ekip m c a Đ n v chi d i đã thay thành công kh p háng nhân t o cho b nh nhân.

Sau ph u thu t m t ngày, b nh nhân đã ng i d y, t sinh ho t và đ c chăm sóc h u ph u. Đ n ngày th 3, b nh nhân b t đ u t p đi v i s h ng đ n c a k thu t viên ph c h i ch c năng t i Trung tâm Ch n th ng - B ng và ph c h i ch c năng. Sau 8 ngày, b nh nhân đ c c t ch và cho xu t vi n.

Bệnh nhân ng... i Nam Phi đ... c c... p c... u, ph... u thu... t thay kh... p háng thành công

Viết bởi Biên tập viên

Thứ 0, 24 Tháng 1 2024 20:14 - Lần cập nhật cuối Thứ 0, 24 Tháng 1 2024 20:19



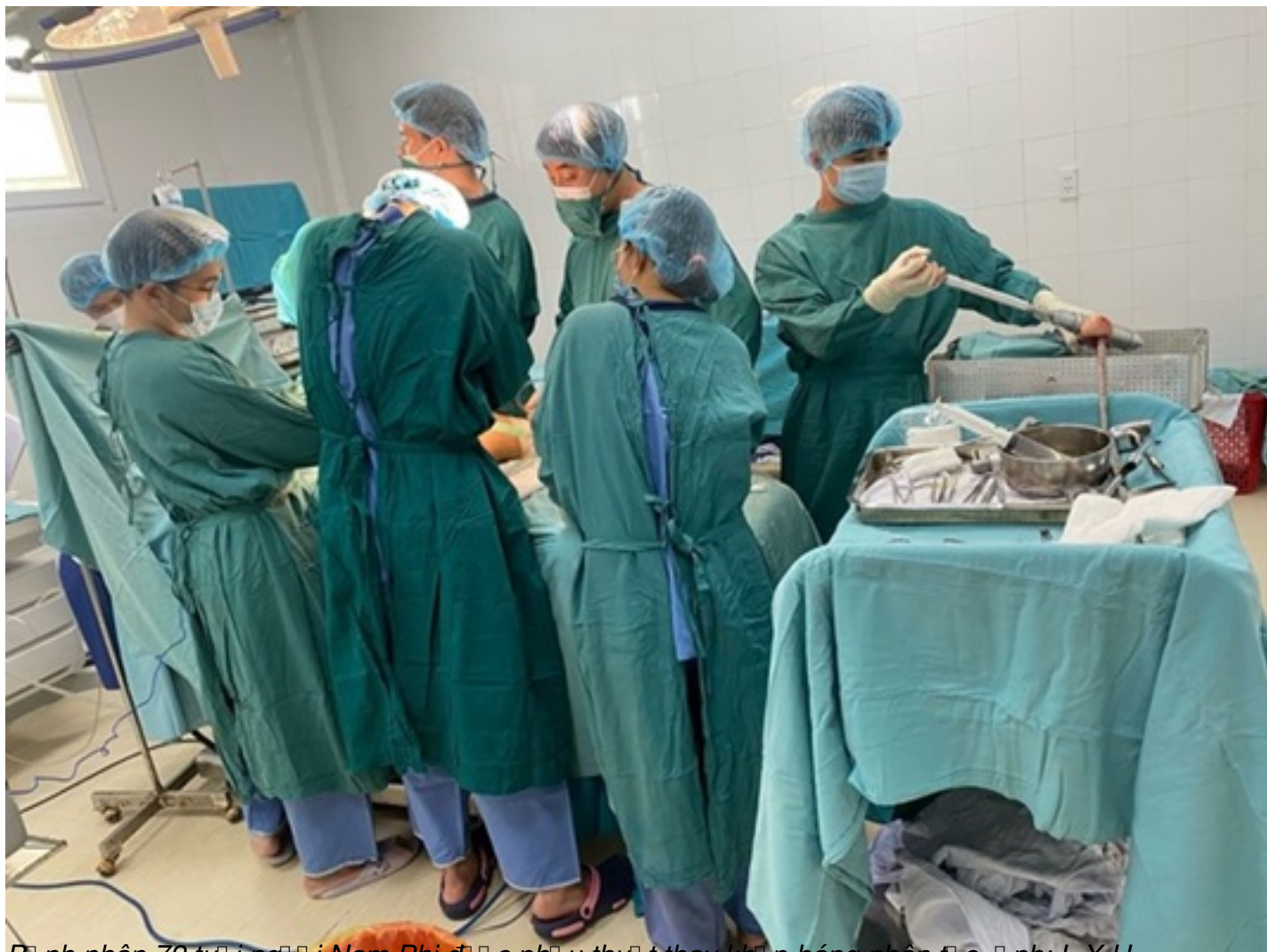

Bệnh nhân 72 tuổi i ng... i Nam Phi đ... c ph... u thu... t thay kh... p háng nhân t... o. ... nh: L.X.H

Bệnh nhân người Nam Phi được cấp cứu và phẫu thuật thay khớp háng thành công

Viết bởi Biên tập viên

Thứ 7, 24 Tháng 1 2024 20:14 - Lần cập nhật cuối Thứ 7, 24 Tháng 1 2024 20:19



<https://www.55675.com/benhnhannguoynamphi/duoc-cap-cung-phau-thuat-thay-khop-hang-thanh-cong/>