

### Bs Lê Văn Thành - Khoa Ngoại TH

#### 1. Giới thiệu:

Thận - niệu qua đôi là dị tật hay gặp nhất của đường tiết niệu trên, tỉ lệ khoảng 0.67%. Nhiều bệnh nhân, dị tật được phát hiện tình cờ, không triệu chứng và không cần điều trị. Nếu gặp nhiều hơn nam 3,4 lần, tỉ lệ giữa bên phải và bên trái không khác nhau, thận niệu qua đôi cao hai bên chiếm tỉ lệ 15%. Tiên sản gia đình khá rõ nét, tần suất bệnh nhân có anh chị em ruột hoặc bố mẹ cũng bị dị tật là 12,5%.

#### 2. Các hình thái của thận - niệu qua đôi:

Thận – niệu qua đôi hoàn toàn hoặc không hoàn toàn, có thể gặp các hình thái sau:

- Niệu qua đôi hoàn toàn: hai niệu qua cao từ hai bên thận khác nhau, hai lỗ niệu qua đổ vào hai vị trí khác nhau.

## Thận - niệu qua n đôi

Viết bởi Biên tập viên

Thư bày, 25 Tháng 10 2014 10:02 - Lần cập nhật cuối Thư bày, 25 Tháng 10 2014 10:34

---



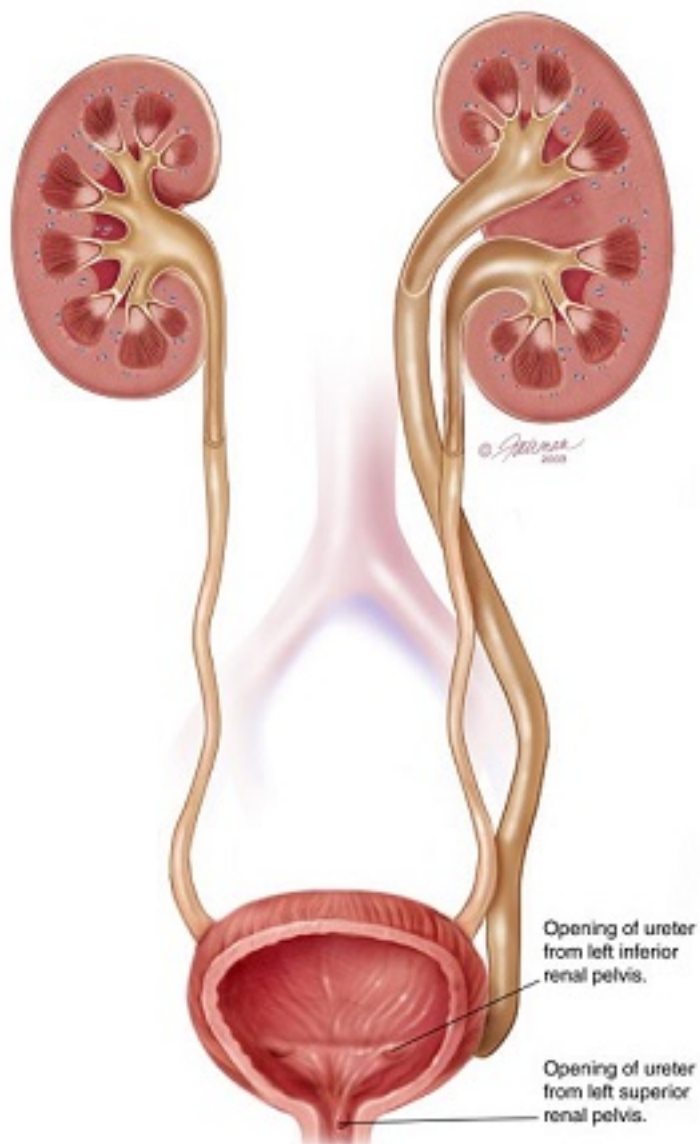

cùng thể chong và đôi không hẳn toàn mai niệu qua n chạ y t hai bên thận khác nhau

## Thận - niệu quản đôi

Viết bởi Biên tập viên

Thủ bút, 25 Tháng 10 2014 10:02 - Lần cập nhật cuối: Thủ bút, 25 Tháng 10 2014 10:34

---



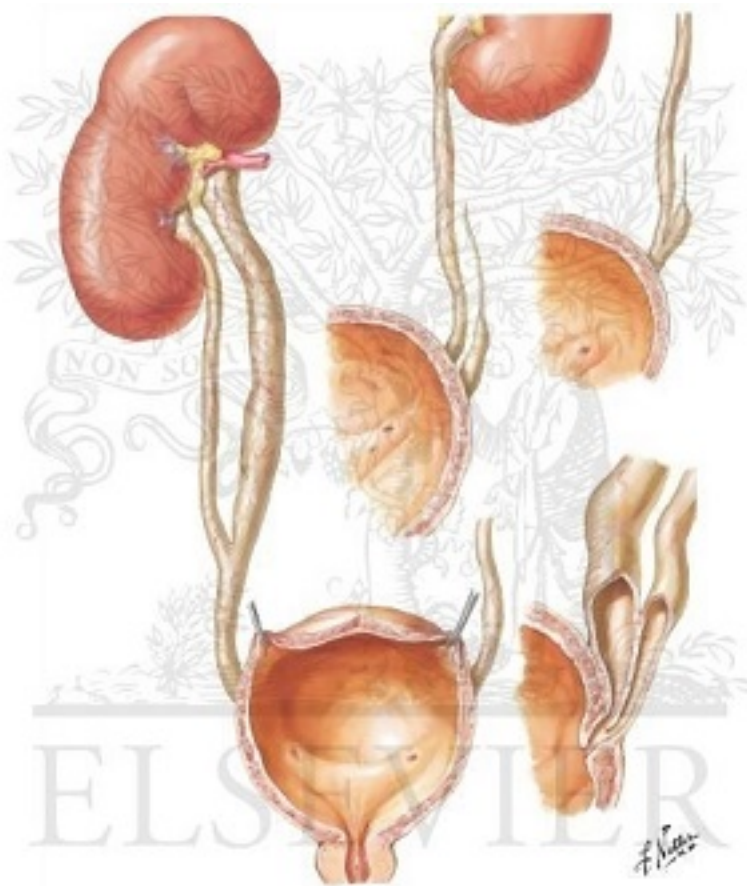

© ELSEVIER, INC. - NETTERIMAGES.COM

Đôi thận đôi niệu quản đôi là một biến thể hiếm gặp của hệ thống tiết niệu. Trong trường hợp này, mỗi thận có hai niệu quản riêng biệt, dẫn đến tổng cộng bốn niệu quản đổ vào bàng quang. Hình ảnh minh họa cấu trúc này, cho thấy hai thận ở vị trí cao hơn bình thường, mỗi thận có hai niệu quản riêng biệt, dẫn đến tổng cộng bốn niệu quản đổ vào bàng quang.

## Thận - niệu u qua n đôi

Viết bởi Biên tập viên

Thủ bút, 25 Tháng 10 2014 10:02 - Lần cập nhật cuối Thủ bút, 25 Tháng 10 2014 10:34

---



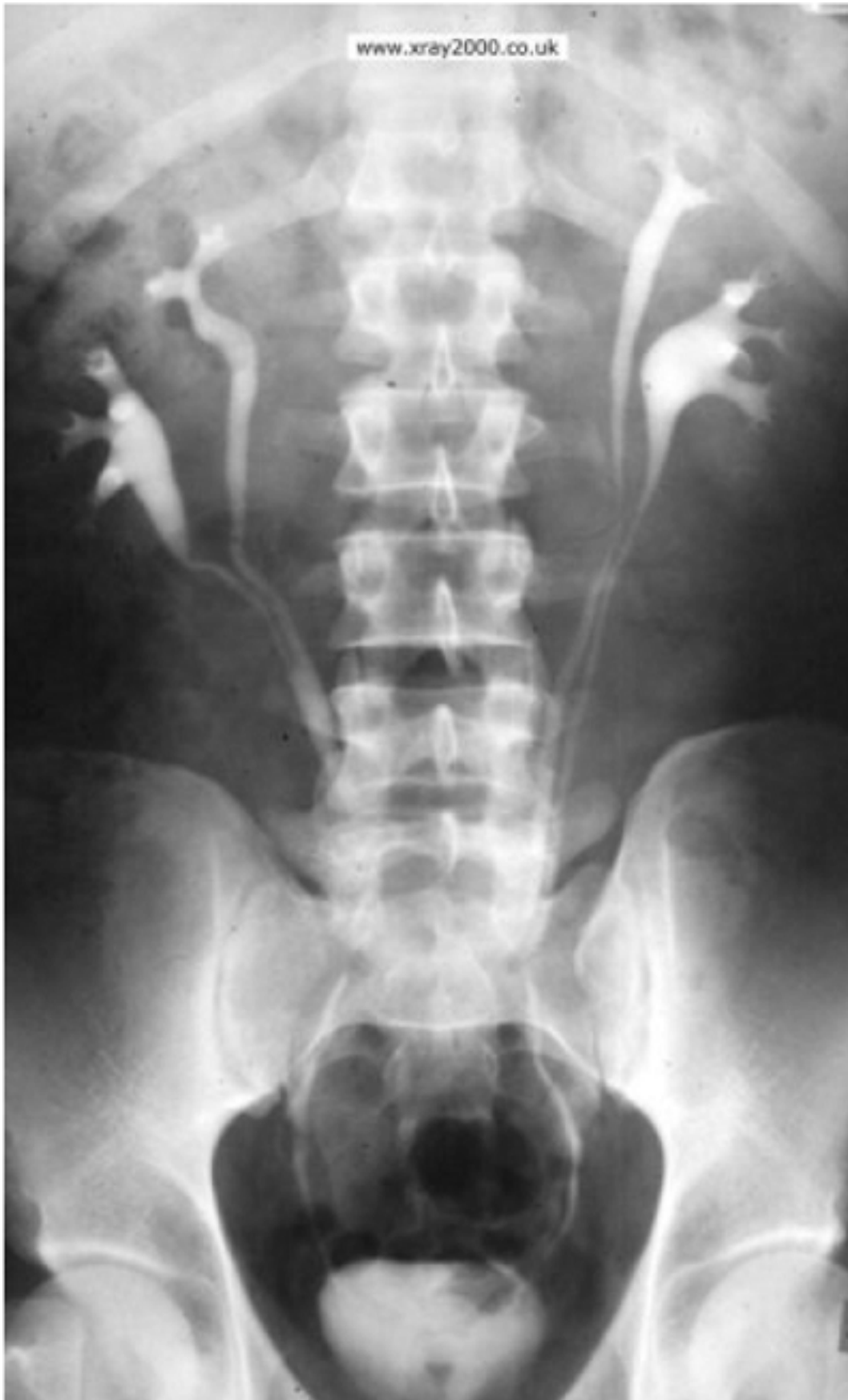

## Thận - niệu qua đôi

Viết bởi Biên tập viên

Thứ bảy, 25 Tháng 10 2014 10:02 - Lần cập nhật cuối Thứ bảy, 25 Tháng 10 2014 10:34

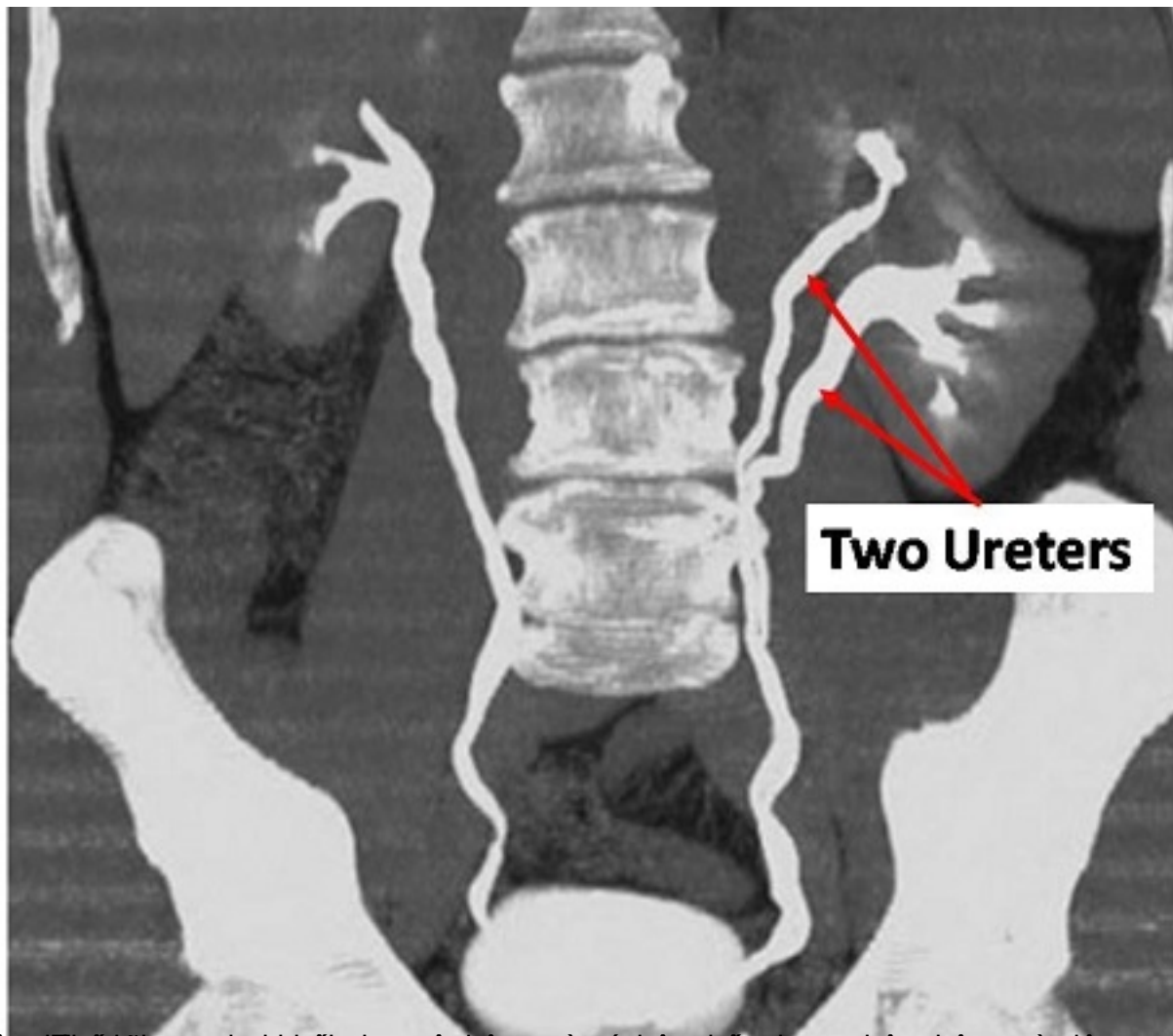

Thận - niệu qua đôi là một dị tật bẩm sinh, trong đó thận và niệu qua đôi tồn tại ở cả hai bên. Điều này có thể dẫn đến các vấn đề về sức khỏe, bao gồm nhiễm trùng đường tiểu, sỏi thận và tăng huyết áp.

## Thân n - niê u qua n đôi

Viết bởi Biên tập viên

Thị bỹ, 25 Tháng 10 2014 10:02 - Lần cập nhật cuối Thị bỹ, 25 Tháng 10 2014 10:34



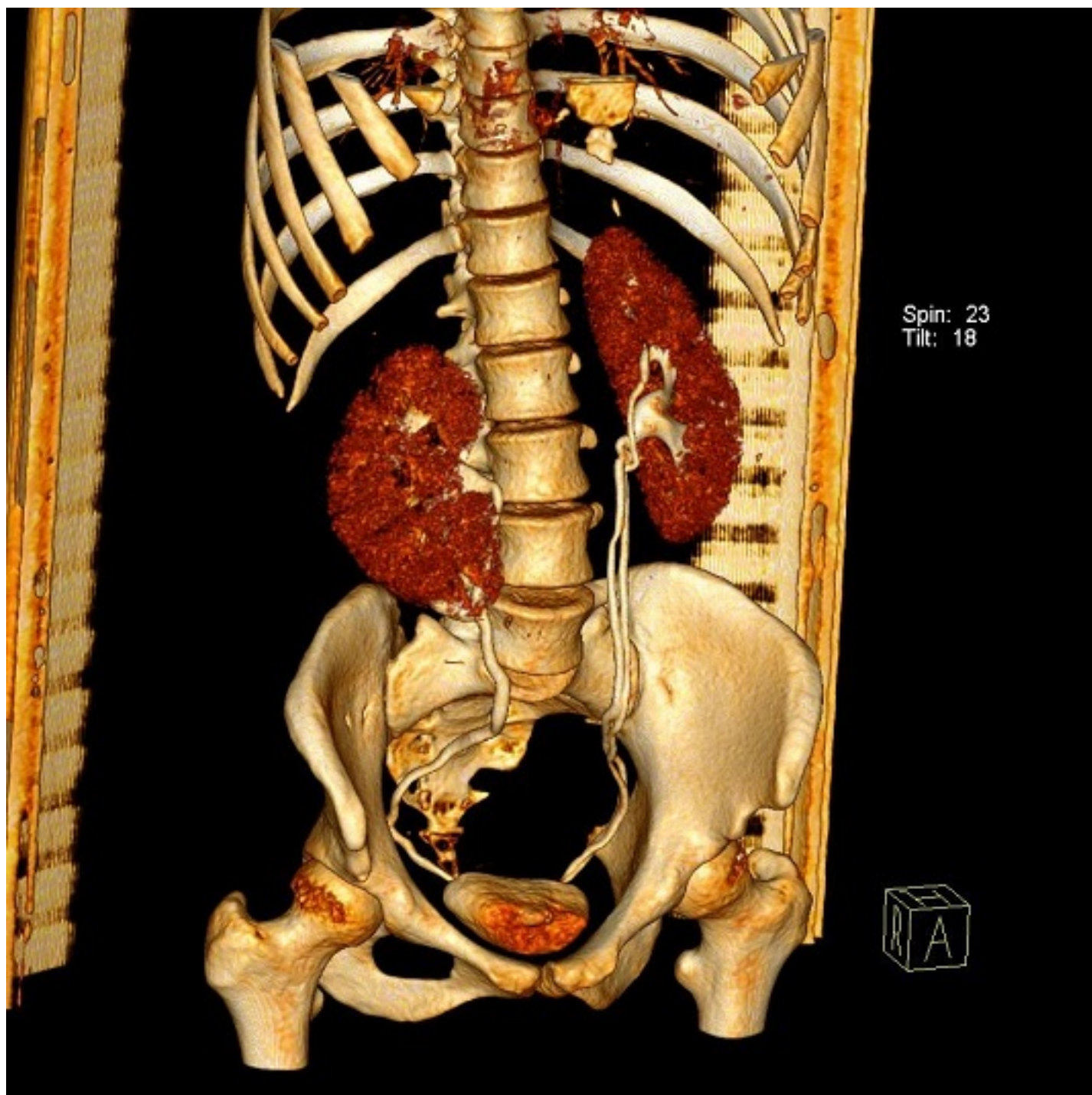

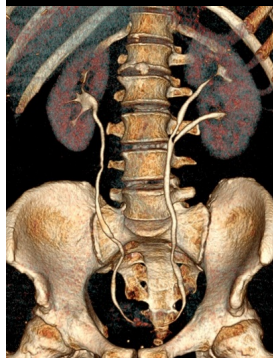

Thị bỹ, 25 Tháng 10 2014 10:02 - Lần cập nhật cuối Thị bỹ, 25 Tháng 10 2014 10:34

## Thận - niệu u qua n đôi

Viết bởi Biên tập viên

Thứ bảy, 25 Tháng 10 2014 10:02 - Lần cập nhật cuối Thứ bảy, 25 Tháng 10 2014 10:34

---

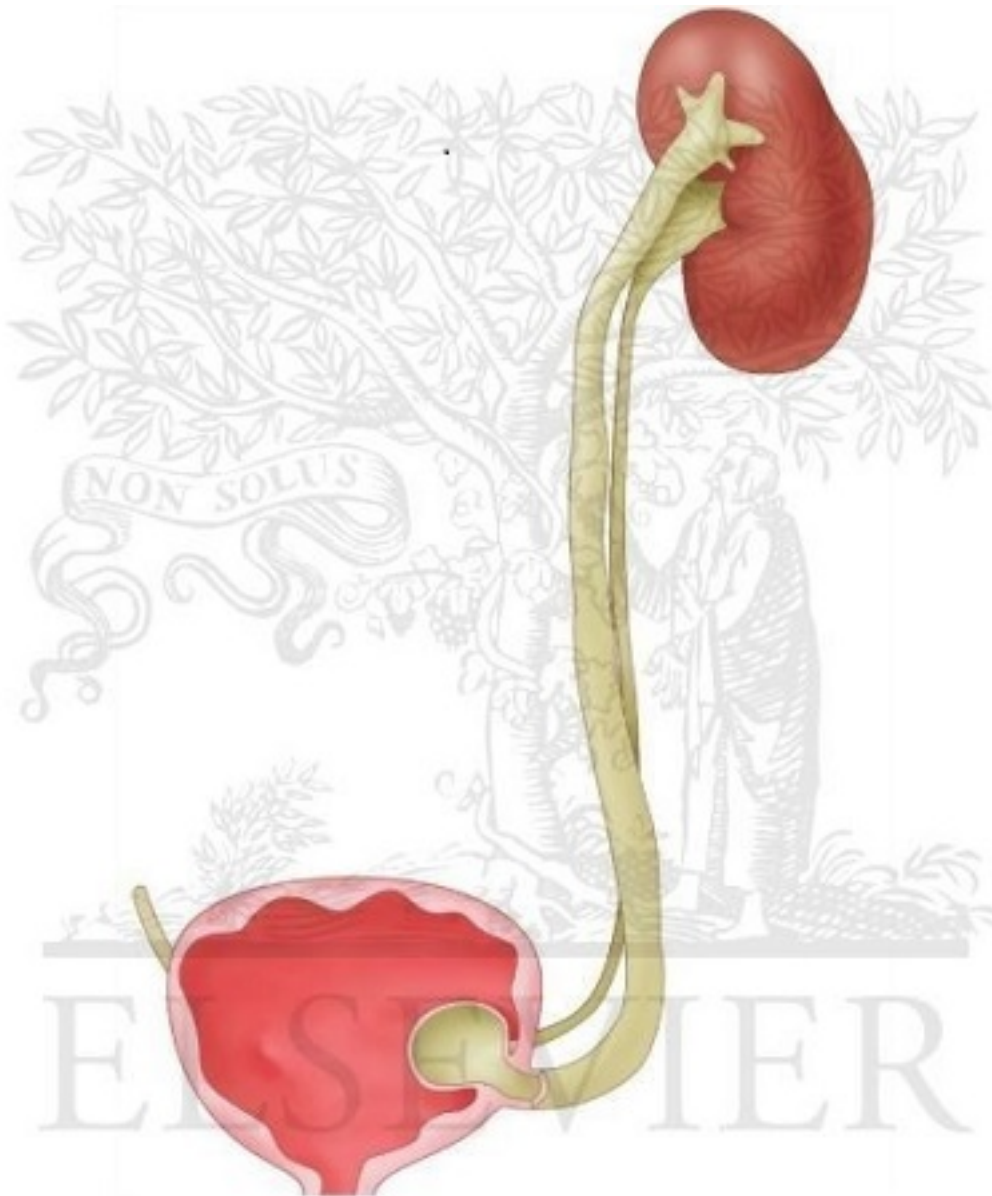

©ELSEVIER, INC. – ELSEVIERIMAGES.COM

## Thân n - niệu u qua n đôi

Viết bởi Biên tập viên

Thứ bảy, 25 Tháng 10 2014 10:02 - Lần cập nhật cuối Thứ bảy, 25 Tháng 10 2014 10:34



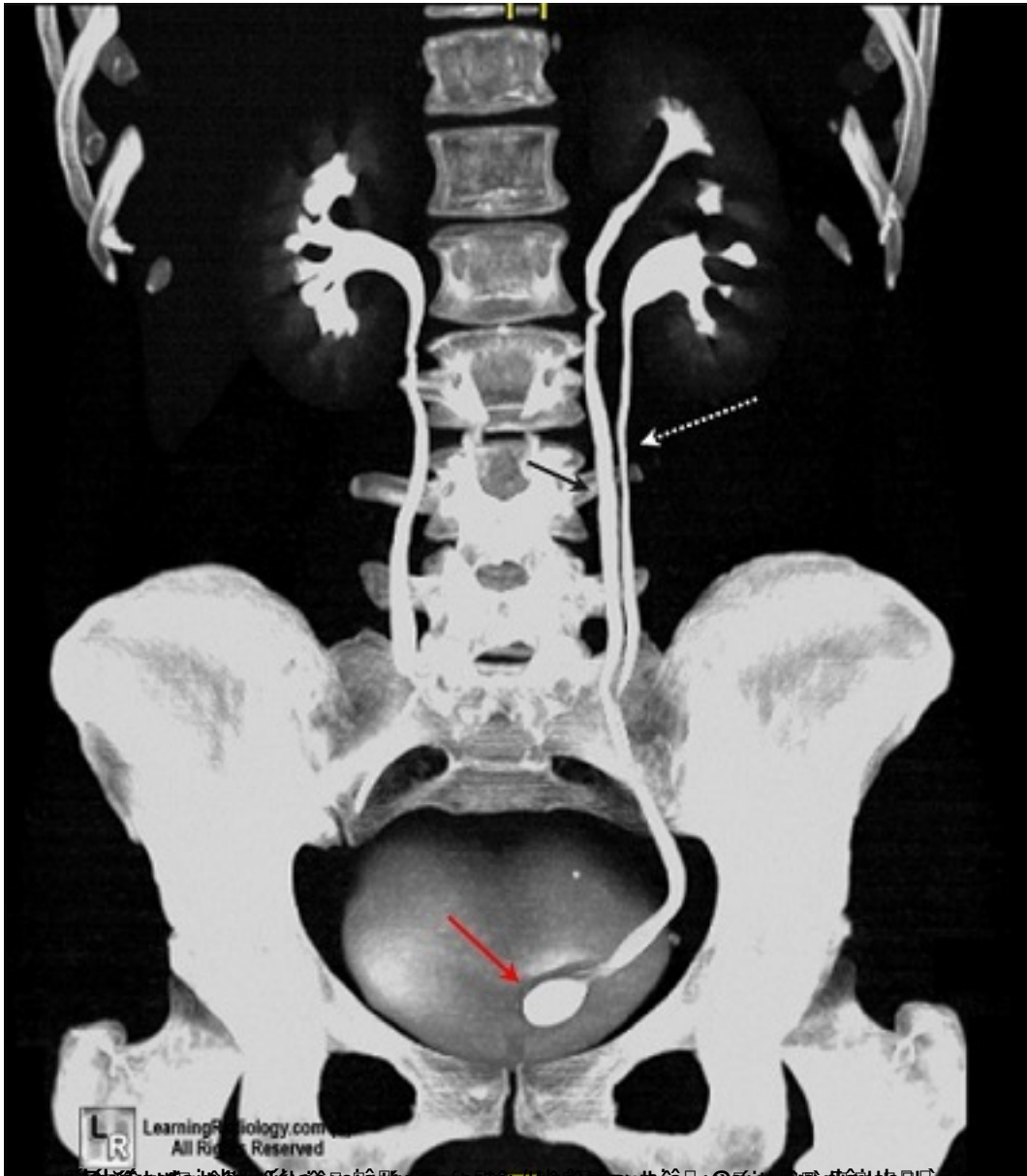

<http://www.learningradiology.com/2014/10/25/duplicated-ureter-with-renal-stone-in-the-bladder/>