Khoa TMH -

Chiều 26/1, bác sĩ Nguyễn Thanh Tiên – Trưởng khoa Tai Mũi Họng, Bệnh viện đa khoa tỉnh Quảng Nam cho biết, việc phẫu thuật thành công một khối u lớn vùng hố hõng thanh quản, gây bất tiện đáng kể vô cùng khó và hiếm gặp.

Theo đó, bệnh nhân H.T.P.Y. (7 tuổi, trú xã Sông Trà, huyện Hiệp Đức) khi phát bệnh với khối u vùng hố hõng thanh quản đã hơn 3 tháng nay. Khối u có kích thước 5x7cm, ngày càng to dần, gây nuốt nghẹn, nuốt khó và khó thở.

Chiều 26/1, bệnh nhân được nhập viện tại khoa Tai Mũi Họng và làm các xét nghiệm tiền phẫu lên kế hoạch mổ chỉnh hình.



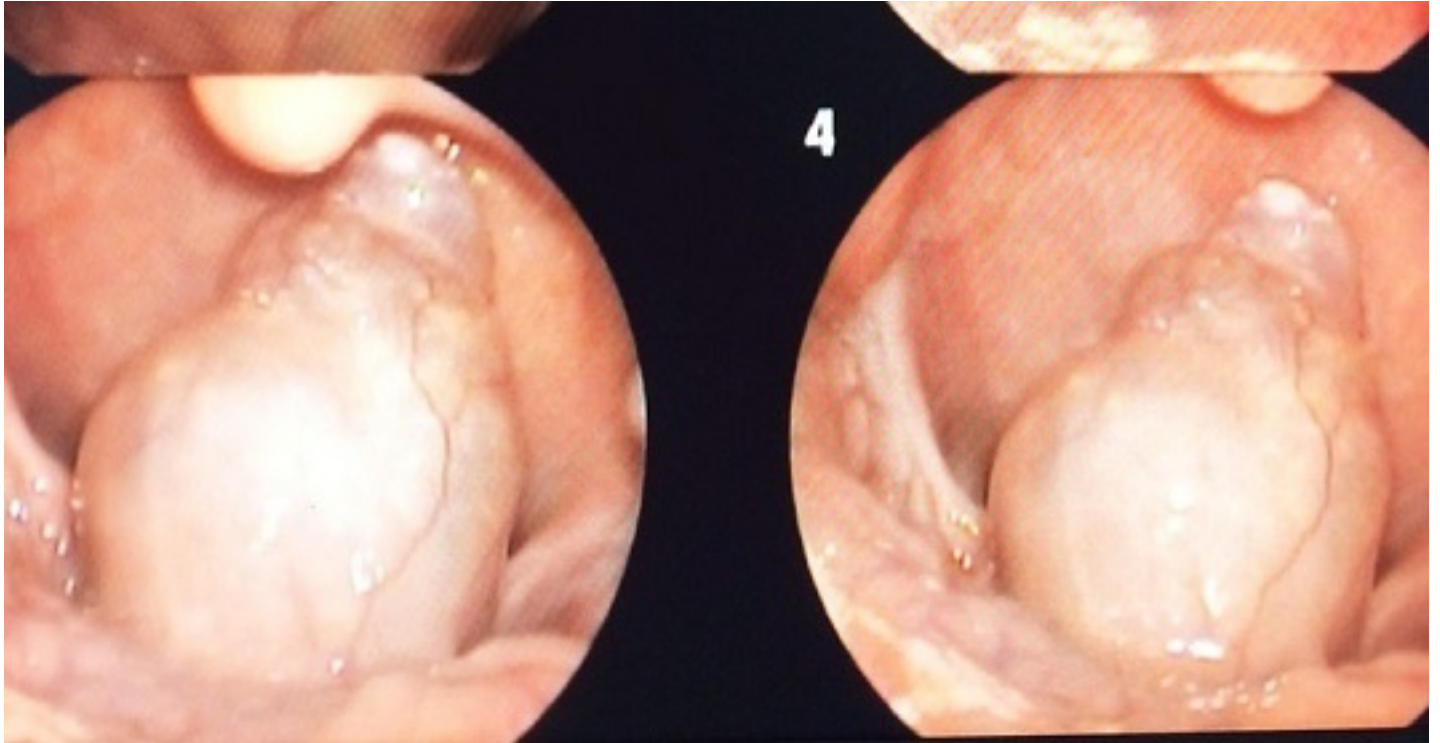

Phẫu thuật kẹp thỉ khỉ u lớn vùng háng hiếm gặp ở bệnh nhi 7 tuổi

Vị trí bài Biên tập viên

Thứ ba, 26 Tháng 1 2021 20:04 - Lần cập nhật cuối Thứ ba, 26 Tháng 1 2021 20:21

Khỉ u lớn vùng háng hiếm gặp ở bệnh nhân Y

Do khỉ u quá lớn, gây bất tiện toàn bộ đường thở nên không thể tiến hành cắt nội khí quản gây mê, đề nghị chuyển lên tuyến trên.

Tuy nhiên, trong thời kỳ “ngàn cân treo sợi tóc” khi tình trạng bệnh nhi khó thở ngày càng nặng và điều kiện gia đình quá khó khăn, bác sĩ Tiên quyết định mổ gây mê tại chỗ bằng thuốc ngửi, chuốt bỏ mô phì đại phần mềm tại náy móc, con ngửi thấy sảng khoái n u tình hu ng x u nh t x y ra. Trong vòng 10 phút “cân não” ng n ng i, ê-kíp đã lấy tr n kh i u ra ngoài.

Bác sĩ Tiên chia sẻ thêm, đây là trường hợp có khỉ u to và hiếm gặp ở bệnh nhi nhỏ tuổi, vị trí khỉ u nằm ngay vùng đường thở, bệnh nhân đau khi tr u ch ng nu t khó và khó thở d d i. Trong trường hợp này, nếu không kẹp thỉ điều trị thì tình hu ng x u nh t có thể x y ra.

Hiện tại, bệnh nhân đang được theo dõi và điều trị tại khoa Tai Mũi H ng của bệnh viện.

Nguồn: Sơn Tùng - <https://infonet.vietnamnet.vn/khoe-dep/phau-thuat-kip-thoi-khoi-u-lon-vung-ha-hong-hiem-gap-o-benh-nhi-7-tuoi-275919.html>