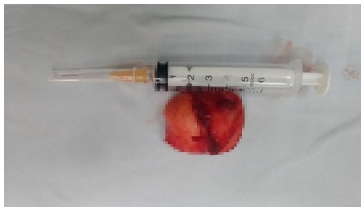
Tr Th□□ng - nld.com.vn

(NLĐO) – Các bác sĩ □ Qu□ng Nam đã c□t b□ thành công kh□i u l□n n□m d□□i hàm mà m□t n□ b□nh nhân đã "s□ng chung" v□i nó su□t 10 năm qua.

Ngày 13-5, các bác sĩ Khoa Răng – Hàm - M□t B□nh vi□n (BV) Đa khoa Qu□ng Nam cho bi□t v□a ph□u thu□t thành công kh□i u l□n vùng d□□i hàm cho b□nh nhân N.T.T (35 tu□i; ng□ xã Bình Tr□, huy□n Thăng Bình).



Kh□i u l□n n□m d□□i c□m n□ b□nh nhân su□t 10 năm đã đ□□c c□t b□

Theo ch□ T, cách đây kho□ng 10 năm, ch□ phát hi□n ra kh□i u vùng d□□i hàm nên đã đi khám, đi□u tr□ nhi□u n□i, dùng thu□c u□ng nh□ng không đ□. Kh□i u này "s□ng chung" 10 năm qua khi□n cu□c s□ng c□a ch□ g□p vô vàn khó khăn. Kho□ng vài tháng tr□ l□i đây, kh□i u to d□n, gây đau, khó ch□u và làm m□t cân x□ng vùng m□t, □nh h□□ng th□m m□ nên ch□ T. quy□t đ□nh vào BV Đa khoa Qu□ng Nam đi□u tr□.

Sau khi thăm khám, làm các xét nghi□m c□ b□n, các bác sĩ ch□n đoán ch□ T. b□ nang th□□ng bì vùng d□□i hàm ph□i, c□n ph□u thu□t đ□ lo□i b□ kh□i u, ph□c h□i l□i th□m m□ khuôn m□t. B□nh nhân đ□□c ê kíp Khoa Răng Hàm M□t g□m bác sĩ chuyên khoa 1 Ngô Th□ Nh□t Ph□□ng và BS CKI. Lê Đ□c C□ tr□c ti□p ph□u thu□t.

Các bác sĩ sau đó đã c□t b□ thành công kh□i u nang th□□ng bì có kích th□□c kho□ng 5×5 cm.

Kh□i u khá l□n xâm l□n 1 ph□n qua phía d□□i hàm trái, vào sâu bên trong các t□ ch□c sàng mi□ng và các c□ quan lân c□n gây nguy hi□m cho b□nh nhân.

BS CKI. Ngô Th□ Nh□t Ph□□ng cho hay ph□u thu□t các kh□i u vùng d□□i hàm nói riêng và vùng m□t nói chung khá ph□c t□p vì □nh h□□ng nhi□u đ□n th□m m□ c□a b□nh nhân. BS Ph□□ng khuy□n cáo ng□□i dân n□u phát hi□n th□y có kh□i u b□t th□□ng c□n s□m đ□n b□nh vi□n thăm khám đ□ đ□□c bác sĩ ch□n đoán và di□u tr□ k□p th□i.

Ngu□n: Tr.Th□□ng - Báo Ng□□i Lao Đ□ng.□ https://nld.com.vn/suc-khoe/quang-nam-cat-bo-thanh-cong-khoi-u-lam-kho-nguoi-phu-nu-suot-10-nam-20210513103617636.htm