

Uống thuốc b, ng i đàn ông nuốt luôn...răng gi

Viet b i Biên t p viên

Th b y, 27 Tháng 3 2021 12:40 - L n c p nh t cu i Th b y, 27 Tháng 3 2021 12:44

S n Tùng - Infonet

Trong lúc uống viên thuốc b, ng i đàn ông U60 không may nuốt ph i răng gi và đ c các bác sĩ n i soi g p ra ngoài.

Chi u 26/3, bác sĩ Nguy n Thanh Tiên – Tr ng khoa Tai Mũi H ng (B nh vi n Đa khoa t nh Qu ng Nam) cho hay, v a l y thành công đ v t th c qu n cho b nh nhân P.Đ.H. (59 tu i, trú xã Tam Thái, huy n Phú Ninh).

T i 25/3, ông H. đ c chuy n đ n khoa Tai Mũi H ng trong tình tr ng b hóc đ v t, đau t c ng c, khó th .

B nh nhân đ c ch p CT, phát hi n m t đ v t n m ngang trong th c qu n. Qua n i soi, bác sĩ Tiên cùng êkip đã g p thành công m t cung răng gi có chi u dài kho ng 2,5cm ra ngoài.

B nh nhân H. cho bi t, răng gi c a ông b l ng, ông đ đ nh đi làm l i nh ng do công vi c quá b n r n nên ch a có th i gian.

Chi u hôm qua, trong lúc uống viên thuốc b, ông H. uống ng m n c h i nhi u và ng a c lên nên nuốt ph i cung răng gi này.

Ng i thân sau đó đ a ông H. đ n c p c u t i m t c s y t , nh ng do đ v t ph c t p nên b nh nhân t p t đ c chuy n vào khoa Tai Mũi H ng - B nh vi n Đa khoa t nh Qu ng Nam.

Uống thu c b, ng i đàn ông nu t luôn...răng gi

Vi t b i Biên t p viên

Th b y, 27 Tháng 3 2021 12:40 - L n c p nh t cu i Th b y, 27 Tháng 3 2021 12:44



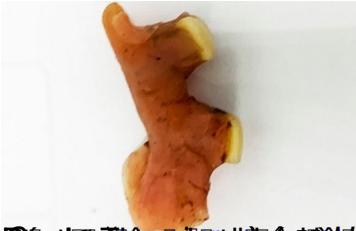

[Đông y chữa bệnh tiểu đường và các bệnh khác](#)