

Công Bính -

(Dân trí) - Ngày 20/10, bác sĩ Nguyễn Thanh Tiên - Trưởng Khoa Tai Mũi Họng Bệnh viện Đa khoa tỉnh Quảng Nam - cho biết về a phẩu thuật cửu thập nhị trigrams hợp tác nghi do thám sát.

Theo đó, lúc 6h30 sáng cùng ngày, bệnh nhân Lê Văn Ph. (48 tuổi, trú tại thôn Tân Quý, xã Tam Vinh, huyện Phú Ninh, tỉnh Quảng Nam) được chuyển từ nhà đến Bệnh viện Đa khoa tỉnh Quảng Nam trong tình trạng vết thương cắt sâu phần cổ.

Người nhà cho hay bệnh nhân dùng dao đâm vào phần bụng và cắt sâu vào cổ, chảy máu nhiều.



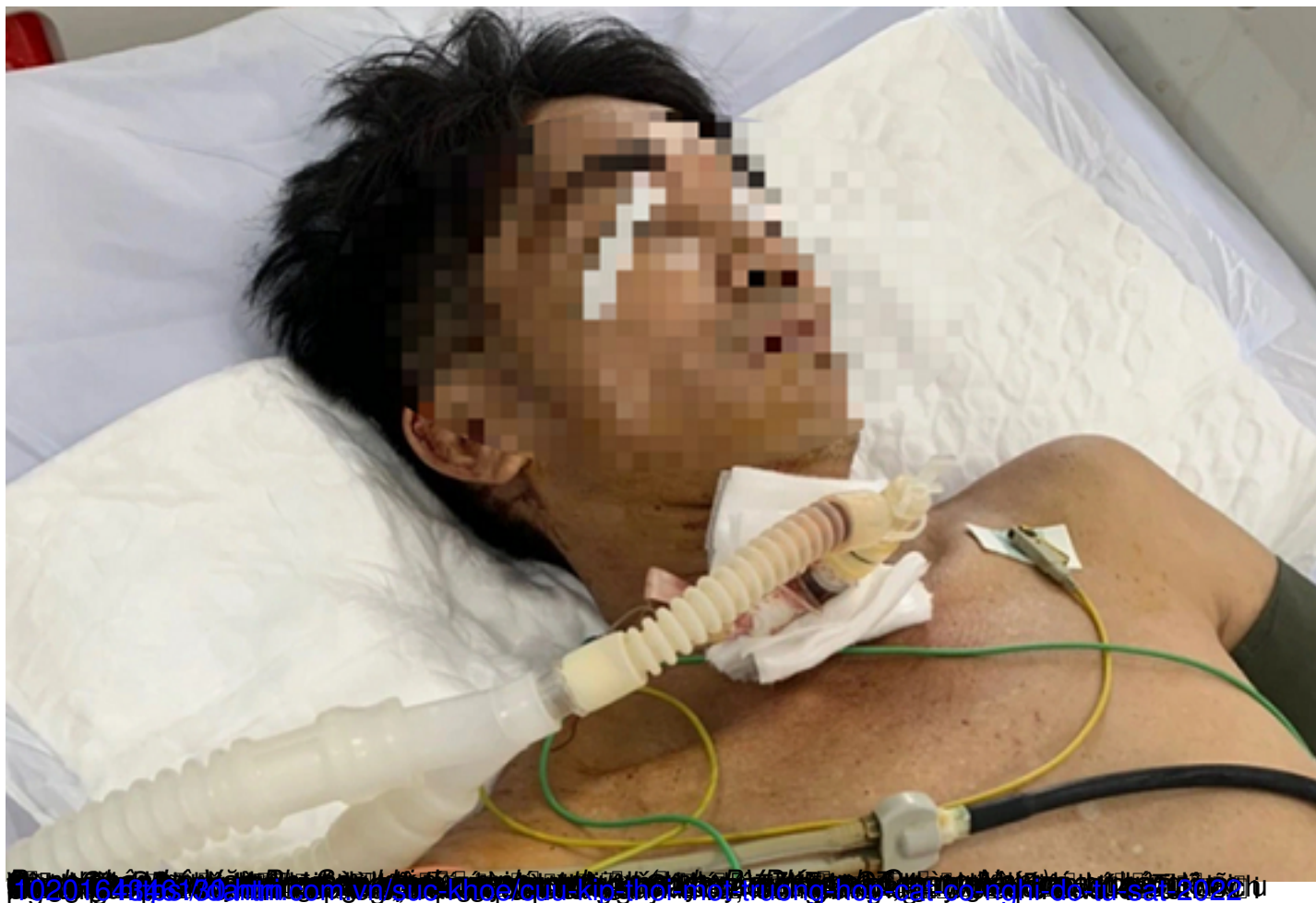

1020164843730amh.com.vn/suc-khoe/quy-kip-thoi-moi-truong-hop-tai-co-ngi-de-u-sat-2022