

Ngồi dàn ông bịt m tôn chít trên xe ba gác cút ngang cút

Viết bởi Biên tập viên

Thứ hai, 14 Tháng 11 2022 17:41 - Lần cập nhật cuối: Thứ năm, 17 Tháng 11 2022 07:57

Mình Công - ThanhNienOnline

Sáng 14.11, bác sĩ Nguyễn Thanh Tiên, Trưởng khoa Tai Mũi Họng (Bệnh viện đa khoa tỉnh Quảng Nam), cho biết các bác sĩ vừa phẫu thuật cứu sống một người đàn ông bịt m tôn chít ngang cút sau tai nạn giao thông, do bịt tôn chít trên xe ba gác cút trúng cút.

Hiện sức khỏe bệnh nhân đã dần ổn định và đang tiếp tục được theo dõi, điều trị tại Khoa Họng sức tích cực - Chẩn đoán.

Trước đó, vào lúc 18 giờ 45 phút ngày 13.11, Bệnh viện đa khoa Quảng Nam tiếp nhận bệnh nhân L.V.H (44 tuổi, xã Tam Thành, H.Phước Ninh, Quảng Nam) trong tình trạng vết thương cút vào phần cút.

Người nhà cho biết ông H. đi xe thì va chạm với xe ba gác chít tôn, bịt m tôn cút vào phần cút, chảy máu nhiều.

Qua thăm khám và làm các xét nghiệm cận lâm sàng, các y bác sĩ nhận định bệnh nhân có vết thương ngang cút kích thước 20x5 cm, đứt cút, đứt dây thần kinh phôi; vết thương phần cút đứt toàn bộ cút mạch máu lớn vào tận phần cút, tổn thương phần đứt sống cút đứt ròi tủy mạch cút nh...

Bệnh nhân vào trong tình trạng nguy cấp, máu chảy ào ào thành vòi..., bác sĩ phải chèn gạc ép tạm thời, báo động đỏ toàn viện và huy động 4 ê kíp mổ của 4 khoa thuộc Bệnh viện đa khoa Quảng Nam để phẫu thuật.

Sau 5 giờ phẫu thuật, các y bác sĩ đã giành lấy mạng sống cho bệnh nhân.

Ngồi i dần ông b t m tôn ch trên xe ba gác c t ngang c

Vi t b i Biên t p viên

Th hai, 14 Tháng 11 2022 17:41 - L n c p nh t cu i Th năm, 17 Tháng 11 2022 07:57



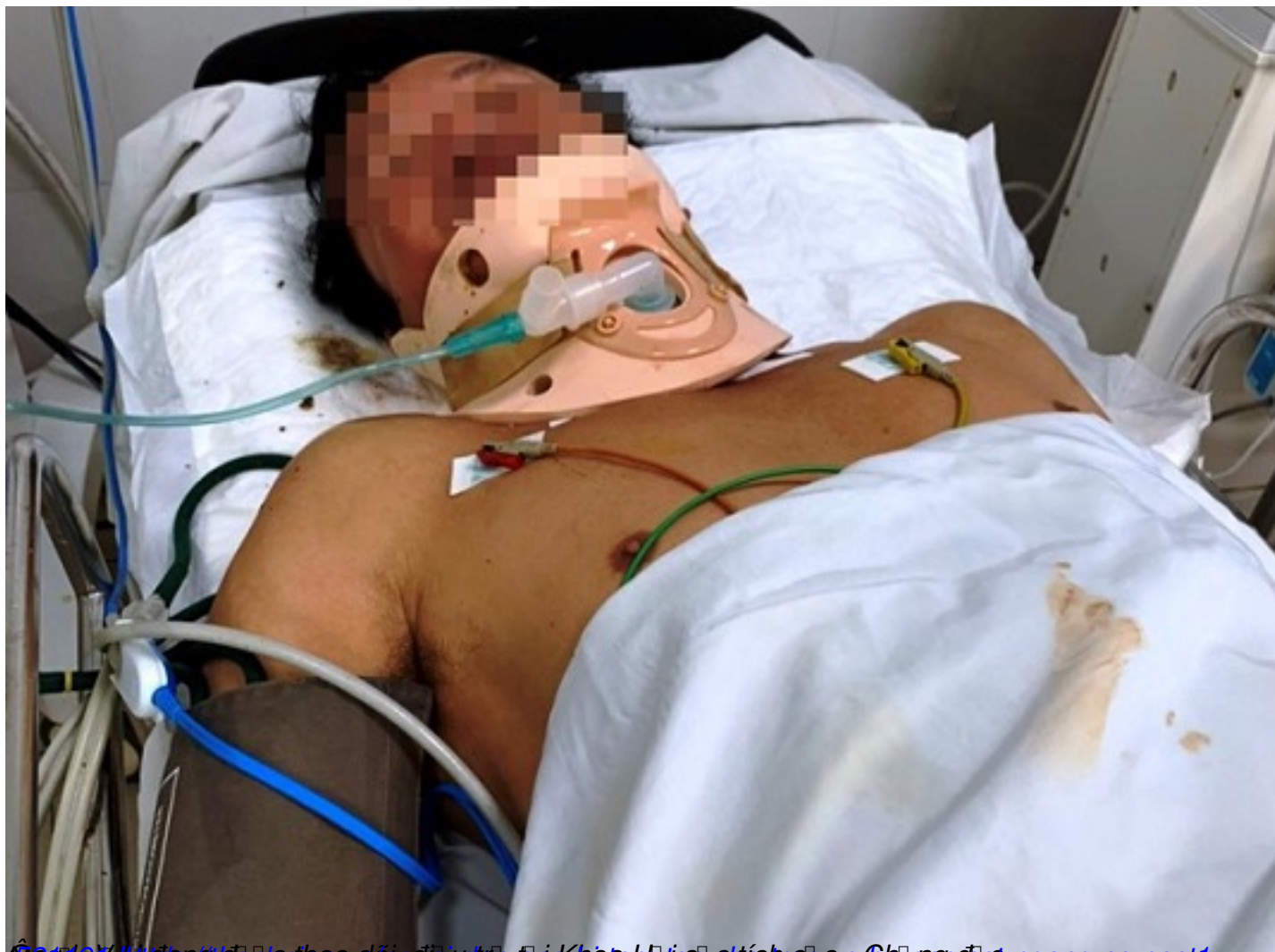

[Sg 17.1mpg d n t c d i d u t n t i k h a h i s c h t r e x e b a g c t a n g c o p o s t 1](#)