

Bs CKI Nguyễn Hữu Anh - Khoa GMHS

Lúc 23 giờ 18 phút ngày 23/7/2015 Khoa Cấp Cứu BVĐK tỉnh Quảng Nam tiếp nhận một bệnh nhân nam tên VÕ BÁ NGH. 40 tuổi, có địa chỉ Tiên Sơn Tiên Phước, trong tình trạng choáng, vùng cổ có vết thương dài gần 20cm gây đứt lìa toàn bộ khí quản, mất máu và thân kinh lân cận ngay dưới sườn nhón. Bệnh nhân đã được đội ngũ y bác sĩ Khoa Cấp Cứu, Tai Mũi Họng, Gây Mê Hồi Sinh tiến hành hồi sinh nhân tạo và đưa ra phòng mổ khẩn trương thu hút: Hồi sức tích cực, khai khí quản tạm thời bằng thủ pháp dưới vết thương, phẫu thuật phục hồi khí quản theo phương pháp tân tiến và tạo hình vết thương vùng cổ. Kíp phẫu thuật gồm Bs CKI TMH Nguyễn Thanh Tiên, Bs CKI GM-HS Nguyễn Hữu Anh và toàn phiên mổ tiến hành gây mê phẫu thuật. Qua nhiều giờ gây mê hồi sức và phẫu thuật, ca phẫu thuật đã thành công tốt đẹp. Hiện tại sức khỏe bệnh nhân dần ổn định hồi phục và đang được chăm sóc đặc biệt tại Khoa Hồi Sinh Tích Cực của bệnh viện.

Hình ảnh trước và sau phẫu thuật:



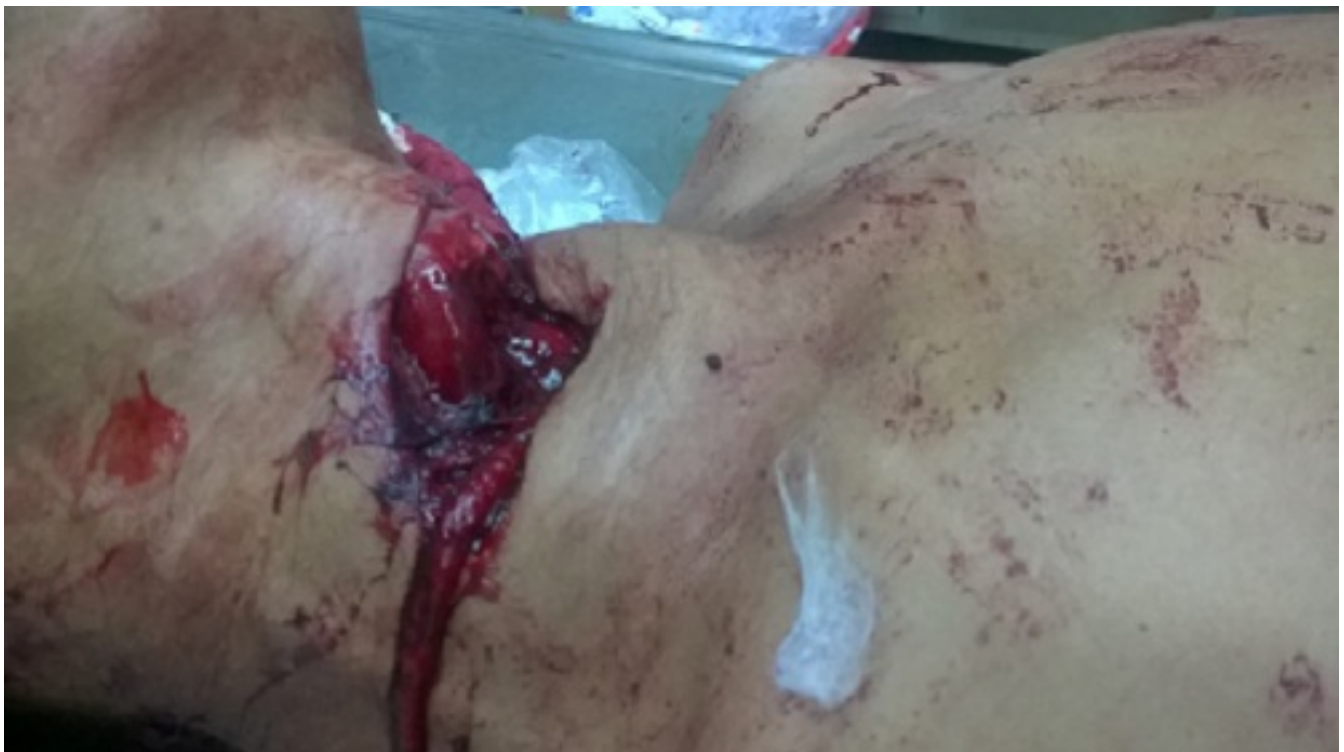

Viết bởi Biên tập viên

Thứ sáu, 24 Tháng 7 2015 11:46 - Lần cập nhật cuối Thứ sáu, 24 Tháng 7 2015 15:27

