

## Lây hàm răng giòi ra khỏi thóc quăn cựa bệnh nhân

Viết bởi Biên tập viên

Thứ bảy, 14 Tháng 9 2019 18:11 - Lần cập nhật cuối Thứ bảy, 14 Tháng 9 2019 18:23

---

### Mô nh Công - báo Thanh Niên

**Các bác sĩ Bệnh viện đa khoa (BVĐK) Quảng Nam vừa nối soi giúp thành công dứt vết là răng giòi ra khỏi thóc quăn cựa bệnh nhân 52 tuổi.**

Sáng 14.9, bác sĩ Nguyễn Thanh Tiên, Trưởng khoa Tai Mũi Họng (Bệnh viện đa khoa Quảng Nam), cho biết đờn vừa giúp thành công dứt vết là mọt hàm răng giòi bám rết sâu vào thóc quăn cho mọt bệnh nhân 52 tuổi.

Theo bác sĩ Tiên, vào lúc 15 giờ 40 phút ngày 13.9, bà T.T.Đ (52 tuổi, xã Trà Bui, H.Đức Trà My, Quảng Nam) nhập viện vì hóc dứt vết trong tình trạng khó thở và đau tức ngực.

Ngay sau đó, các y, bác sĩ đã tiến hành chụp CT ngực phát hiện dứt vết là mọt cung răng giòi ở vị trí thóc quăn ngực. Khoảng 45 phút sau, ê kíp trực đã nối soi lấy dứt vết là cung răng gồm 3 răng giòi ra ngoài an toàn.

Hiện sức khỏe bệnh nhân Đ. đang tiến triển tốt và đang tiếp tục được theo dõi tại bệnh viện.

# Lỵ hàm răng gi ra kh i th c qu n c a b nh nhân

Vi t b i Biên t p viên

Th b y, 14 Tháng 9 2019 18:11 - L n c p nh t cu i Th b y, 14 Tháng 9 2019 18:23



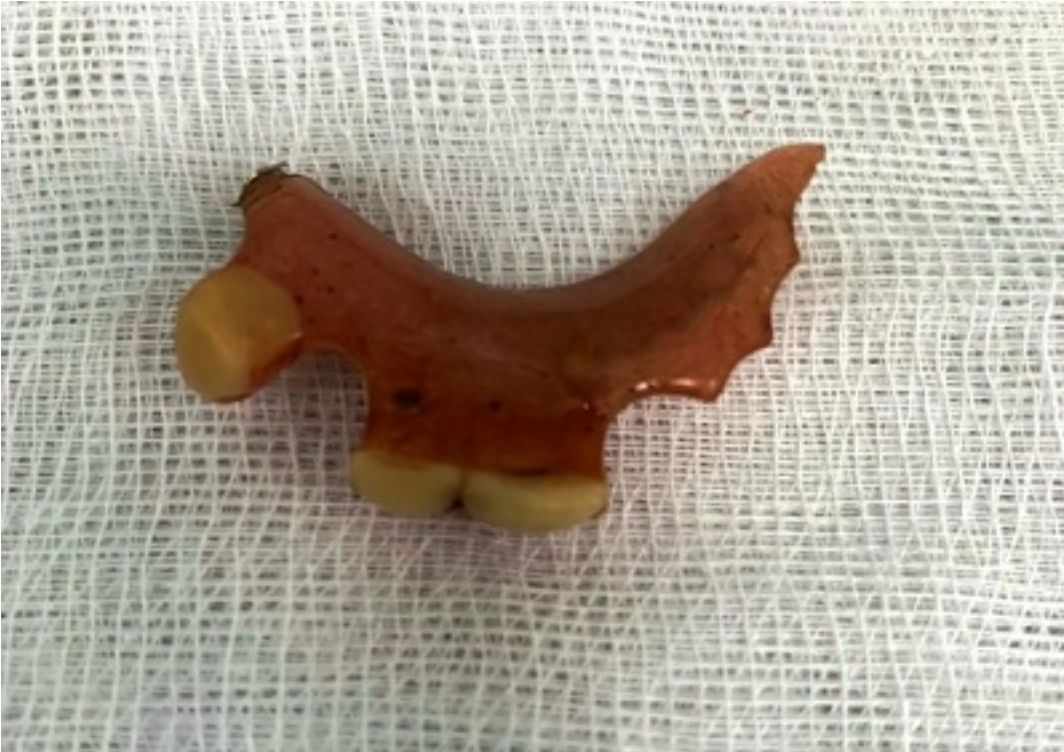

[Đề cương môn Sinh học lớp 11 - Trường THPT Nguyễn Huệ - Đà Nẵng](#)



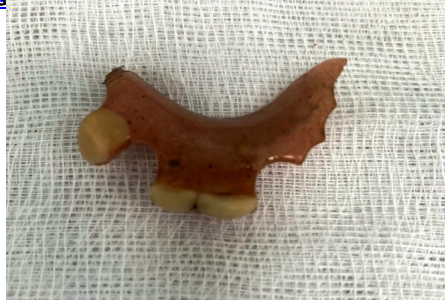

[Hàm răng gi ra kh i th c qu n c a b nh nhân Đ NH NAM TH NH](#)