

Bs-CK1: Ngô Thị Thu Thảo -

Trường hợp 1: Bệnh nhân nam, 85 tuổi đến khám tại khoa RHM bệnh viện đa khoa tỉnh Quảng Nam với tình trạng khối u gò má (P), nổi gờ trên bề mặt da, sùi, loét. Kết quả tế bào học có tế bào gai không điển hình.

Sau khi vào viện Bệnh nhân được Hội chẩn và quyết định điều trị bằng phương pháp phẫu thuật cắt rộng, tạo vạt bóc và tách lấy trọn khối u. Mẫu bệnh phẩm sau đó được đem đi xét nghiệm để làm guide phẫu thuật. Kết quả trả về từ mẫu bệnh phẩm cho kết quả K tế bào gai biệt hóa cao.



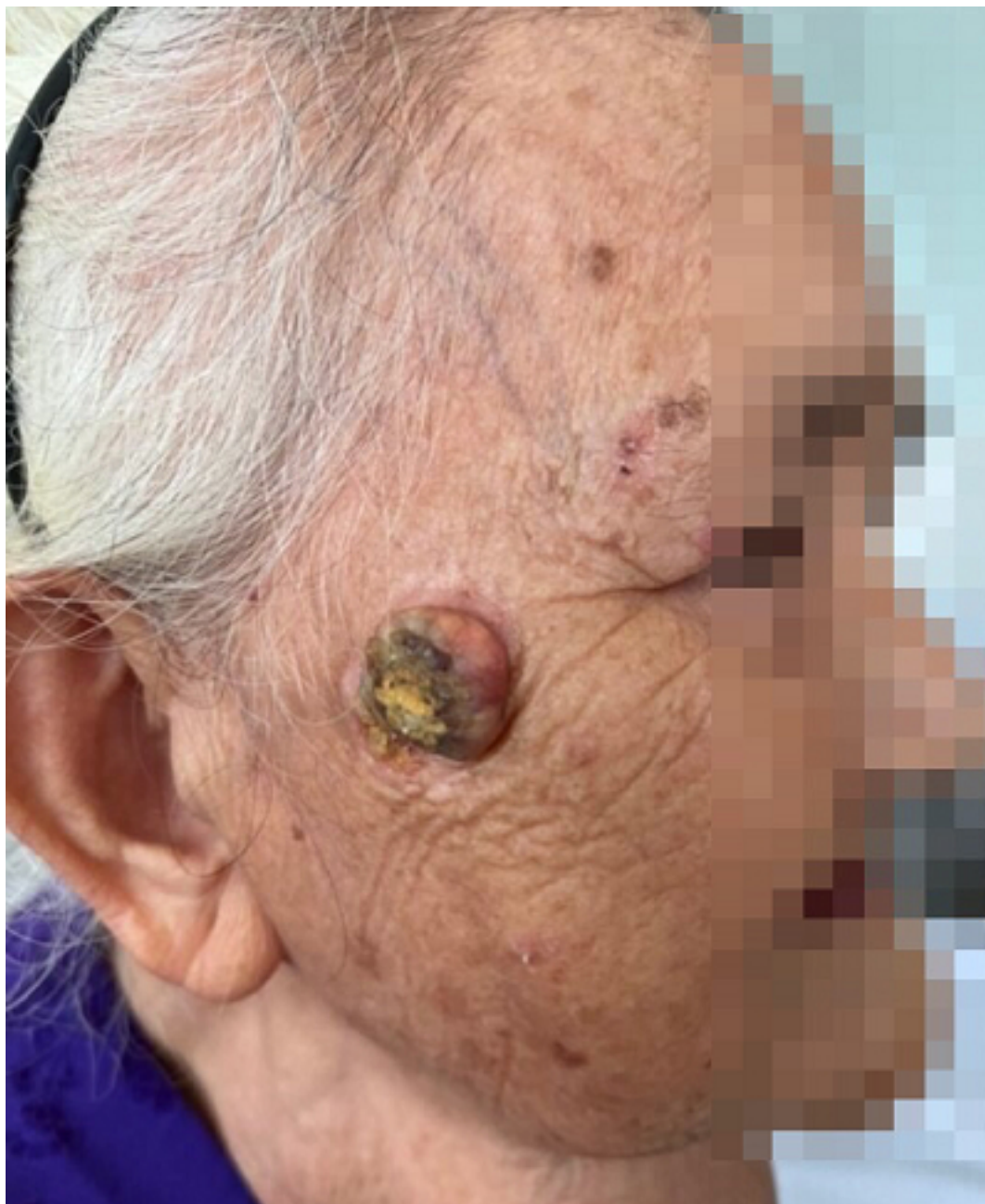

Đang tải hình ảnh. Nếu không tải được, vui lòng nhấp vào đây để tải xuống ảnh. Nếu không tải được, vui lòng nhấp vào đây để tải xuống ảnh.

Nhân hai tr�ng h�p ph�u thu�t ung th� vùng hàm m�t

Viết bởi Biên tập viên

Thứ 7, 07 Tháng 9 2022 20:52 - Lần cập nhật cuối: Thứ 7, 07 Tháng 9 2022 21:19

