

Uống thuốc c c m, nuốt nhầm rằng gì

Viết bởi Biên tập viên

Thứ ba, 21 Tháng 2 2023 16:01 - Lần cập nhật cuối Thứ ba, 21 Tháng 2 2023 16:05

Mình Cùng - ThanhNien Online

Trong lúc uống thuốc c c m, nuốt nhầm rằng gì Quàng Nam vô tình nuốt luôn chỉ c rằng gì nên phải nhập viện cấp cứu.

Sáng 21.2, bác sĩ Nguyễn Thanh Tiên, Trưởng khoa Tai Mũi Họng (Bệnh viện đa khoa tỉnh Quàng Nam), cho biết các bác sĩ vừa phẫu thuật nội soi giúp thành công đưa vật là chỉ c rằng gì trong thóc quàng của bệnh nhân Đ.N.P (62 tuổi, ở P.An Sơn, TP.Tam Kỳ, Quàng Nam).

Theo bác sĩ Tiên, hiện sức khỏe bệnh nhân P. đã ổn định, đang được điều trị tại khoa Tai Mũi Họng.



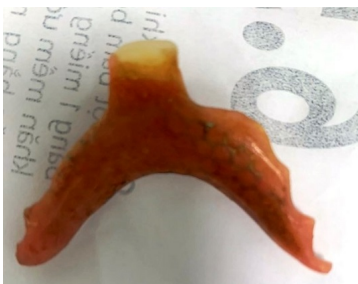

Đó vật là chỉ c rằng gì được lấy ra ngoài

Trước đó, vào lúc 17 giờ 47 phút ngày 20.2, khoa Tai Mũi Họng tiếp nhận bệnh nhân Đ.N.P nhập viện cấp cứu trong tình trạng nuốt đau, nuốt vướng, đau ngực, khó thở, không ăn uống được.

Theo người nhà bệnh nhân, trong lúc uống thuốc c c m thì không may ông P. nuốt luôn chỉ c rằng gì. Chỉ c rằng gì này đã bám lồng ruột lâu nên ng chửa kẹp chửa nh sữa ỉ.

Ung thu c m, nu t nh m răng gi

Vit bi Biên tp viên

Th ba, 21 Tháng 2 2023 16:01 - Ln c p nh t cu i Th ba, 21 Tháng 2 2023 16:05

Qua thăm khám và ti n hành làm các xét nghi m c p c u, ch p CLVT 32 lát c t, bác sĩ nh n đ nh có d v t đo n D1-D3 dài 40mm.

Sau đó, b nh nhân đ c đ a vào khoa Gây mê - H i s c. T i đây, bác sĩ Tiên cùng ê kíp đã ph u thu t n i soi ng c ng, l y thành công d v t (ch c răng gi) ra ngoài. Sau khi đ c can thi p, b nh nhân P. đã th và ăn u ng bình th ng, không còn tình tr ng nu t đau...

Cũng theo bác sĩ Tiên, th i gian qua khoa Tai Mũi H ng đã k p th i ph u thu t, c u ch a thành công nhi u tr ng h p b hóc d v t đ c ng i nhà đ a vào b nh vi n c p c u.