

Thoái hoá khớp cổ tay

Viết bởi Biên tập viên

Thứ 01, 01 Tháng 3 2023 16:19 - Lần cập nhật cuối Thứ 01, 01 Tháng 3 2023 16:25

Bs Nguyễn Văn Thọ -

I.CAS LÂM SÀNG

Bệnh nhân: ĐỖ NG TH H., 65 tuổi

Quê quán: Th Tr n Núi Thành -Qu ng Nam

Bệnh nhân tiền sử mắc gãy cổ u d i 2 x ng cổ tay phải 3 năm, đã tháo nẹp vis, bệnh nhân nhập viện vì đau kéo dài kèm h n ch v n đ ng cổ bàn tay phải

Chẩn đoán: Thoái hoá khớp cổ bàn tay phải/gãy cũ cổ u d i 2 x ng cổ tay phải

Bệnh nhân được lên lịch phẫu thuật : hàn khớp cổ tay

Thoái hoá khớp cổ tay

Viết bởi Biên tập viên

Thứ 01, 01 Tháng 3 2023 16:19 - Lần cập nhật cuối Thứ 01, 01 Tháng 3 2023 16:25



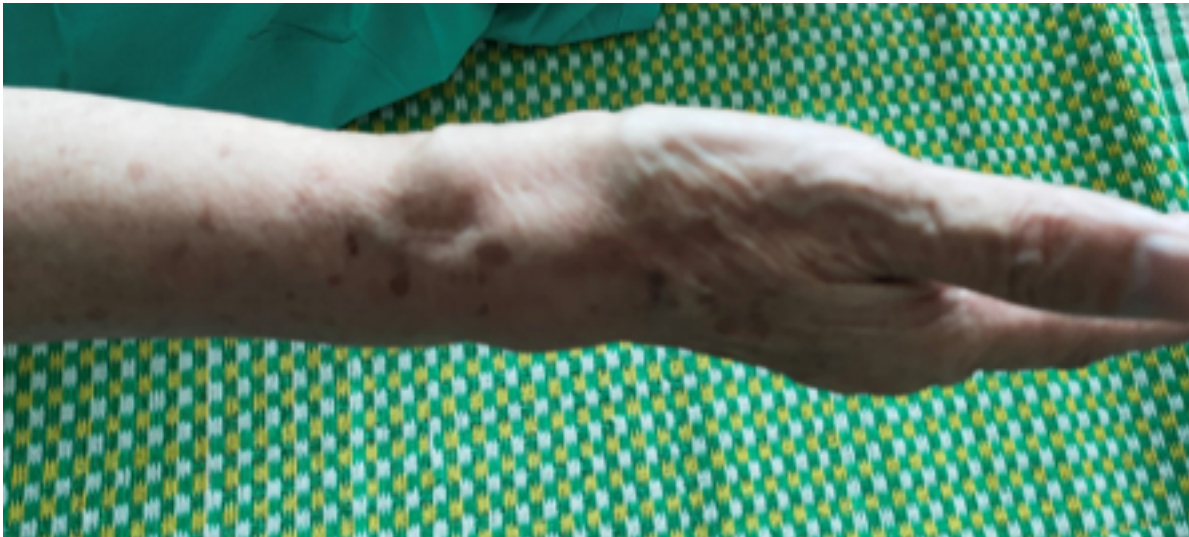

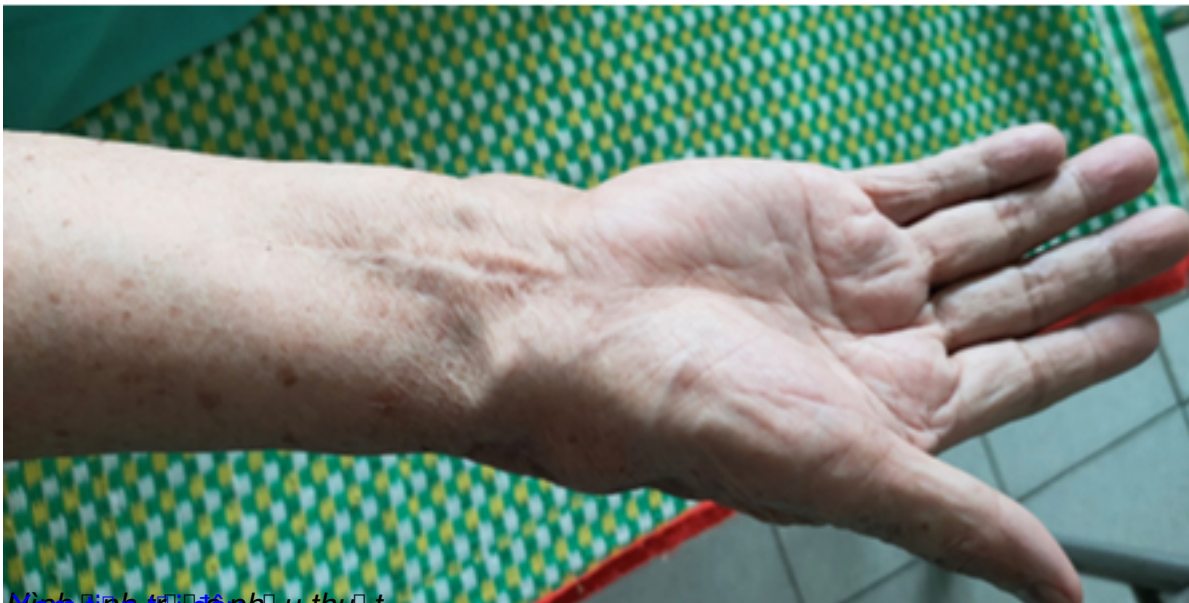

[Hình ảnh tư vấn](#) phẫu thuật