

Bs.Đoàn Kim Nhật -

Tóm tắt trắc ung thư

Khoa Ngoại tại Bệnh viện - bệnh viện BVĐK Quảng Nam ghi nhận trắc ung thư nam thanh niên khỏe mạnh (bệnh nhân B.V.T 22 tuổi) bệnh máu dòng tủy màng cứng mô t tính tủy phát.

Bệnh nhân phát cách vào viện 1 tháng với triệu chứng đau đầu thường xuyên, bệnh nhân không có tiền sử chấn thương đầu. Chẩn đoán xác định với CT scan tại khoa cấp cứu. Sau đó bệnh nhân đã được phẫu thuật dòng lưu máu tủy mô t tính cấp cứu.

Có rất ít trắc ung thư máu dòng tủy màng cứng mô t tính tủy phát được ghi nhận ở nam thanh niên khỏe mạnh và chúng tôi trình bày trắc ung thư bệnh nhân này để làm nổi bật các cách có thể hình thành máu tủy dòng tủy màng cứng không do chấn thương.



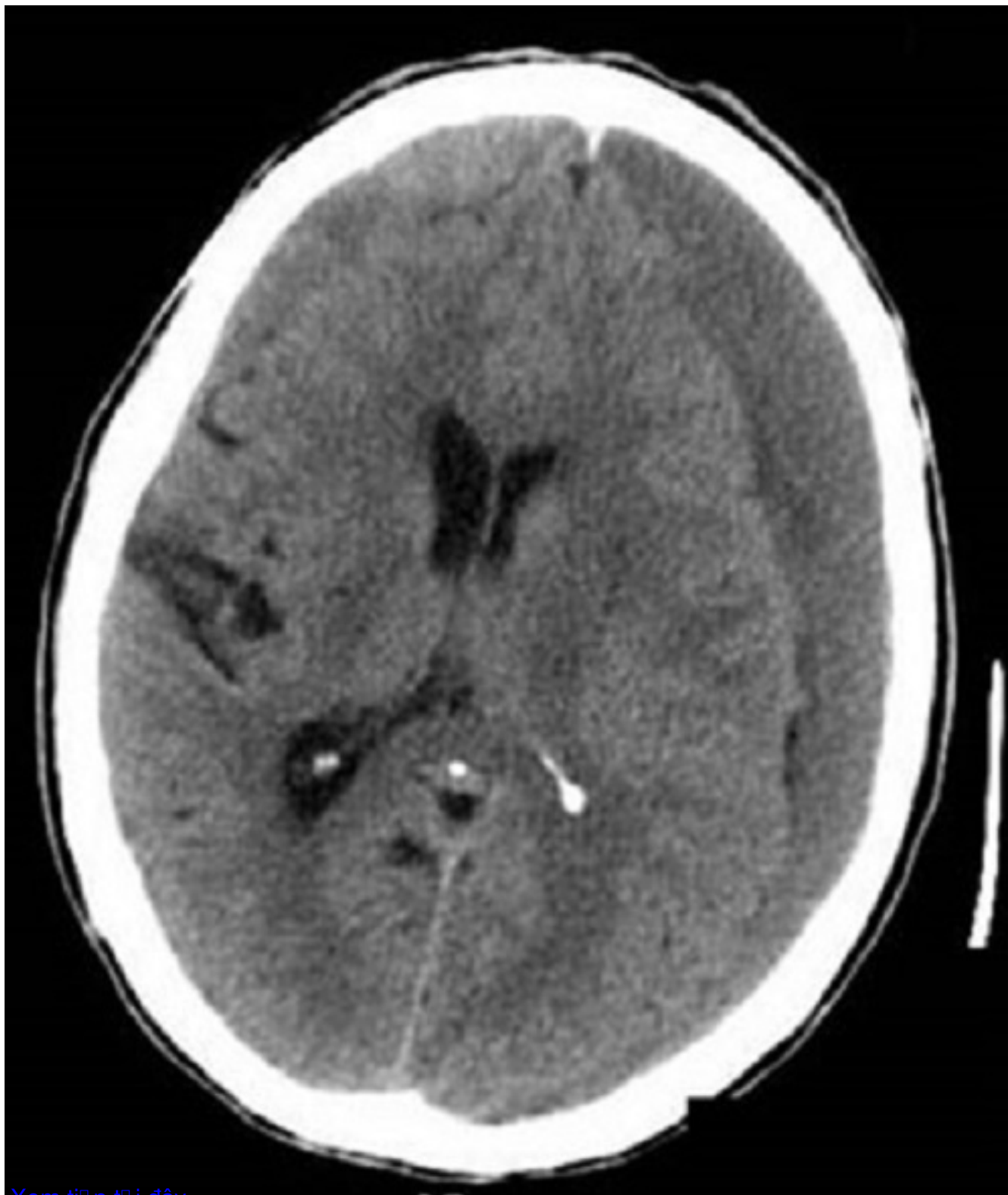

[Xem tiếp tại đây](#)