

Vịt bòi Biên phòng viên

Thứ hai, 17 Tháng 12 2012 13:59 - Lần cập nhật cuối: Thứ hai, 17 Tháng 12 2012 14:29

Nhận tin đã đến, ngày 24-09-2012 đã có số hồ sơ trao đổi với TS Lê Lộc và các bác sĩ Khoa Ngoại bệnh viện TW Huân, BVĐK tỉnh Quảng Nam đã triển khai nội soi ngực cho bệnh nhân Võ Thị H. 70 tuổi điều trị chẩn đoán ung thư thắc quẩn với phỏng pháp cắt thắc quẩn chia nhỏ u nội tạng bên qua nội soi ngực. Đây là phẫu thuật kỹ thuật cao đặc áp dụng lần đầu tiên tại tỉnh nhà.

Phát huy thành quả đột phá, ngày 08-12-2012 Khoa Ngoại tiến hành phẫu và khoa Gây mê-hỗ trợ số đã tiến hành nội soi ngực cho bệnh nhân Nguyễn Đình C. 19 tuổi trú tại Trà Linh- Nam Trà My nấp viện ngày 29-11-2012 với chẩn đoán chấn thương ngực, biến chứng tràn máu màng phổi trái đã đặc định lâm thiểu màng phổi trái. Ngày 08-12-2012 kết quả CT ngực cho thấy có máu đông trong khoang màng phổi trái gây suy hô hấp. Bệnh nhân đặc biệt khó thở và tiến hành nội soi ngực lấy ra khoảng 200 ml máu đông. Ca mổ đã thành công tốt đẹp. Bệnh nhân đã xuất viện.

Một số hình ảnh trong ca mổ nội soi ngực:



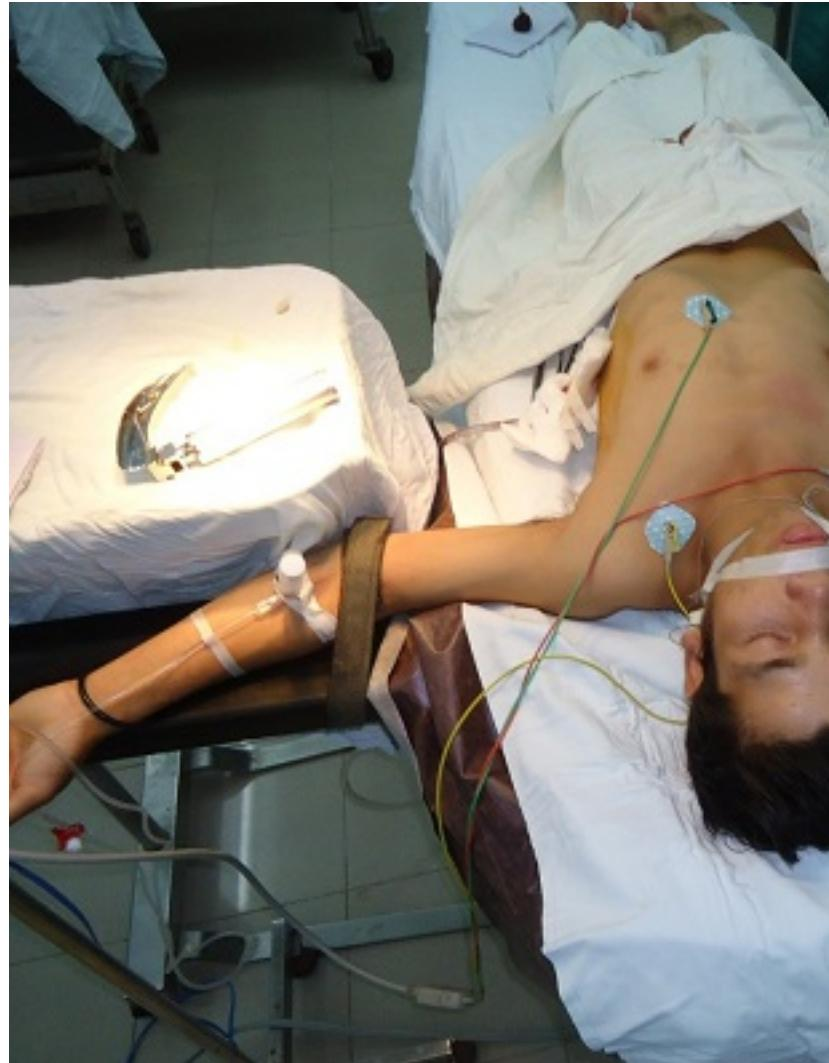

Bản c

đ

u tri

n khai ph

u thu

t n

i soi ng

c t

i B

n h vi

n Đa khoa t

nh Qu

ng Nam

Vịt b

i Biên t

viên
Th

hai, 17 Tháng 12 2012 13:59 - L

n c

p nh

t cu

i Th

hai, 17 Tháng 12 2012 14:29



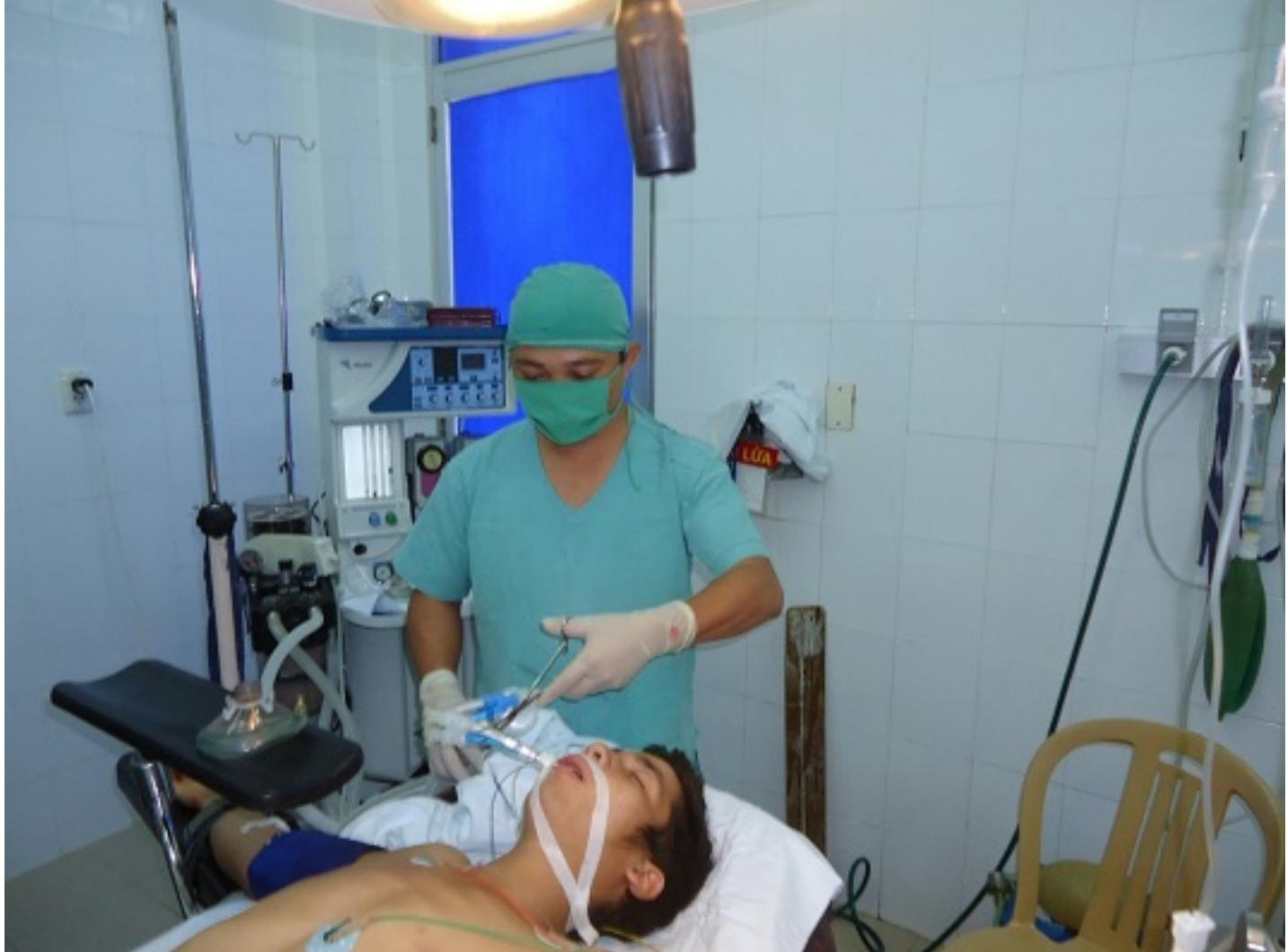

B

n h nh

ân d

c g

y m

e b

ng

o ng n

i khí qu

n 2 nòng d

làm x

ó p m

t ph

i trong ph

u thu

t n

i soi

BỆN ĐIỀU TRỊ N KHAI PHÓ U THUẬT NỘI SOI NGỰC TẠI BỆNH VIỆN ĐA KHOA TỈNH QUỐC NGAM

Vết bôi Biên pháp viên

Thứ hai, 17 Tháng 12 2012 13:59 - Lần cập nhật cuối Thứ hai, 17 Tháng 12 2012 14:29



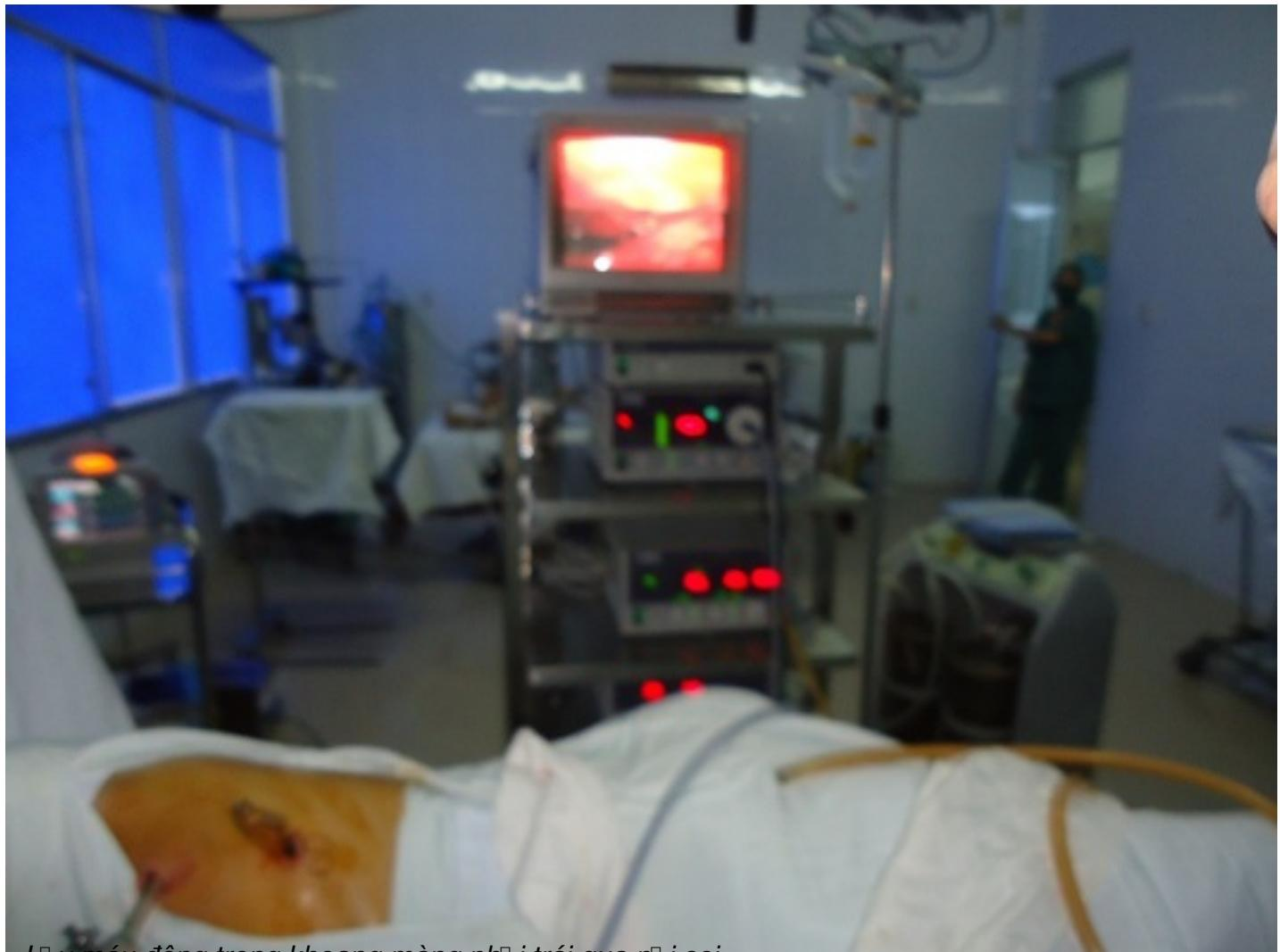

Lấy máu đông trong khoang màng phổi trái qua nội soi

BỘ CẤU TRÚC KHAI PHÓ U THUẬT NỘI SOI NGỰC TẠI BÌNH VIỆN ĐA KHOA TỈNH QUỐC NAM

Ví dụ bìa Biên tập viên

Thứ hai, 17 Tháng 12 2012 13:59 - Lần cập nhật cuối: Thứ hai, 17 Tháng 12 2012 14:29



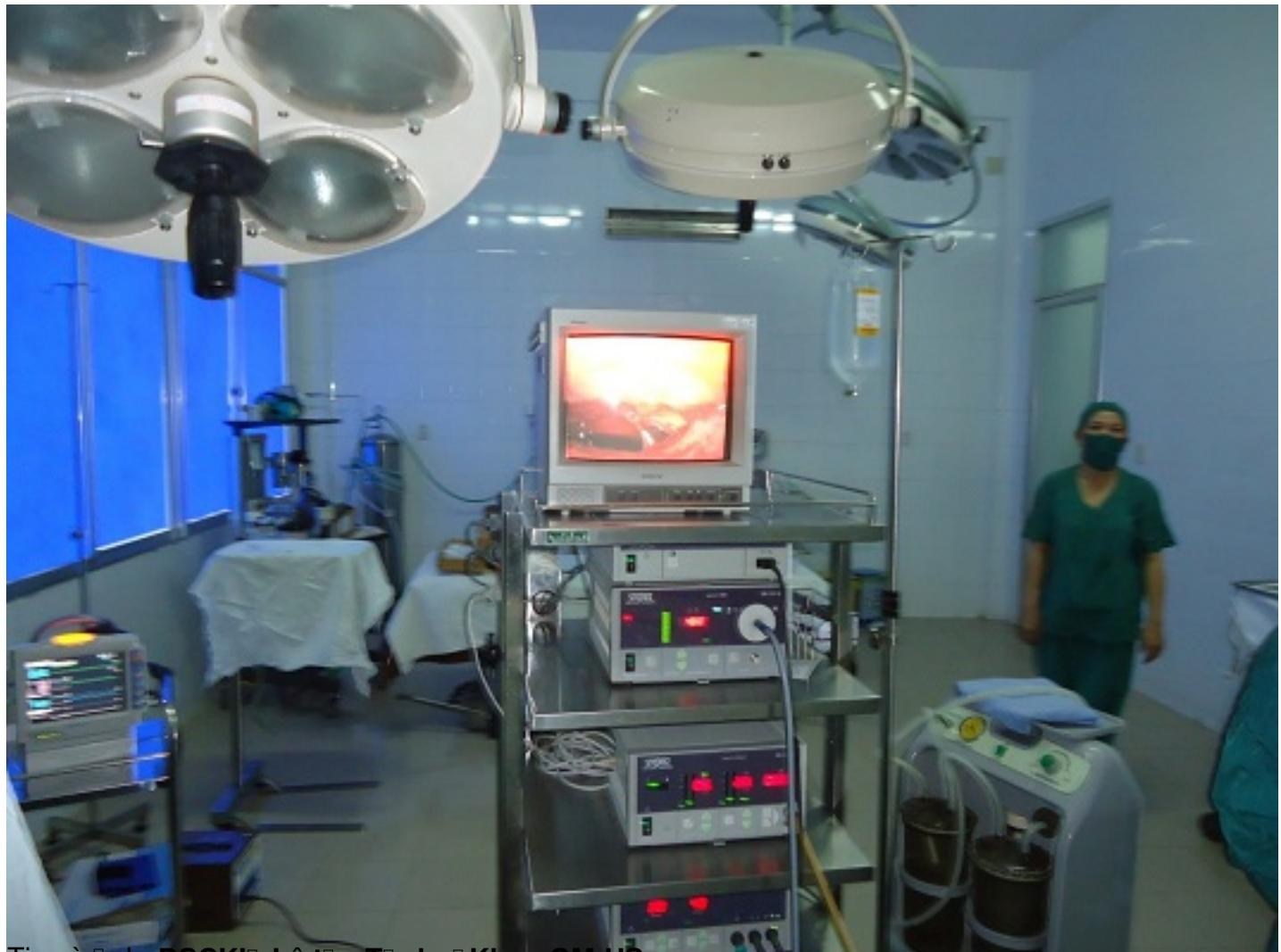

Tin và ảnh: BSCKII Lê Văn Thành - Khoa GM-HS