

Nguy n Minh Nh t- Khoa CĐHA

I. PH N HÀNH CHÍNH:

- HÀ TH NH. - 73 Tuổi
- Địa ch : Qu S n – Qu ng Nam
- Ngh nghi p: M t s c
- Ngày vào vi n: 19/03/2013

II. TÌNH HÌNH B NH NHÂN LÚC NH P VI N:

- Nu t ngh n
 - h i, chưa
 - Đau ng c
- * Sau khi nh p vi n và cho làm các xét nghi m c n thi t và ch p CT Scanner thì b nh nhân đ c ch n đoán là thoát v khe th c qu n đ ng tr t.

1-Gi i ph u sinh lý:

S thoát v c a đ dày qua khe th c qu n đ c g i thoát v khe th c qu n.

Vi t b i Biên t p viên

Th năm, 30 Tháng 5 2013 10:14 - L n c p nh t cu i Th năm, 30 Tháng 5 2013 10:46



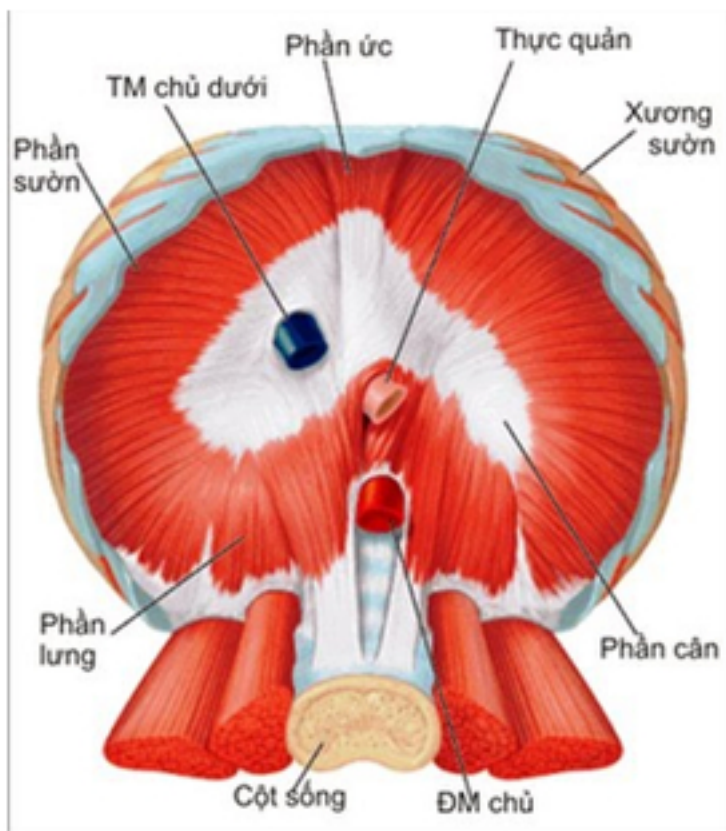

Hình 1- Cơ hoành nhìn từ khoang bụng

26. Hình ảnh chụp cắt lớp CT của cơ hoành và các cơ liên quan.



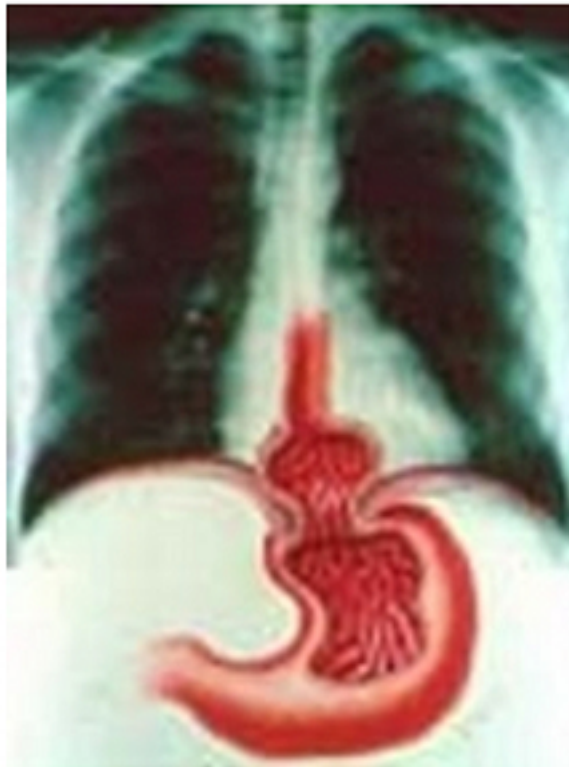

A

Thĩ trũt 99 %



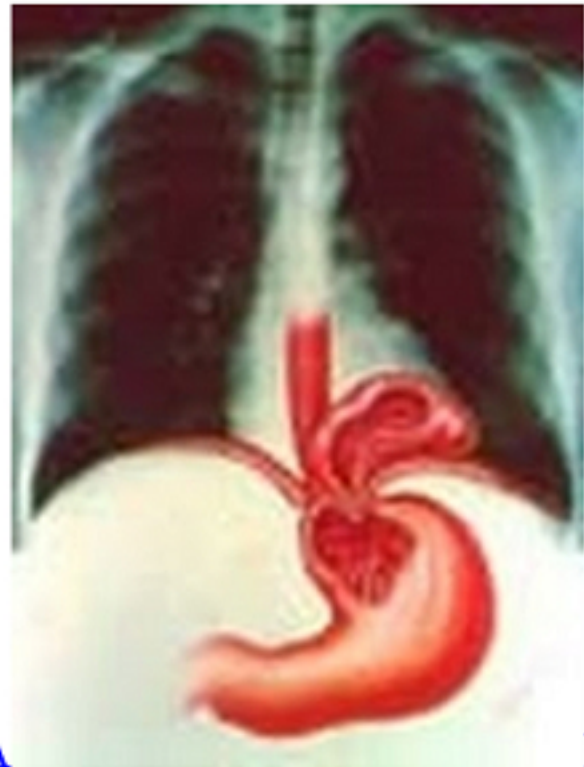

B

Thĩ cuĩn 1 %

Hĩnh 2- Thoĩt vĩ khe thĩc quĩn thĩ trũt (A) vĩ thĩ cuĩn(B)(nguồn)

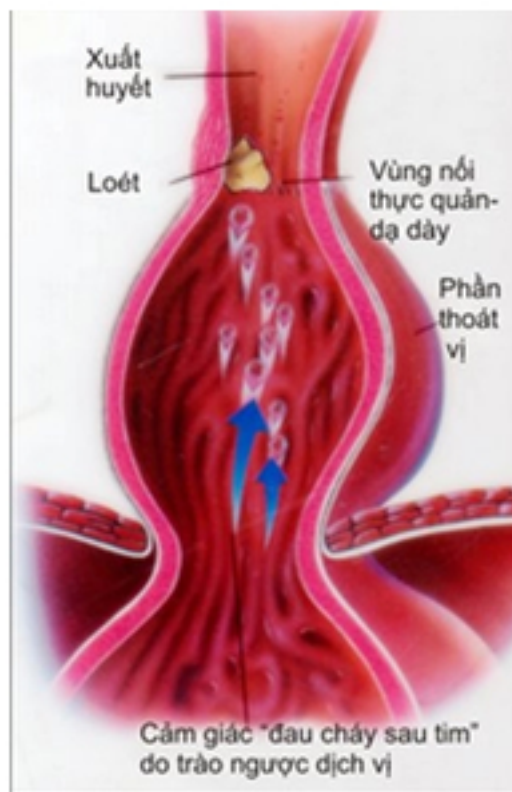

Hĩnh 3- Hĩu quĩ củĩ thoĩt vĩ khe thĩc quĩn (thĩ trũt)

6 Xĩ quĩng dĩĩ cĩ thĩ lĩng: sĩng:

Vi^ot b^oi Biên t^op viên

Th^o năm, 30 Tháng 5 2013 10:14 - L^on c^op nh^ot cu^oi Th^o năm, 30 Tháng 5 2013 10:46



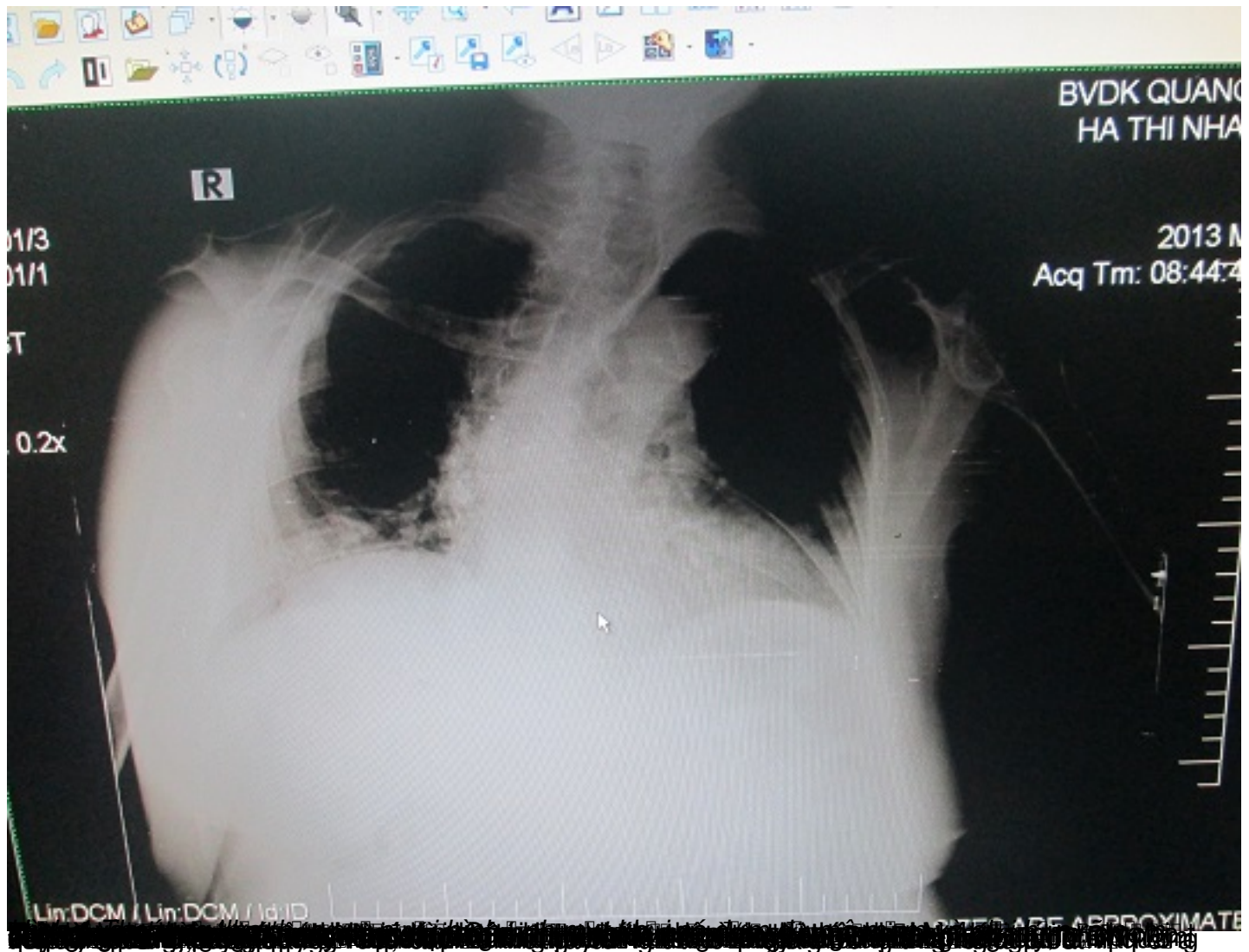

Vi t b i Biên t p viên

Th năm, 30 Tháng 5 2013 10:14 - L n c p nh t cu i Th năm, 30 Tháng 5 2013 10:46



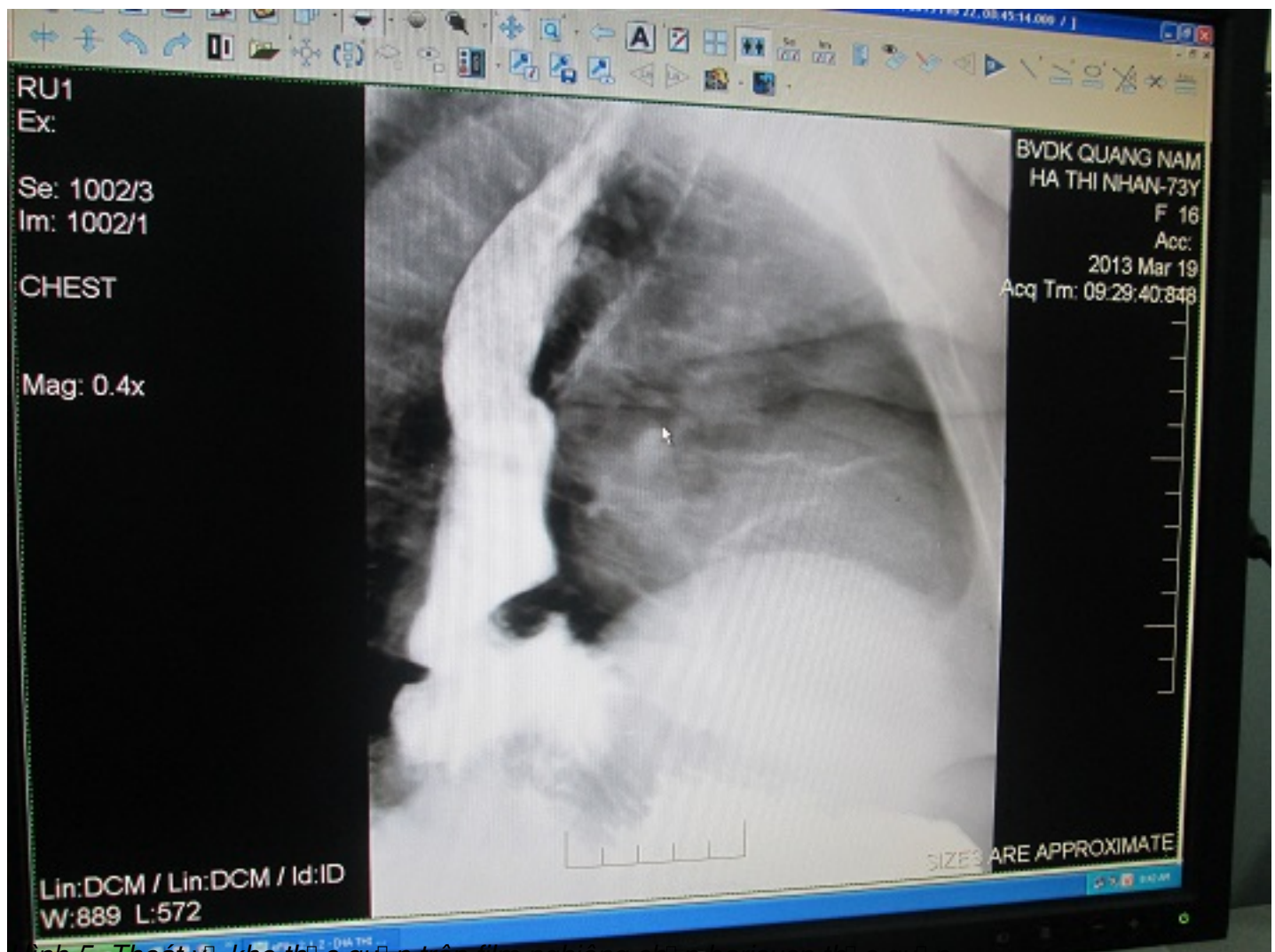

hình 5- Thoát v khe th c qu n trên film nghiêng ch p b arsusp th c qu n

Viet boi Bien thoat vien

Tho năm, 30 Tháng 5 2013 10:14 - Lon cop nhot cuoi Tho năm, 30 Tháng 5 2013 10:46



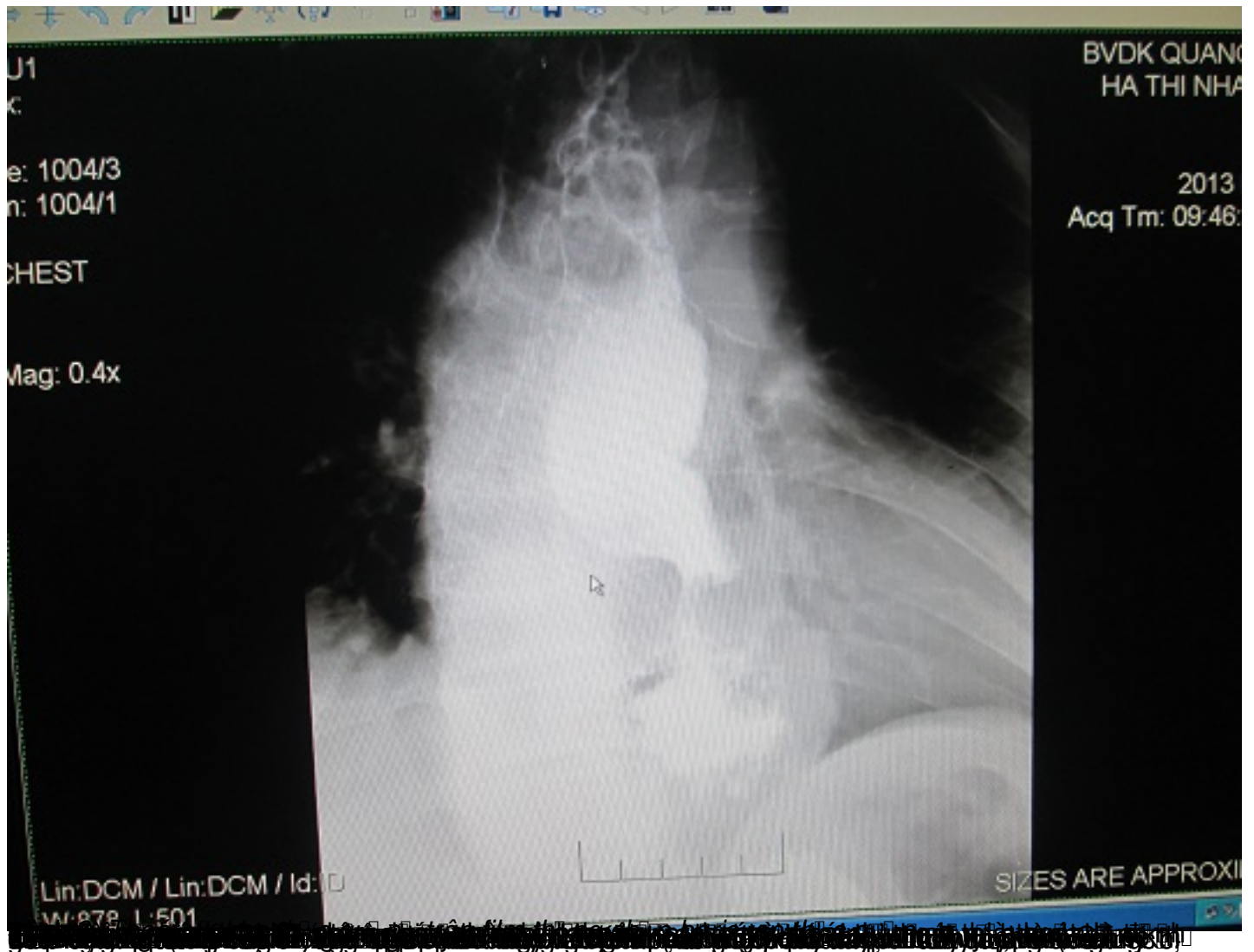

Vi t b i Biên t p viên

Th năm, 30 Tháng 5 2013 10:14 - L n c p nh t cu i Th năm, 30 Tháng 5 2013 10:46



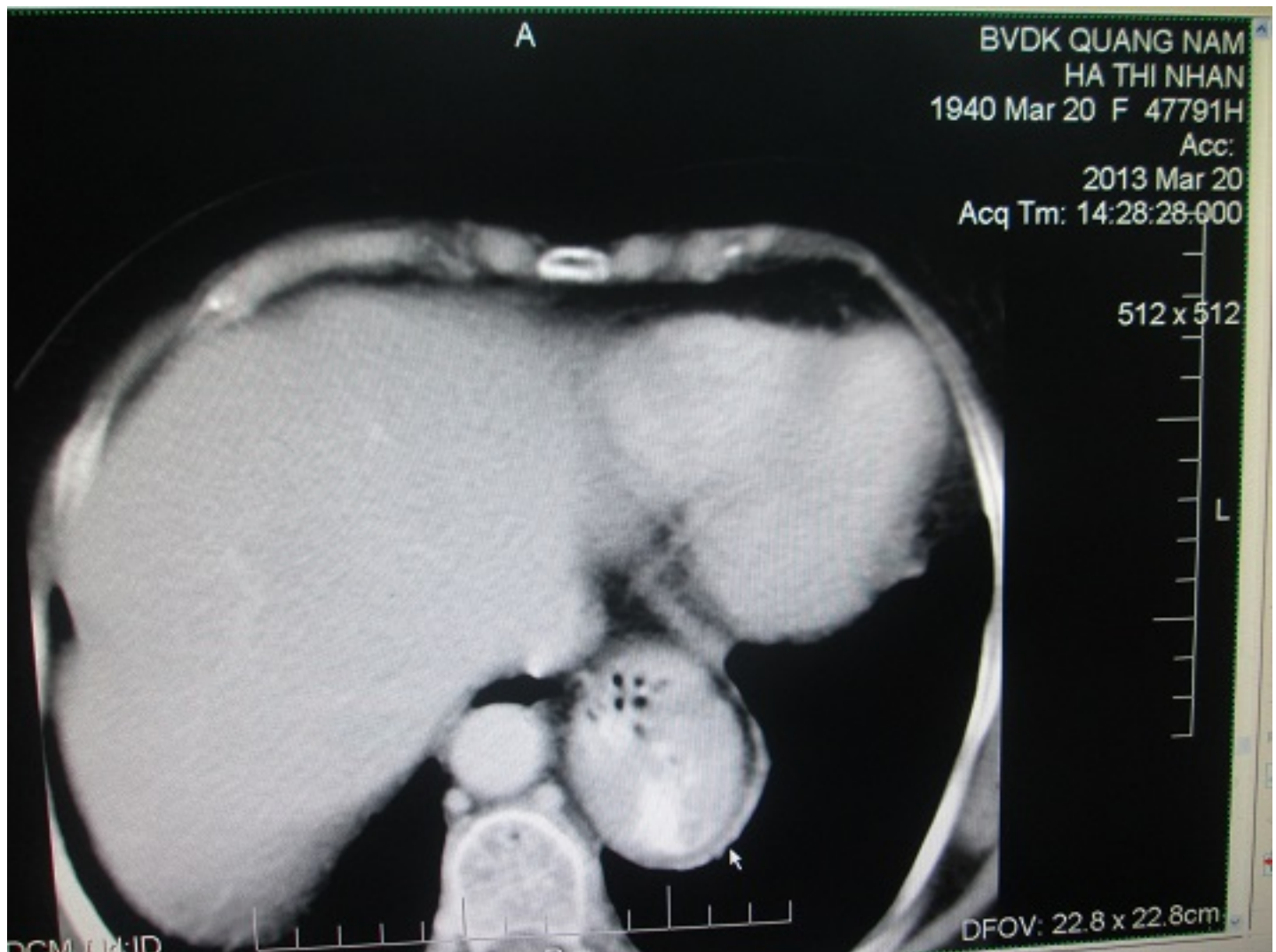

Vi t b i Biên t p viên

Th năm, 30 Tháng 5 2013 10:14 - L n c p nh t cu i Th năm, 30 Tháng 5 2013 10:46



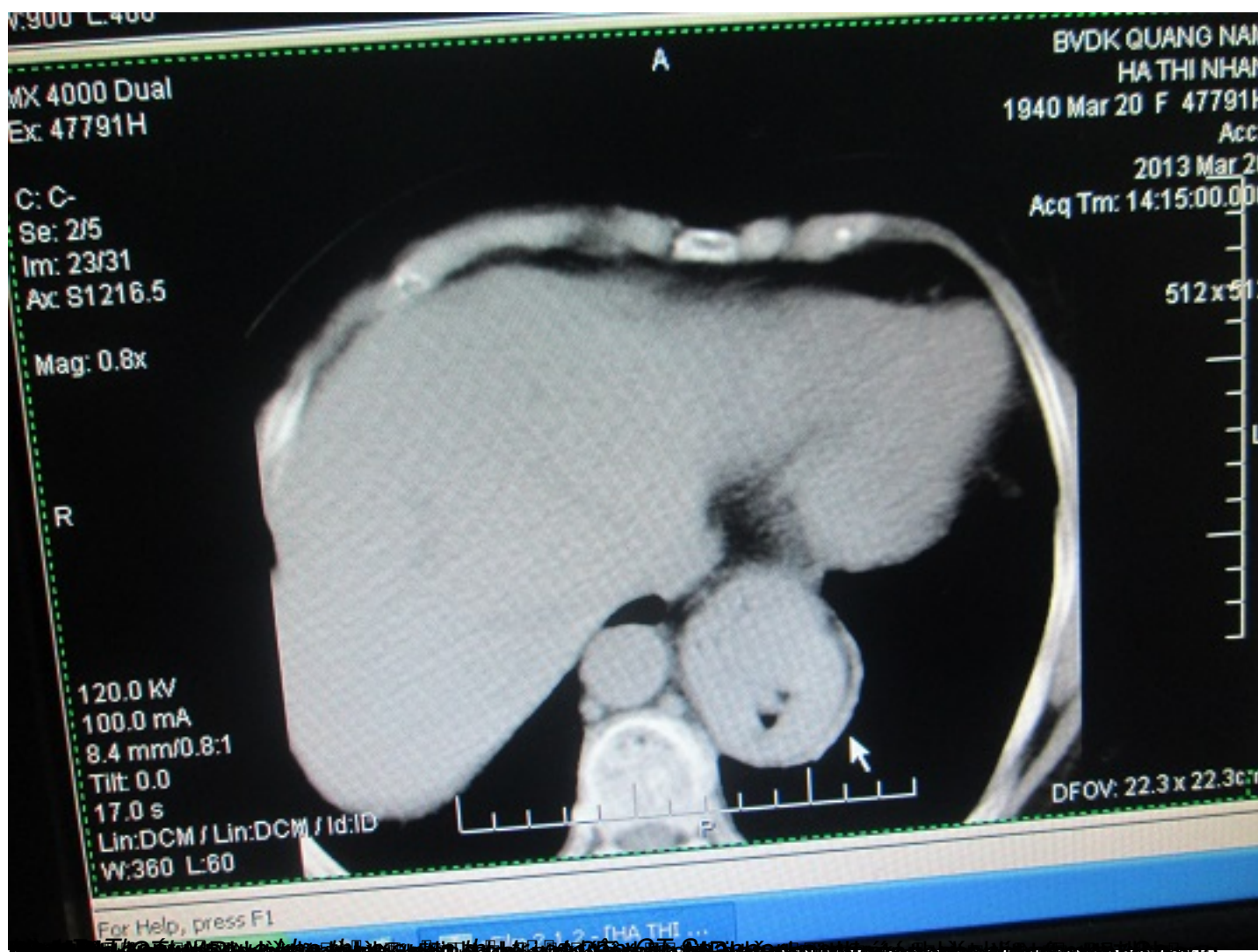

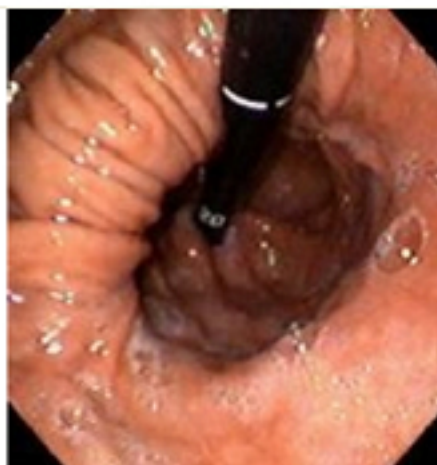

Hình 8- Thoát vi khe thực quản qua nội soi thực quản-da dày (nguồn)

