

Ê kíp can thi p tim m ch - Khoa N i TM

Xin chia s cùng quý đ ng nghi p nh n ngày Qu c t lao đ ng b t đ t!

B nh nh n Tr n T n B. 73 tu i, ti n s hút thu c lá t nh cho đ n nay, vào vi n vì đau ng c trái. B nh đ c ch n đ án và đ u tr theo h ng c n đau th t ng c không n đ nh. Trong quá trình đ u tr , qua khai thác b nh s , b nh nh n khai đau chân ph i khi đi l i h n 1 n m nay (b nh nh n đ c ch n đ án và ph u thu t thoát v đ a đ m t i m t b nh vi n tuy n trên kho ng 3 tháng nay nh ng không b t đau). Khám chân ph i có đ u hi u teo c , m ch b n ph i r t nh so v i bên trái, m ch khoeo ph i không b t đ c. B nh nh n đ c siêu âm Doppler m ch máu. K t qu t c g c đ ng m ch ch u chung do m ng x v a. Sau 3 ngày đ u tr t ng đ i n đ nh, b nh nh n đ c ch p đ ng m ch vành ch n l c. Chúng tôi ch n đ ng vào t đ ng m ch đ ui trái mà không ph i t đ ng m ch quay ph i nh th ng quy v i mong mu n v a ch p đ ng m ch vành ch n l c v a kéo xu ng ch p đ ng m ch chi đ i. K t qu ch p m ch cho th y h p 90% ngay l (Ostial lesion) đ ng m ch liên th t tr c và t c g c đ ng m ch ch u chung ph i (CTO-Chronic Total Occlusion lesion).

Hình nh ch p m ch:

Vi t b i Biên t p viên

Th t , 30 Tháng 4 2014 10:45 - L n c p nh t cu i Th năm, 01 Tháng 5 2014 16:13



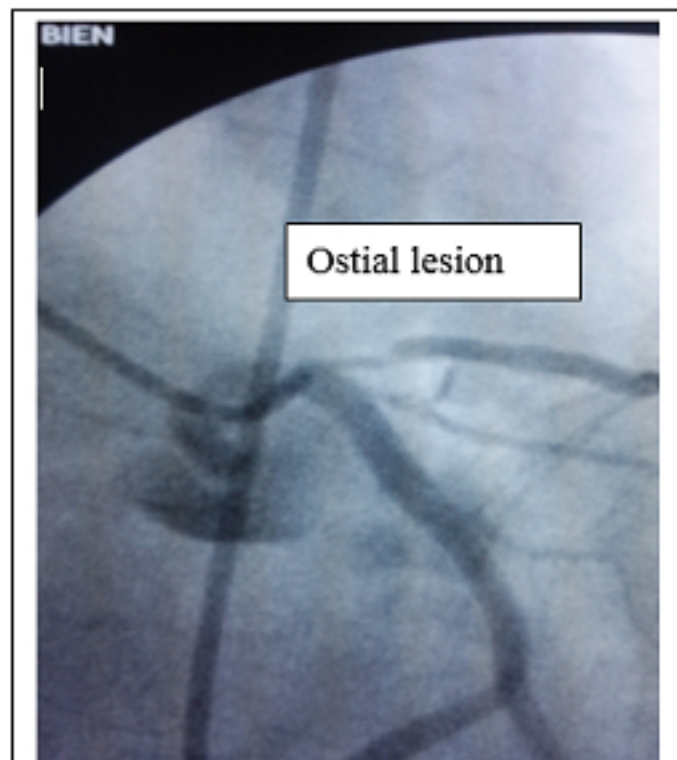

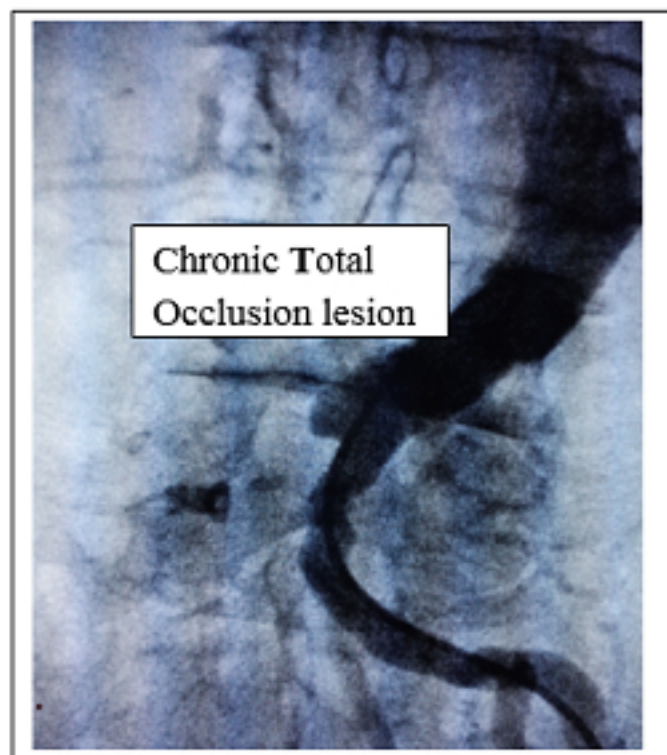

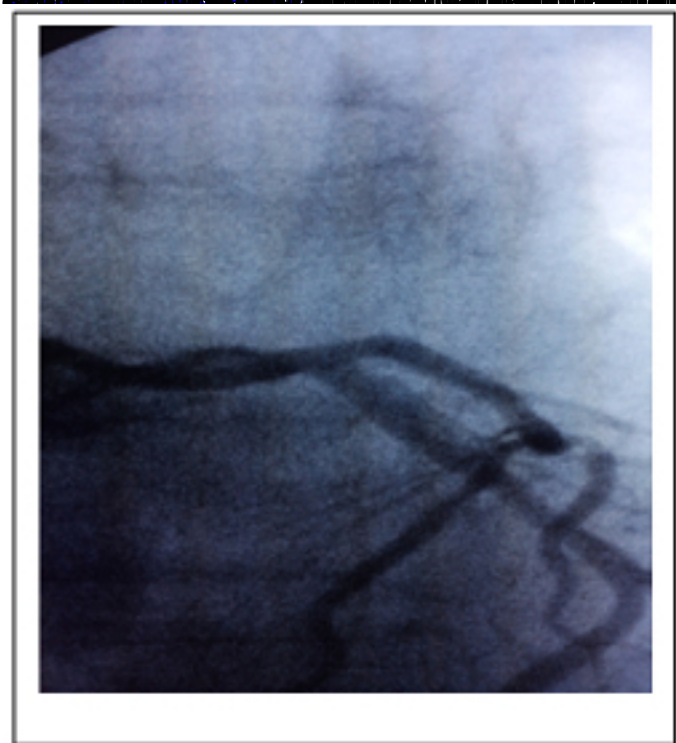

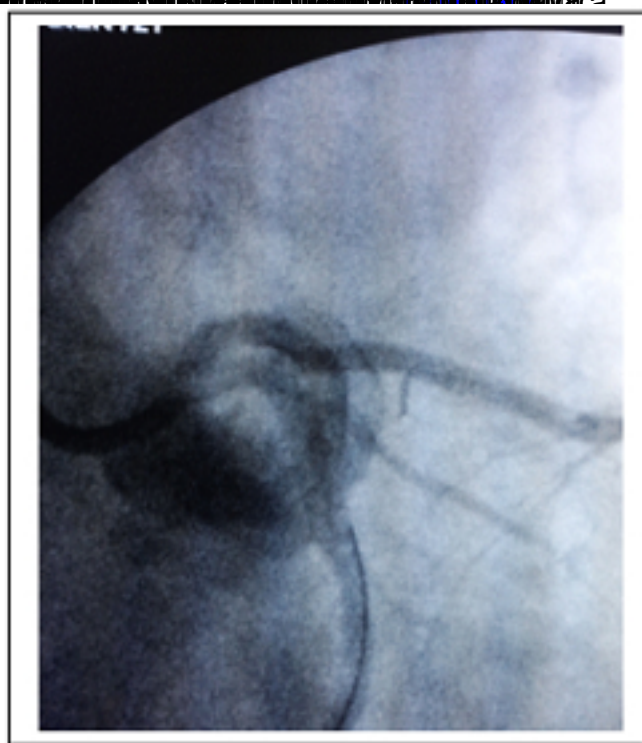

Vi t b i Biên t p viên

Th t , 30 Tháng 4 2014 10:45 - L n c p nh t cu i Th năm, 01 Tháng 5 2014 16:13



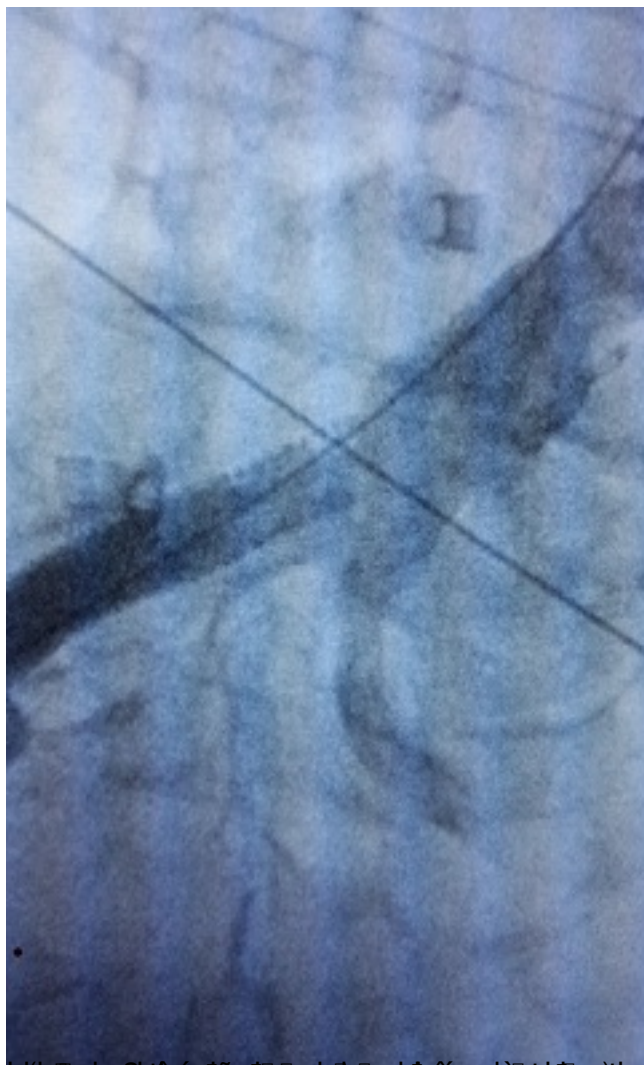

khi m ng th ng đ này ch ng k u ng và p đ u) thu t thoát v đ đ m t i m t b nh vi n tuy n trên