

Hỏi chuyên gia

Vị trí biên tập viên

Chủ nhật, 18 Tháng 9 2016 19:26 - Lần cập nhật cuối Chủ nhật, 18 Tháng 9 2016 19:45

CN Nguyễn Minh Nhật - Khoa CĐHA

Các dấu hiệu trực tiếp

Dày thành phổi: thành phổi bình thường chỉ thấy đường phổi gần bên phổi và thân phổi trung gian, hoặc thấy đường hình vòng trong hình sừng hai nòng gần rốn phổi, trên phim phổi thường. Trên phim CLVT lớp mỏng, thành phổi mỏng và đều, thấy đường 2/3 trong, thường thấy với các phổi phân thùy hoặc phân thùy, khó thấy tiêu phổi gần cùng.

Dày thành phổi có nhiều nguyên nhân:

- Phù nề cục bộ quanh phổi, đáng chú ý là triệu chứng của hội chứng k
- Thâm nhiễm mô bào viêm mô phổi.
- Xơ hóa thành phổi.



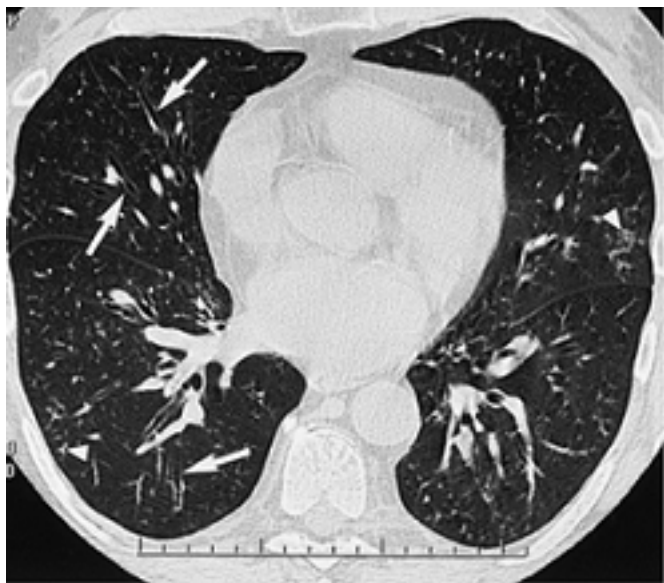

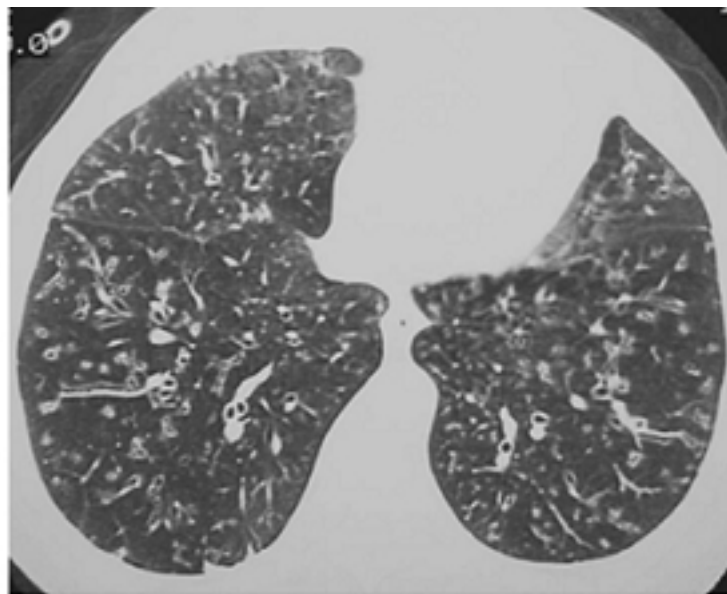

Viêm phế quản



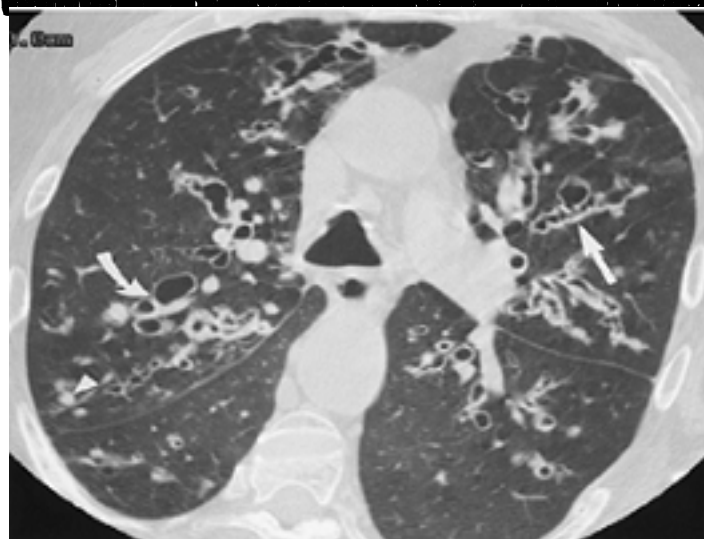

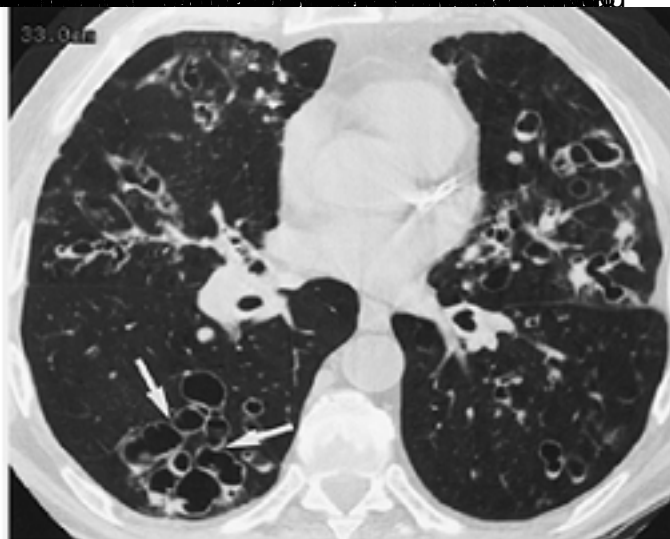

Giãn phế quản



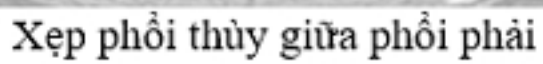

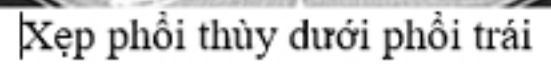

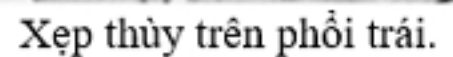

3 / 3