

Sởn Tùng -

Chiều 17/12, bác sĩ Nguyễn Thanh Tiên – Trưởng khoa Tai Mũi Họng Bệnh viện đa khoa tỉnh Quảng Nam cho biết vừa phẫu thuật bóc tách thành công khối u ác tính lõn vùng môi, mũi.

Theo thông tin từ bệnh viện, bà T.T.L. (66 tuổi, trú tại phường An Mỹ, TP Tam Kỳ) đến bệnh viện thăm khám với tình trạng khối u lõn vùng môi trên và lan vào cánh mũi với đường kính 50 x 30 mm. Bệnh nhân bị nghẹt mũi, khối u loét, chảy dịch mũi hôi thối, ăn uống khó khăn.

Bà L. cho biết, trước đây chỉ là nốt ruồi nhưng ngày càng to đùn lên nên vào viện thăm khám. Sau khi làm các xét nghiệm tìm nguồn, sáng 17/12, bác sĩ Tiên cùng ê-kíp đã phẫu thuật bóc tách thành công khối u ác tính và tạo hình thẩm mỹ cho bệnh nhân.

Việt báo | Biên tập viên

Thứ bảy, 18 Tháng 12 2021 19:44 - Lần cập nhật cuối: Chủ nhật, 19 Tháng 12 2021 18:07



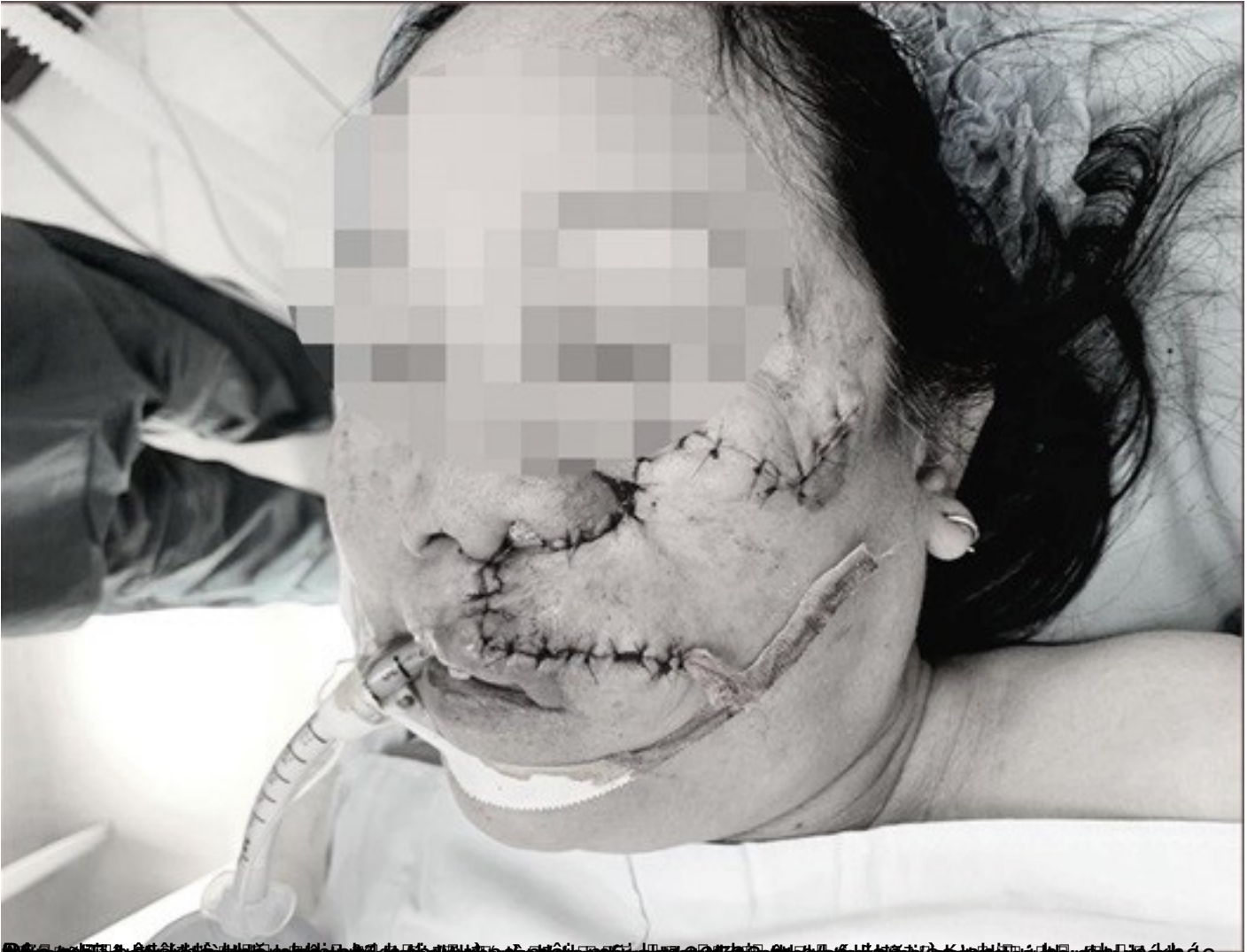

Đang tải hình ảnh. Nếu không tải được hãy kiểm tra URL địa chỉ tin tức và tải lại trang này.