

Bs Nguyễn Minh Đức -

Chữ đính

Viêm, phù nề và đau ở bờ nhâm nhân trỏ là có chữ đính phù thuật lỗ móm R8 khi đang mọc răng. Phù thuật viên cẩn thận sát kín lâm sàng và hình ảnh tia X (phim panoramic). Tia X với hình ảnh thiều khoáng mọc răng và tinh trùng nha chu vùng tủy ngang bình thường. Nhìn răng thay đổi vì những biến chứng của nhiễm trùng. Ngoài ra,

xem xét răng và chân xa cửa R7 thường bị tiêu. Do đó, cần phải nhổ R8 trước khi các biến chứng này xảy ra. Tuy nhiên, phù thuật trong giai đoạn này rất khó, chân răng đang thành lập liên quan đến ngón tay kinh răng dưới.

Tử vi bút đính uốn trỏ

Theo nhiều báo cáo, thời gian từ khi nhổ phù thuật lỗ móm răng ngay lập tức trong ba giai đoạn cẩn thận quá trình mọc răng. Các bác sĩ chính hình thường có những chỉ định đặc biệt như không hàm dưới. Thời kỳ này và răng không luôn thường xuyên và tái phát triền tiến vì molar sưng viêm hiến tủy calci hóa móm răng có thể xảy ra rất sớm hoặc rất muộn, có thể kéo dài nhiều năm sau đó (Parant).

Ph^át thu^{ật} l^{ấy} m^{ềm} m^răng

Ví^{ết} b^{ản} Biên t^{ập} viênn

Th^{áng} 15 Tháng 9 2022 13:46 - L^{ên} c^ứp nh^{ất} cu^{ối} Th^{áng} ba, 04 Tháng 10 2022 13:54



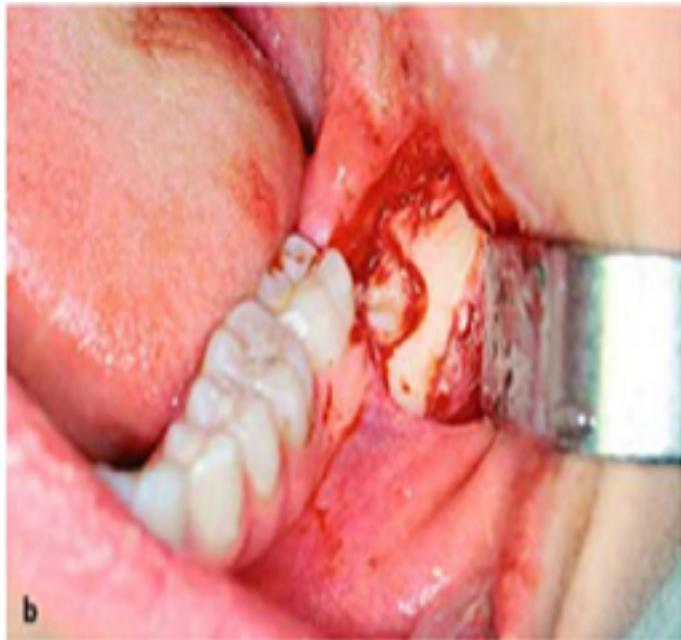

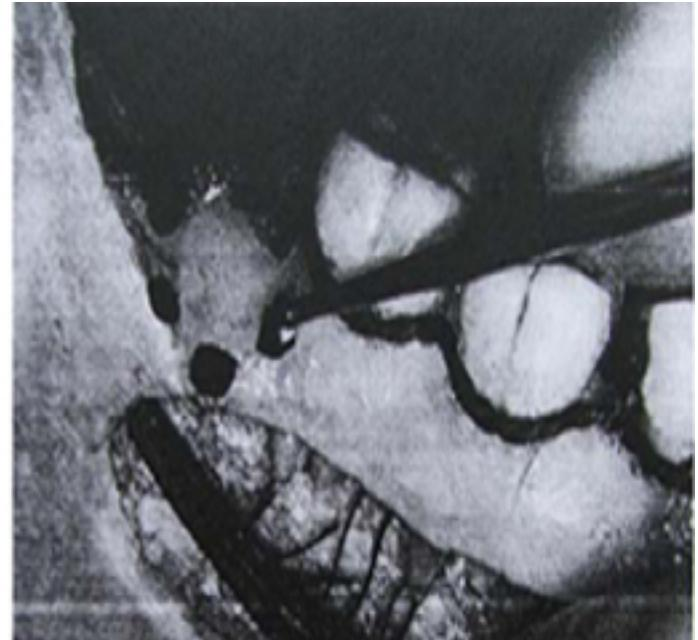

[Xem ti^{ếp} t^oi đây](#)