

Hàng chục con dòi làm tổ trong tai nòng bọ nh nhân

Viết bởi Biên tập viên

Thứ ba, 27 Tháng 12 2022 08:57 - Lần cập nhật cuối Thứ ba, 27 Tháng 12 2022 09:01

Công Bính -

(Dân trí) - Hàng chục con dòi làm tổ trong tai trái nòng bọ nh nhân 45 tuổi. Nếu không được phát hiện kịp thời, bọ nh nhân có thể bọ dòi đục thủng màng nhĩ, gây biến chứng có thể đe dọa đến tính mạng.

Ngày 26/12, Khoa Tai Mũi Họng Bệnh viện Đa khoa tỉnh Quảng Nam tiếp nhận bọ nh nhân Trần Thị T. (45 tuổi, trú TP Tam Kỳ) có triệu chứng đau dữ dội tai trái. Qua thăm khám, bác sĩ phát hiện bọ nh nhân chảy máu tai trái kèm phát hiện nhộng dòi vớt sạch, bỏ lúc nhúc.



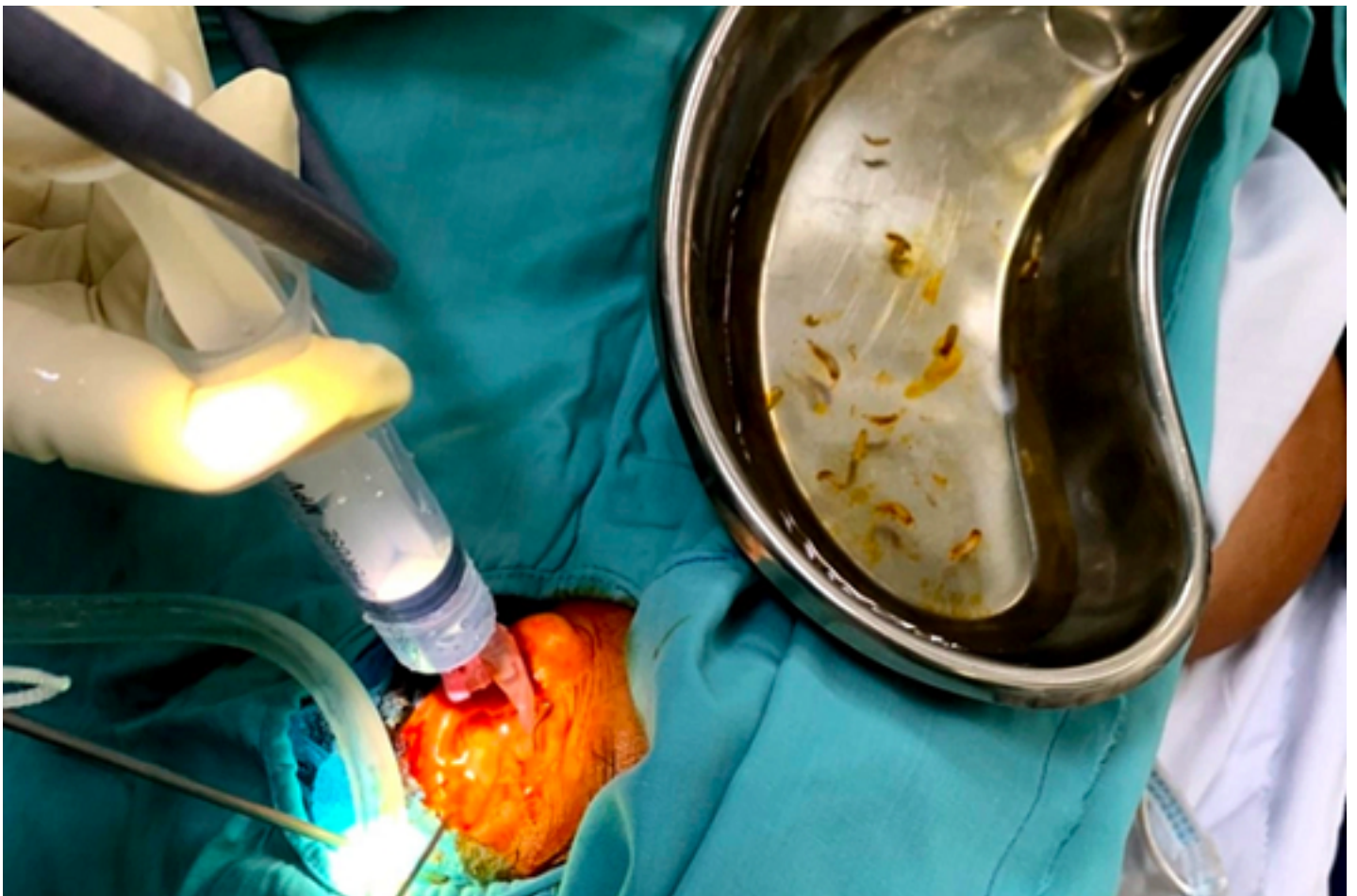

Hàng chục con dòi làm tổ trong tai nữ bệnh nhân

Viết bởi Biên tập viên

Thứ ba, 27 Tháng 12 2022 08:57 - Lần cập nhật cuối Thứ ba, 27 Tháng 12 2022 09:01

Hàng chục con dòi trong tai bệnh nhân được gắp ra ngoài (ảnh: Bệnh viện Đa khoa tỉnh Quảng Nam).

Sau khi làm các xét nghiệm tiền phẫu, bệnh nhân được phẫu thuật nội soi, gắp lấy hàng chục con dòi sống trong ống tai.

Theo các bác sĩ, đây là trường hợp rất hiếm gặp xảy ra ở bệnh nhân có tiền sử bệnh lý tâm thần, không khai thác được tiền sử có côn trùng chui vào tai. Khả năng dòi từ u trùng sinh ra trong tai.

Nếu để lâu, dòi có thể tấn công, đục thủng màng nhĩ và các cơ quan xung quanh, gây biến chứng nghiêm trọng như viêm màng não, thủng nhĩ rồi dẫn đến tử vong.

Rất may, trường hợp này được phát hiện sớm và chữa trị kịp thời. Bác sĩ khuyến cáo không nên chủ quan khi bị côn trùng bay vào tai. Trường hợp thấy đau, có dịch lỏng nhớt máu, mủ từ tai chảy ra, người bệnh nên tới bệnh viện khám và xử lý kịp thời.

Nguồn: <https://dantri.com.vn/suc-khoe/hang-chuc-con-doi-lam-to-trong-tai-nu-benh-nhan-20221226160444733.htm>