Đây là bi□n ch□ng n□ng n□ nh□t □ nh□ng ng□□i có t□t khúc x□ c□n th□, b□nh c□n th□

N□u không đ□□c phát hi□n và ch□a tr□ k□p th□i s□ gây mù lòa cho ng□□i b□nh.

V□y nh□ng ng□□i b□ c□n th□ làm sao có th□ t□ phát hi□n s□m mình b□ bong võng m□c đ□ đi khám và c□u ch□a k□p th□i.

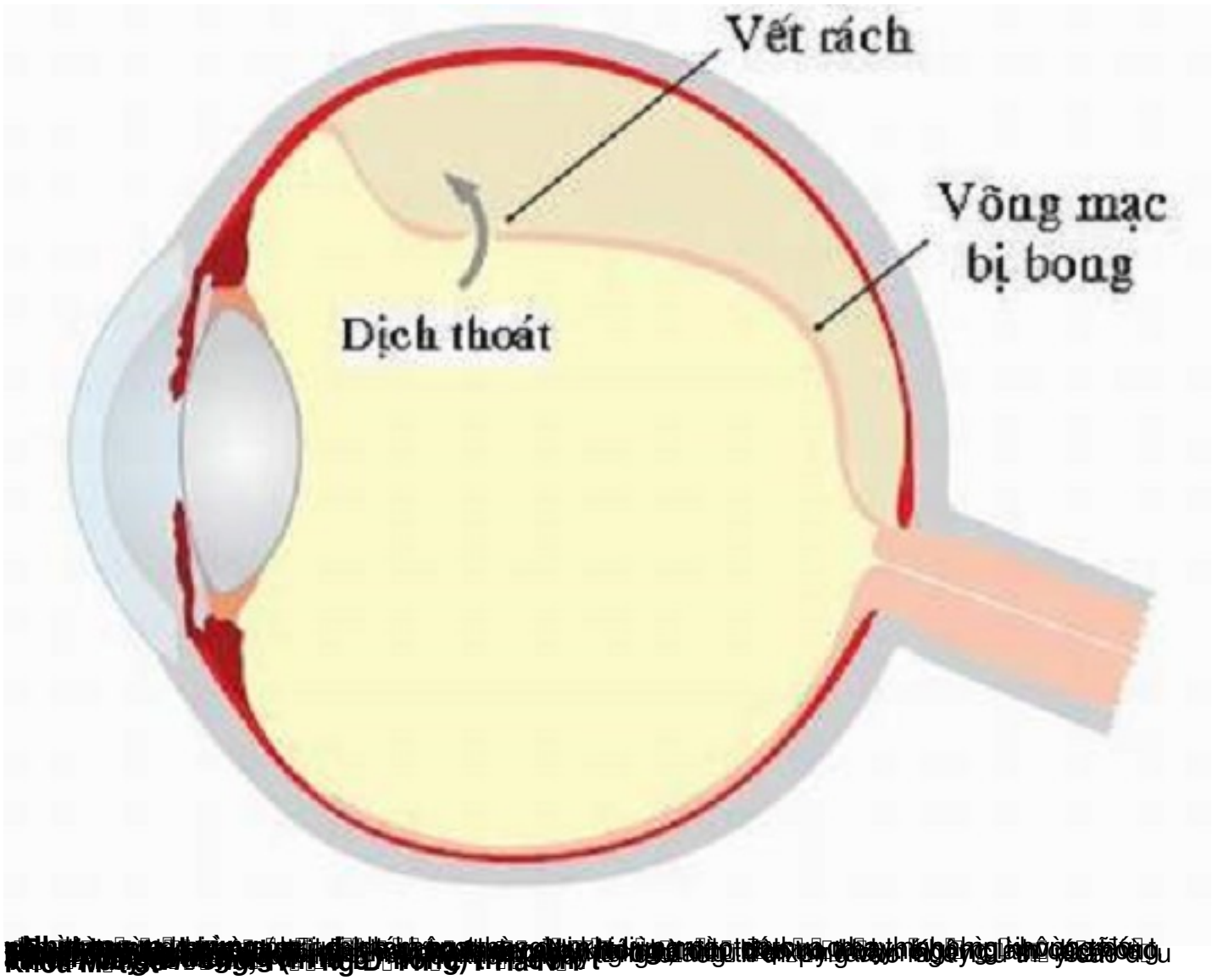
Các b□n hãy l□u ý nh□ng d□u hi□u sau khi xu□t hi□n ph□i đ□n ngay c□ s□ nhãn khoa đ□ khám và đi□u tr□

- **Ch□p sáng tr□□c m□t**: ch□p sáng x□y ra r□t nhanh, □ vùng tr□□c m□t có th□ □ vùng phía mũi có th□ □ vùng phía d□□i, vùng phía trên c□a vùng nhìn đ□□c tr□□c m□t. Vùng ch□p sáng t□□ng □ng v□i n□i võng m□c b□ bong ra.

Đây là d□u hi□u **s□m nh□t** c□a b□nh n□u phát hi□n s□m đi khám k□p th□i thì đi□u tr□ đ□n gi□n không t□n kém và tránh đ□□c mù lòa.

- **Nhìn m□i v□t bi□n d□ng** (v□n đeo kính), nhìn đ□□ng th□ng b□ cong

Đây là d□u hi□u s□m c□a b□nh th□□ng vùng b□ bong □ g□n đi□m vàng, hay t□i đi□m vàng.


Vết rách
Võng mạc
bị bong
Dịch thoát