

Gãy thân xương đùi trẻ em

Viết bởi Biên tập viên

Thứ ba, 21 Tháng 5 2019 18:51 - Lần cập nhật cuối Thứ ba, 21 Tháng 5 2019 19:01

Bs Phạm Hoàng Trung - Khoa Ngoại CT

I. Định nghĩa: Là gãy tại đoạn giữa thân của xương đùi ở trẻ em (bên trên đoạn cổ u trong) của xương đùi.

Đường hàng tuổi 3 gãy xương trẻ em, 1/ 2000; trai 2,5/ gái

0 – 5t: 49% té; TNLT: 12,5%

6 – 10t: 70% TNLT; té:20%; tham khảo: 7%

11 -15t: 75% TNLT; tham khảo: 15%; té:5%.

II. Chẩn đoán:

- Dựa vào lâm sàng, x quang và chẩn đoán hình ảnh.

- Phân loại:

+ Gãy kín hay gãy hở.

+ Vị trí gãy.

Gãy thân xương đùi trẻ em

Viết bởi Biên tập viên

Thứ ba, 21 Tháng 5 2019 18:51 - Lần cập nhật cuối Thứ ba, 21 Tháng 5 2019 19:01

- Tình trạng kèm theo.

- Tình trạng toàn thân.



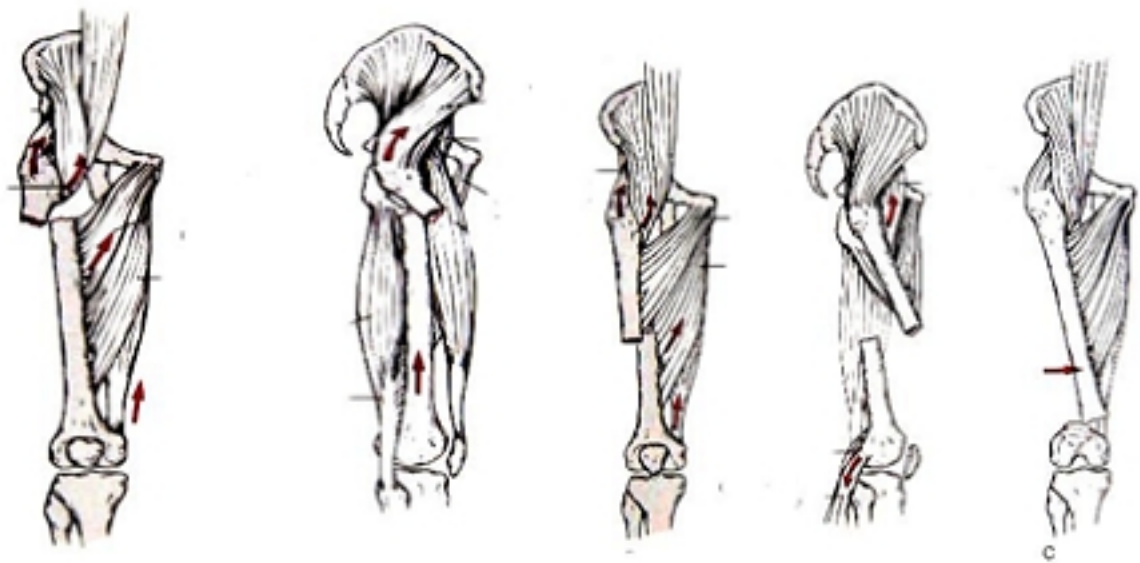

[Xem tiếp tại đây](#)

Xem thêm nội dung [Chẩn đoán - Điều trị gãy thân xương đùi trẻ em](#) - Bs Phạm Hoàng Trung