Bs Phan Nguyễn Tòng Vi - Khoa Mắt

Chẩn đoán nói chung là mắt vụn đồ cấp cứu của các chuyên khoa, trong đó có mắt bệnh liên quan giữa khoa ngoại thần kinh và khoa mắt, nếu sau chẩn đoán xuất hiện các triệu chứng như: lồi mắt, phù kết mạc, nghe có tiếng ù trong đầu ...bệnh nhân cần giác đoán mắt bệnh đó là dò đòng mịch cù nh - xoang hang. Tuy nhiên không phải khi nào triệu chứng lâm sàng cũng điển hình, vì bệnh có nhiều hình thái và nhiều nguyên nhân, nhưng nguyên nhân thường gặp nhất là sau chấn thương. Bệnh nếu không được phát hiện và điều trị sớm sẽ gây nhiều biến chứng nguy hiểm trên mắt có thể dẫn tới mù, và có thể nguy hiểm đến tính mạng bệnh nhân.



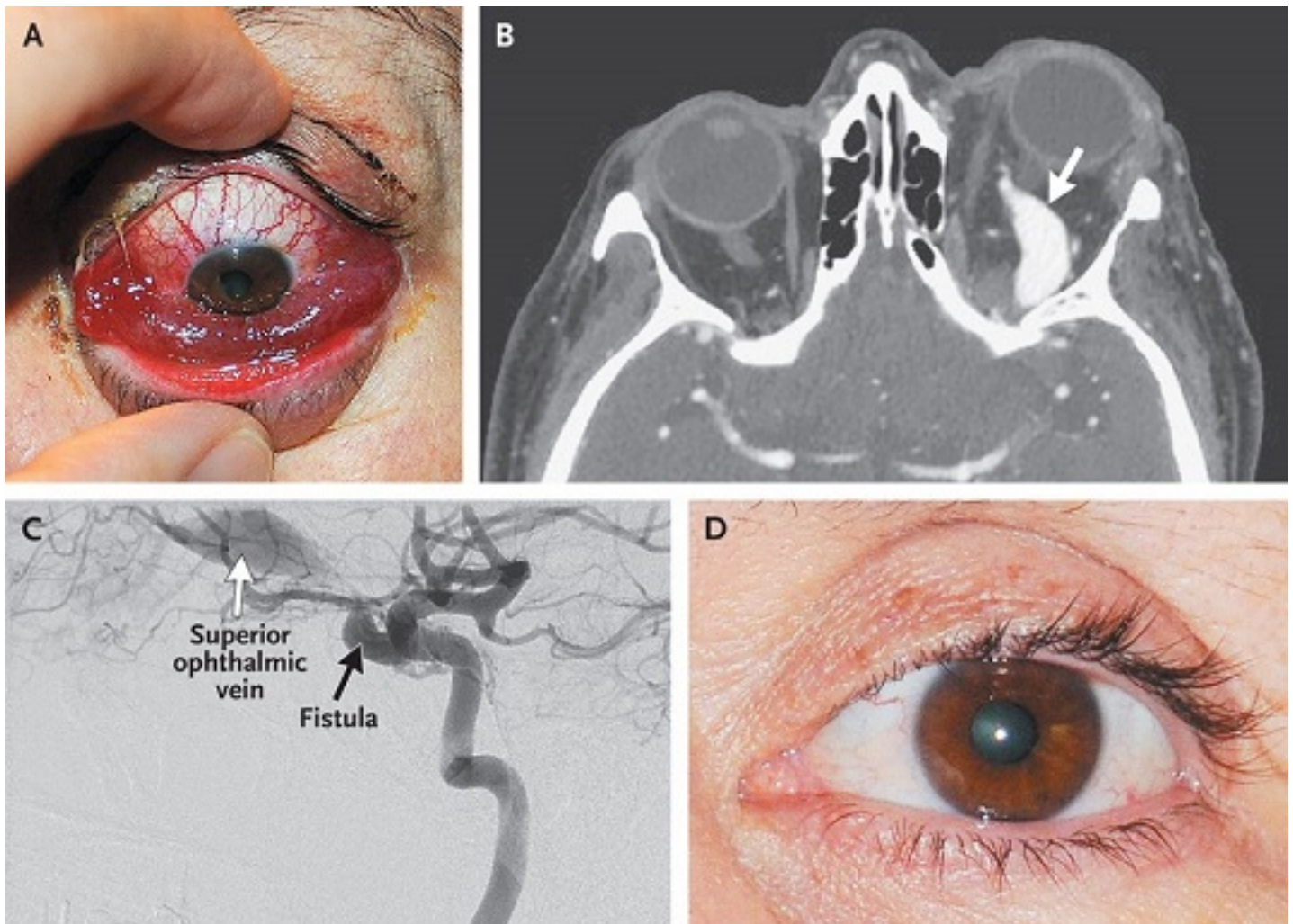

Dò đng mch cnh – xoang hang

Viết bởi Biên tập viên

Thứ hai, 28 Tháng 3 2016 21:32 - Lần cập nhật cuối Thứ ba, 29 Tháng 3 2016 08:22

Dò đng mch cnh - xoang hang (CCF: Carotid–cavernous fistula) là có s thông n i b t th ng t đng mch cnh qua xoang tĩnh mch hang (xoang hang). H u qu c a s thông n i b t th ng này gây tr đ n l u c a xoang hang và c các tĩnh mch đ v xoang hang. . Bi u hi n m t x y ra do s m máu tĩnh mch và đng mch xung quanh m t và h c m t, tăng áp l c tĩnh mch th ng c ng m c và gi m l u l ng máu đng mch đ n các dây th n kinh s não trong xoang hang

CCF đ c phân thành 4 type A,B,C,D theo Barrow. S thông n i này có th là tr c ti p (type A) do rách thành đng mch cnh trong, đ n đi trong xoang hang hay gián ti p qua các nhánh đng mch màng c ng c a đng mch cnh trong h c cnh ngoài (các type B,C,D).

I. DÒ ĐNG MCH CNH - XOANG HANG TR C TI P:

Là nh ng shunt l u l ng cao, máu ch y tr c ti p t đng mch cnh trong vào xoang hang thông qua m t l rách thành đng mch cnh đ n trong xoang hang.



Dò đ ̣ng m ̣ch c ̣nh – xoang hang

Vi ̣t b ̣i Biên t ̣p vi ̣n

Th ̣ hai, 28 Tháng 3 2016 21:32 - L ̣n c ̣p nh ̣t cu ̣ i Th ̣ ba, 29 Tháng 3 2016 08:22

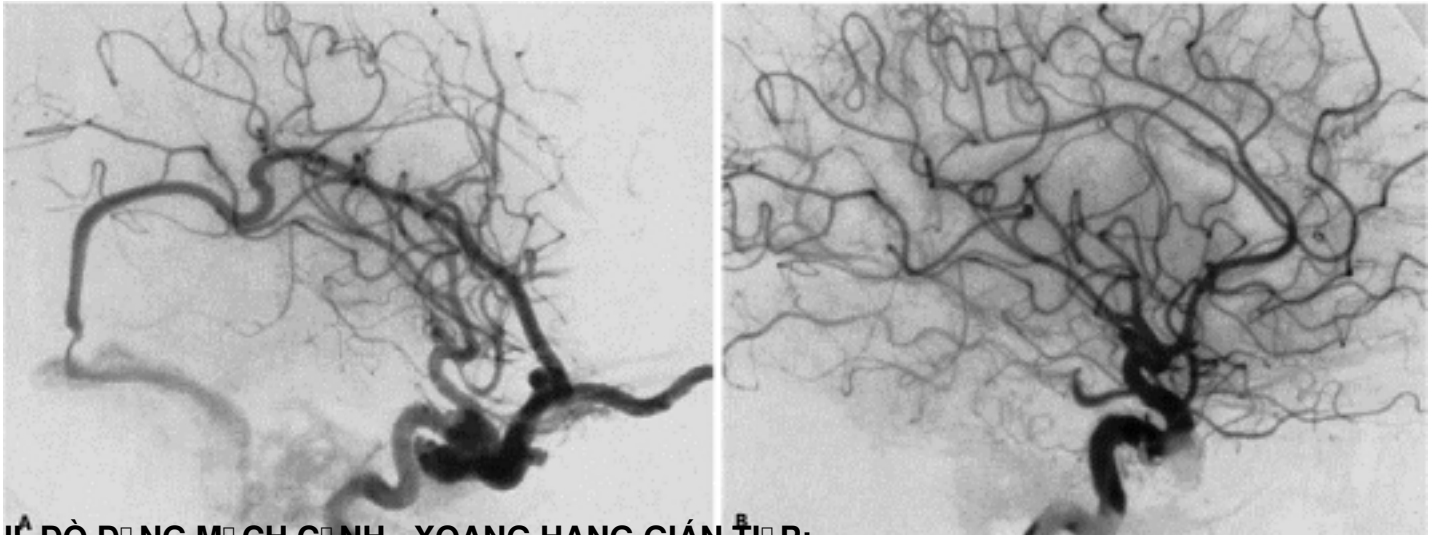

h ̣ DÒ Đ ̣NG M ̣CH C ̣NH – XOANG HANG GI ̄N T ̣P B:

Type B



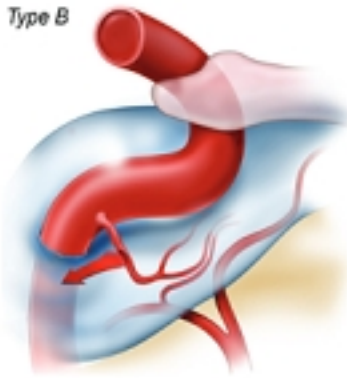

Type C



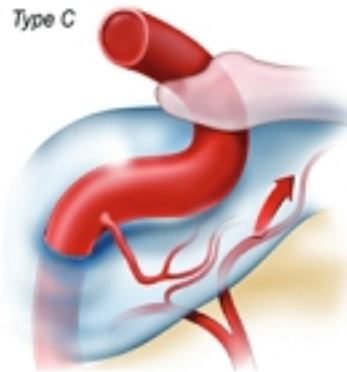

Type D

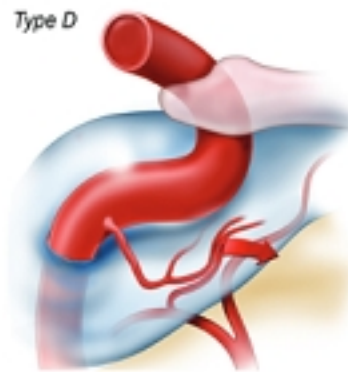

Barrow type B: Thông nối gián tiếp từ các nhánh nhỏ màng cứng của động mạch cảnh trong vào xoang hang

Barrow type C: Thông nối gián tiếp từ các nhánh nhỏ màng cứng của động mạch cảnh ngoài vào xoang hang

Barrow type D: Thông nối gián tiếp từ các nhánh nhỏ màng cứng của động mạch cảnh trong và động mạch cảnh ngoài vào xoang hang

Đ ̣ng m ̣ch c ̣nh – xoang hang gi ̄n t ̣p B: Thông nối gián tiếp từ các nhánh nhỏ màng cứng của động mạch cảnh trong vào xoang hang



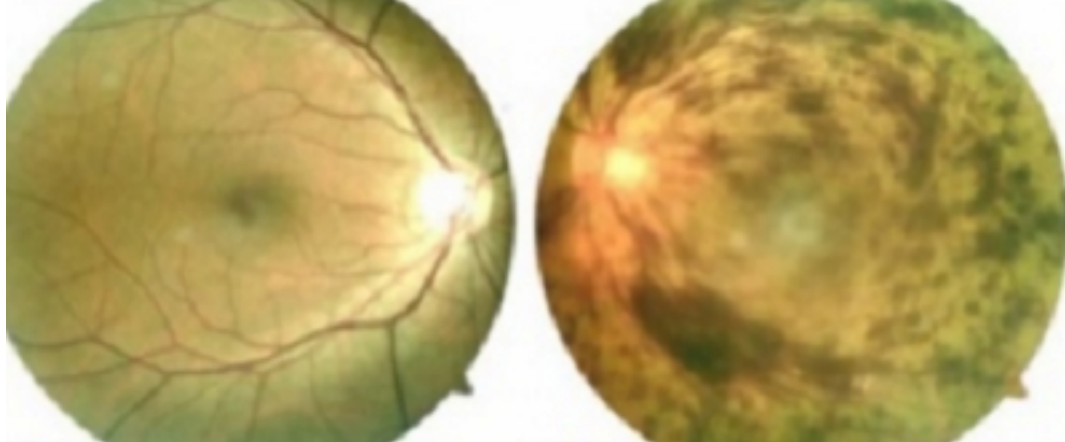

Đ ̣ng m ̣ch c ̣nh – xoang hang gi ̄n t ̣p B: Thông nối gián tiếp từ các nhánh nhỏ màng cứng của động mạch cảnh trong vào xoang hang