

Bác sĩ Võ Ph c Đ c - TTCTCH -B ng

I. Case lâm sàng:

B nh nhân nam 35 tu i b v t th ng m t gan đ t xa ngón I bàn tay trái kích th c 1,5x2 cm, m t ph n m m, l x ng đ t xa.

V i hình nh tr c m :



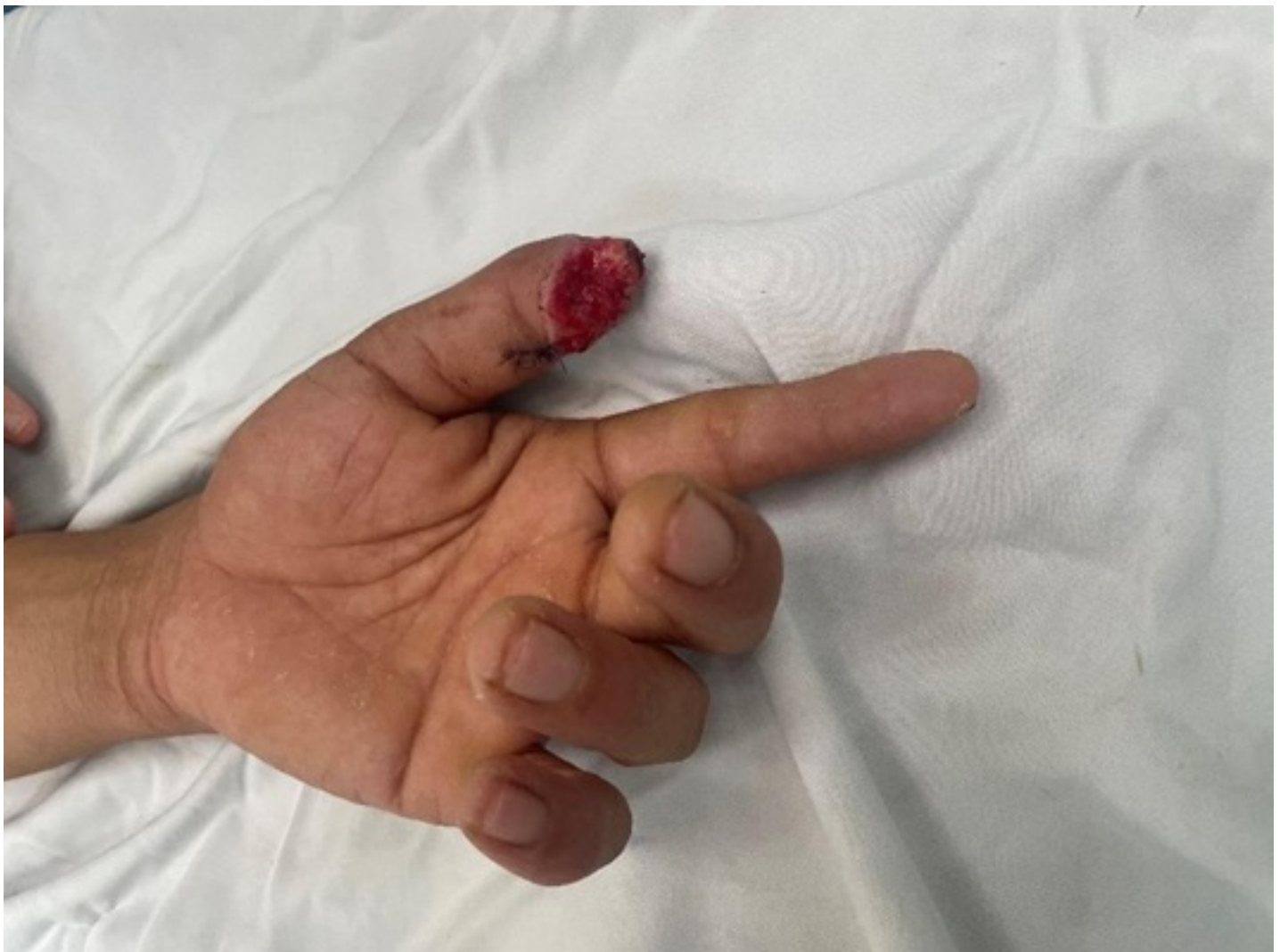

Vết di u bay

Viết bởi Biên tập viên
Chỉnh sửa, 26 Tháng 7 2026 09:24 -

Qua thăm khám và hội chẩn, trung tâm chuyên ngành chấn hình- bệnh bệnh viện Đa khoa
Quảng Nam thông tin che phủ phần mềm khuyến khích này bằng vết di u bay.

[Xem tiếp tại đây](#)