

Khoa TMH- Khoa GMHS

Vào lúc 23 giờ 40 phút ngày 23/7/2015 người bệnh V. B. N. 40 tuổi ở Tiên Sơn, Tiên Phước được chuyển vào khoa Cấp cứu Bệnh viện đa khoa tỉnh Quảng Nam với tình trạng chảy máu miệng dữ dội, khó thở.

Theo lời người nhà, người bệnh bị người khác dùng dao chém ngang cổ gây đứt lìa khí quản, chảy máu ồ ạt. Người bệnh đã được chuyển đến cấp cứu kịp thời và chẩn đoán: Vết thương phức tạp vùng cổ dài 12cm, đứt lìa khí quản; biến chứng: choáng phản vệ, suy hô hấp nặng.

Người bệnh đã được chuyển đến cấp cứu với ekip gồm BS Nguyễn Thanh Tiên (khoa Tai Mũi Họng) cùng các thành viên của khoa Phẫu thuật gây mê hồi sức. Các bác sĩ đã tiến hành phẫu thuật trong 01 giờ 10 phút, nên thành công đo được khí quản bị đứt lìa, cấp cứu sơ ngạt ở bệnh nhân.

Hiện tại người bệnh tạm ổn định, đang được theo dõi và điều trị tại khoa Tai Mũi Họng, Bệnh viện Đa khoa tỉnh Quảng Nam.

Hình ảnh trước phẫu thuật



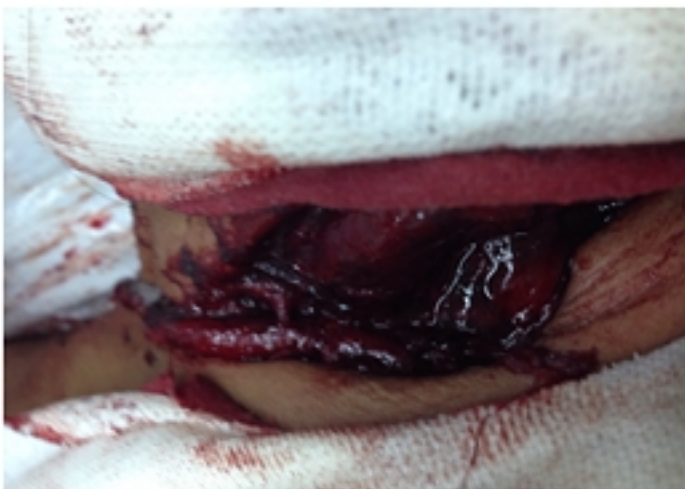

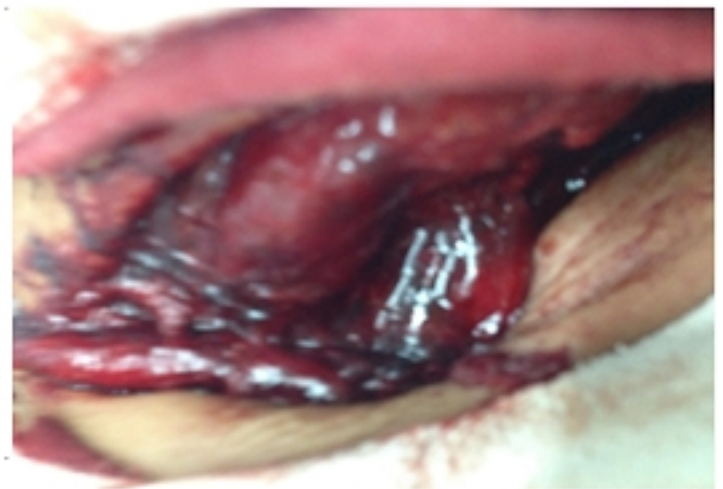

Hình ảnh sau phẫu thuật

