

Răng giũa trôi vào dĩa dày

Viết bởi Biên tập viên

Thứ 7, 26 Tháng 1 2022 16:51 - Lần cập nhật cuối: Thứ 7, 26 Tháng 1 2022 16:55

Bs Thái Đình Hân -Thy -

(QNO) - Bệnh viện Đa khoa Quãng Nam vừa nới soi gắp dị vật thành công cho một bệnh nhân nữ do nuốt phải răng giũa.

Theo đó, ngày 18.1, nữ bệnh nhân 68 tuổi (thôn Trữn Phú Thôn, Phú Ninh) được cấp cứu trong tình trạng ho ngạt thở và đau vùng cổ, sau khi vô tình nuốt phải răng giũa.

Kết quả chụp cắt lớp vi tính cho thấy dị vật có dạng quang dạng hình cung nằm trong dĩa dày. Ngay lập tức các bác sĩ của BV Đa khoa Quãng Nam đã khởi động quy trình báo động đỏ, chỉ định can thiệp cấp cứu và chuyển ngay bệnh nhân vào phòng nội soi để kiểm tra.

Bác sĩ Huỳnh Minh Nhật - Khoa Nội tiêu hóa, Bệnh viện Đa khoa Quãng Nam trực tiếp thực hiện ca nội soi cho bệnh nhân, dị vật là một cung răng giũa, kích thước 30x20 mm. Lúc vào vị trí, dị vật đã trôi xuống dĩa dày và nằm trong thực ăn. Bệnh nhân được lấy dị vật thành công mà không gây tổn thương thực quản dĩa dày. Hiện tại sức khỏe nữ bệnh nhân đã ổn định.

Răng giả trôi vào dạ dày

Viết bởi Biên tập viên

Thứ 7, 26 Tháng 1 2022 16:51 - Lần cập nhật cuối: Thứ 7, 26 Tháng 1 2022 16:55



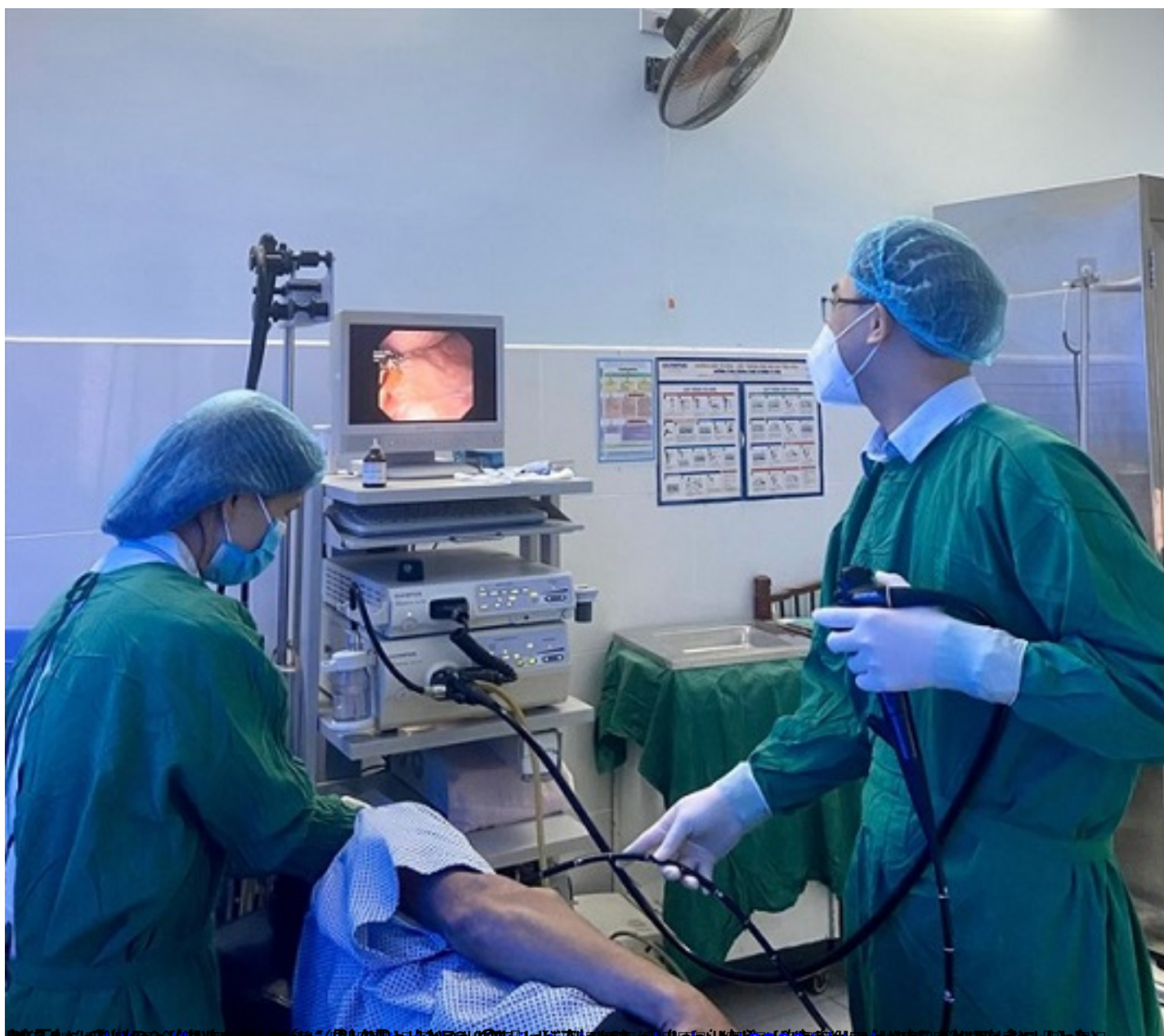

<https://baocuongnam.vn/y-sa/rang-gia-trôi-vào-dạ-dày-0226012022.html>