Bs Nguyễn Xuân Nam -

Via qua các bác sĩ BVĐK tỉnh Quảng Nam và phẫu thuật cấp cứu thành công bnh nhân H.T.T.M 28 tuổi, nhiễm Covid-19 trú tại Núi Thành- Quảng Nam bị chn thng s não ng khi tham gia giao thông.

Được biết tại ngày 6/4/2022 bnh nhân bị ngã xe máy, sau tai nạn bnh nhân được đưa vào viện trong tình trạng lơ mơ, đau đầu nhu, nôn mửa.

Kíp trực cấp BVĐK tỉnh Quảng Nam thực hiện test nhanh kháng nguyên cho thấy bnh nhân dương tính với COVID-19. Sau khi thực hiện thăm khám và kết quả chụp cắt lớp vi tính s não cho thấy hình nh máu tụ dưới màng cứng bán cầu não phải kèm phù não nhu, tiền lệ ng ng, mất cu c hị chn nhanh chóng di n ra gi a Ban giám đốc cùng e-kíp phẫu thuật khoa Ngoại thần kinh và gây mê- hị s c chđ nh phẫu thuật cấp cứu khẩn cấp tại cơ sở điều trị bnh nhân Covid BVĐK Quảng Nam.



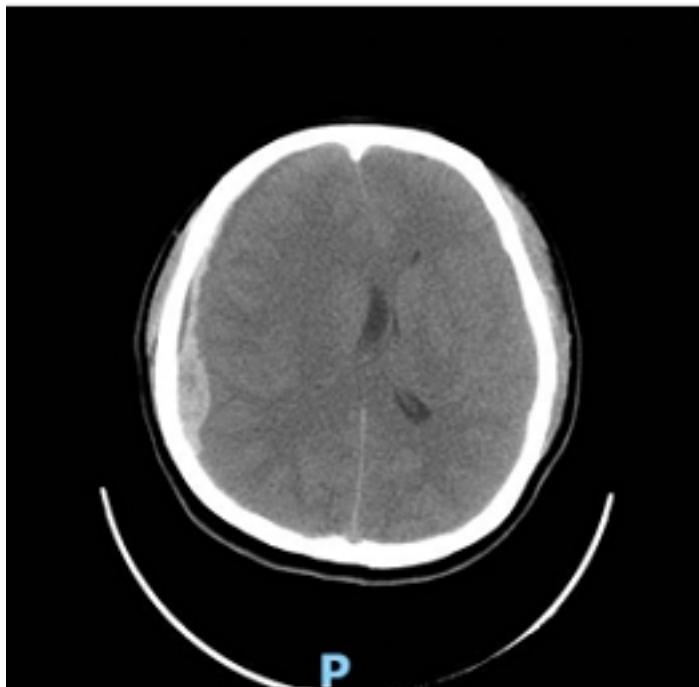

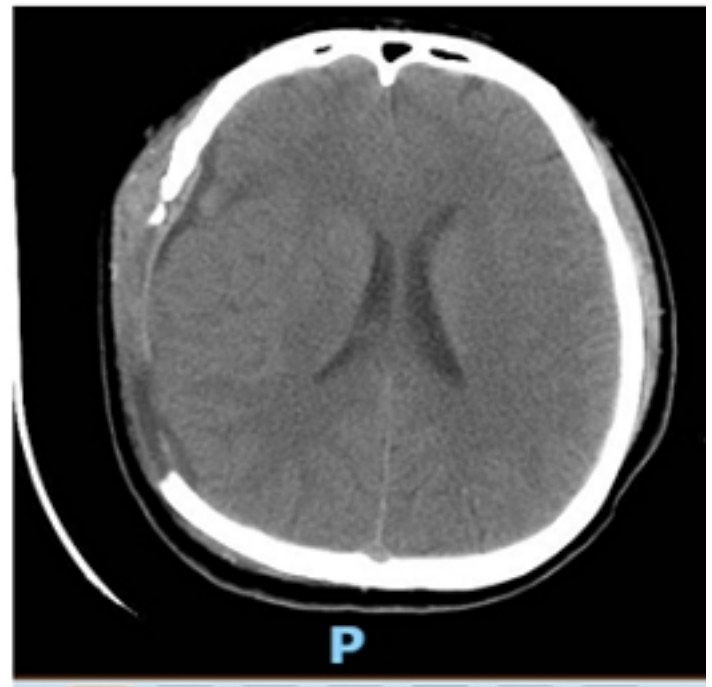

Cửu sản kíp thi i bệnh nhân chèn thủng sọ não nặng nhiễm covid-19

Vị trí bìa Biên tập viên

Thứ hai, 18 Tháng 4 2022 19:01 - Lần cập nhật cuối Thứ hai, 18 Tháng 4 2022 19:04

Hình ảnh CLVT sọ não trước và sau phẫu thuật

E-kíp phẫu thuật đã trải qua hơn 3 giờ căng thẳng phẫu thuật mở sọ giải áp, lấy máu tụ dưới màng cứng cho bệnh nhân. Vừa phẫu thuật vừa hút dịch tích tụ và bù lượng máu mất. Trong quá trình phẫu thuật bệnh nhân đã phải truyền 2 đơn vị máu. Ca phẫu thuật thành công đưa bệnh nhân qua khỏi cơn nguy kịch. Bệnh nhân tiếp tục được điều trị hồi sức tại cơ sở điều trị bệnh nhân Covid BVĐK Quảng Nam.

Cả mổ đã diễn ra thành công, bệnh nhân đã qua tình trạng nguy kịch và đảm bảo an toàn trong công tác phòng chống dịch COVID-19. Ngày thứ 2 sau phẫu thuật bệnh nhân đã hoàn toàn tỉnh táo, tiếp sinh hoạt được và không có triệu chứng sốt hay kinh nào.

Hôm phẫu ngày thứ 6 sau khi test nhanh kháng nguyên âm tính với Covid-19 bệnh nhân được chuyển về khoa Ngoại thần kinh- cột sống cơ sở 1 BVĐK Quảng Nam điều trị tiếp.

Ngày 16/4/2022 bệnh nhân được xuất viện với tình trạng sức khỏe tốt.