

Bs CK1 Ngô Thị Thu Thảo -

Họ và tên bệnh nhân: Phạm S.... ; Nam: 38 tuổi

Địa chỉ : Tam Phước - Phú Ninh

Số hồ sơ : 130722/ 37301

Bệnh nhân bị tai nạn giao thông được đưa vào khoa cấp cứu Bệnh viện Đa khoa Quảng Nam, tiếp nhận lúc 03 giờ 26 phút ngày 20/08/2023 trong tình trạng lơ mơ, glasgow 13 điểm, vùng mắt sưng nề bìu nề, bầm tím quanh hốc mắt, vết thương hở ở vùng trán khoảng 15 x 5 cm, lõm xương sọ trán, nghi sọ hở, vết thương vùng thái dương- mi trên- mi dưới mắt (P) khoảng 3cm, vết thương môi trên (P) nghi ngờ xuyên thấu niêm mạc môi trên, đứt gãy kính khoảng 3 x 3 cm, vết thương lồng ngực khoảng 3 x 2 cm, vết thương đáy hành lang xương hàm dưới (T) khoảng 3 cm, lõm xương hàm dưới, gãy hở phức tạp xương hàm trên 2 bên và xương hàm dưới (T), di lệch nhiu, chảy máu nhiu qua các vết thương, mũi 2 bên và đứt gãy hở xương hàm mắt. Kết quả chụp CLVT sọ não: Vỡ xương hộp sọ vùng trán - trán hốc mắt 2 bên, tụ máu dưới màng cứng lớp màng vùng trán, tụ khí não sọ. Gãy cánh lồng xương bả bên (T). Gãy phức tạp cung tiếp gò má và thành xoang hàm 2 bên. Vỡ xương mũi và thành xoang sàng 2 bên. Gãy đứt xương hàm trên 2 bên. Gãy xương hàm dưới vùng cằm (T). Sau khi hỏi bệnh nhân Bs trình khoa Ngoại TK- CS, Bs TMH và Bs RHM quyết định chuyển phẫu thuật cấp cứu với chẩn đoán: Đa thương do TNGT: CTSN kín, vết thương lóc da đầu vùng trán, vết thương hở ở vùng hàm mắt, gãy phức tạp xương hàm trên Le Fort II, III + gãy xương hàm dưới (T), gãy xương mũi.



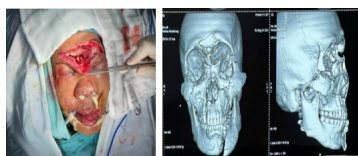

Hình ảnh Bệnh nhân và CT. scan trước phẫu thuật

[Xem tiếp tại đây](#)

