

Khoa Răng Hàm M

Vào lúc 23 giờ 50 phút ngày 05/7/2015 Khoa Cấp Cứu bệnh viện đã tiếp nhận bệnh nhân Lê Văn L. 51 tuổi ở Tân An – Hiệp Đức được chuyển từ Trung Tâm Y tế Hiệp Đức chuyển vào với chẩn đoán vết thương hàm hàm do cây đâm.

Người bệnh bị rách xương hàm sâu và bị thân cây tre dài khoảng 80 cm đâm xuyên thủng tại góc hàm trái (mặt trong xương hàm dưới) qua sàn miệng, thủng 1/3 giữa lên tới cung răng hàm trên (gãy block xương răng từ R1.1 đến R1.6) ra ngoài.

Người bệnh được chuyển đến cấp cứu với ekip gồm BSCKII Phan Văn Trọng, BS Nguyễn Minh Đức (khoa Răng Hàm M) và BS Nguyễn Thanh Tiên (khoa Tai Mũi Họng), các thành viên của khoa Gây mê: tiến hành phẫu thuật trong 02 giờ và đã cứu sống người bệnh.

Hiện tại người bệnh tạm ổn định, đang được theo dõi và điều trị tại khoa Răng Hàm M, Bệnh viện Đa khoa tỉnh Quảng Nam.

Hình ảnh trực tiếp phẫu thuật

Viết bởi Biên tập viên

Thứ năm, 09 Tháng 7 2015 09:45 - Lần cập nhật cuối Thứ năm, 09 Tháng 7 2015 09:59



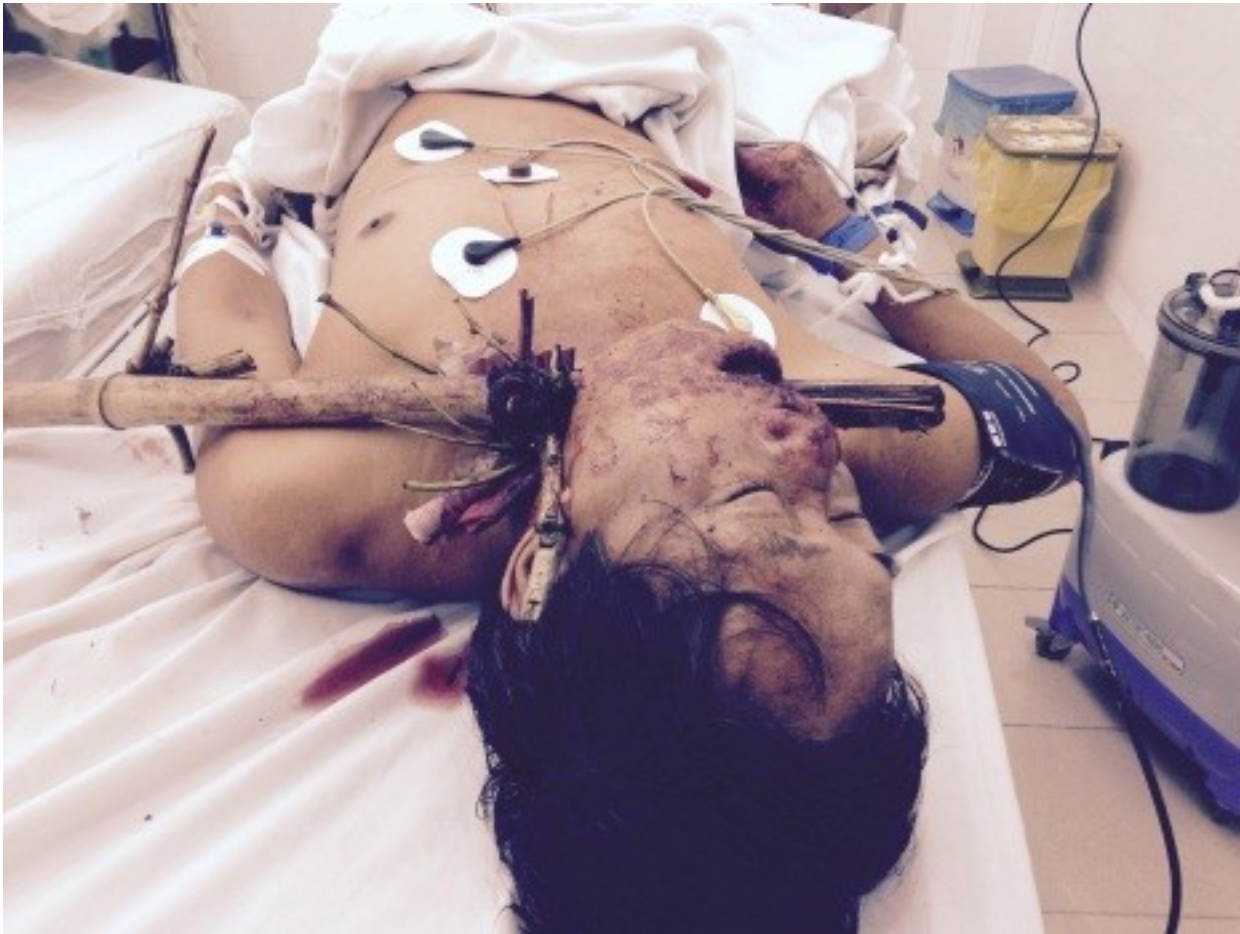

Viết bởi Biên tập viên

Thứ năm, 09 Tháng 7 2015 09:45 - Lần cập nhật cuối: Thứ năm, 09 Tháng 7 2015 09:59



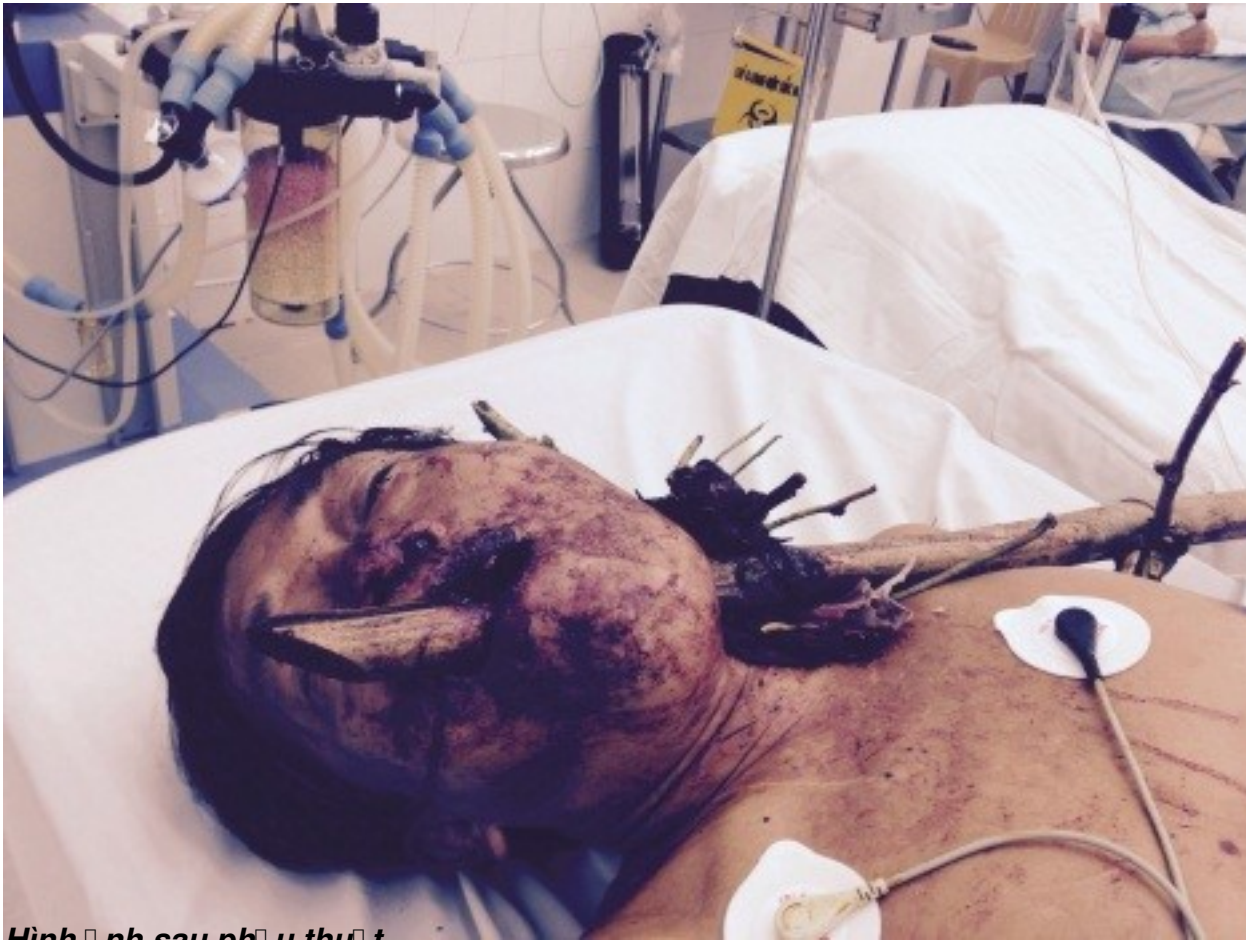

Hình ảnh sau phẫu thuật

Viết bởi Biên tập viên

Thứ năm, 09 Tháng 7 2015 09:45 - Lần cập nhật cuối: Thứ năm, 09 Tháng 7 2015 09:59

