

Uống thuốc c c m, nuốt nhầm rằng gì

Vết b i Biên t p viên

Thứ ba, 21 Tháng 2 2023 16:01 - Lần c p nh t cu i Thứ ba, 21 Tháng 2 2023 16:05

M nh C ng - ThanhNien Online

Trong lúc uống thuốc c c m, nuốt nhầm rằng gì Qu ng Nam vô tình nuốt luôn chỉ c rằng gì nên phải nh p viên c p c u.

Sáng 21.2, bác sĩ Nguyễn Thanh Tiên, Trưởng khoa Tai Mũi H ng (B nh viên đa khoa t nh Qu ng Nam), cho biết các bác sĩ v a ph u thu t n i soi g p thành công đ v t là chỉ c rằng gì trong th c qu n c a b nh nhân Đ.N.P (62 tu i, P.An S n, TP.Tam K , Qu ng Nam).

Theo bác sĩ Tiên, hi n s c kh e b nh nhân P. đã n đ nh, đang đ c đi u tr t i khoa Tai Mũi H ng.



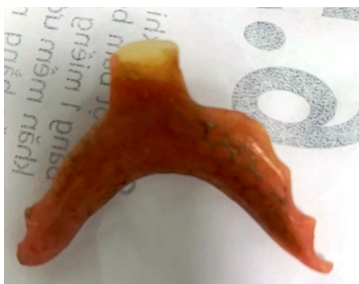

Đ v t là chỉ c rằng gì đ c l y ra ngoài

Tr c đó, vào lúc 17 gi 47 phút ngày 20.2, khoa Tai Mũi H ng ti p nh n b nh nhân Đ.N.P nh p viên c p c u trong tình tr ng nu t đau, nu t v ng, đau ng c, khó th , không ăn uống đ c.

Theo ng i nhà b nh nhân, trong lúc uống thuốc c c m thì không may ông P. nu t luôn chỉ c rằng gì. Chỉ c rằng gì này đã b l ng t lâu nh ng ch a k p ch nh s a i.

Ung thu c m, nu t nh m răng gi

Vit bi Biên tp viên

Th ba, 21 Tháng 2 2023 16:01 - Ln cp nh t cu i Th ba, 21 Tháng 2 2023 16:05

Qua thăm khám và ti n hành làm các xét nghi m cp c u, ch p CLVT 32 lát c t, bác sĩ nh n đ nh có d vt đo n D1-D3 dài 40mm.

Sau đó, b nh nhân đ c đ a vào khoa Gây mê - H i s c. T i đây, bác sĩ Tiên cùng ê kíp đã ph u thu t n i soi ng c ng, l y thành công d vt (ch c răng gi) ra ngoài. Sau khi đ c can thi p, b nh nhân P. đã th và ăn u ng bình th ng, không còn tình tr ng nu t đau...

Cũng theo bác sĩ Tiên, th i gian qua khoa Tai Mũi H ng đã k p th i ph u thu t, c u ch a thành công nhi u tr ng h p b hóc d vt đ c ng i nhà đ a vào b nh vi n cp c u.