

Phẫu thuật thành công cứu sống bệnh nhân đa chấn thương, gãy xương tibia chi

Vị trí biên tập viên

Thứ bảy, 02 Tháng 8 2025 15:20 - Lần cập nhật cuối Thứ bảy, 02 Tháng 8 2025 19:54

TT CTCH - B - PHCN

Vừa qua, ngày 11/07/2025, Bệnh viện đa khoa Quảng Nam tiếp nhận và điều trị thành công một trường hợp tai nạn giao thông nghiêm trọng. Bệnh nhân là nam, 19 tuổi gặp tai nạn, khi đi xe máy tốc độ cao, mất lái té ngã. Sau khi sơ cứu ban đầu bệnh nhân được chuyển tới khoa Hồi sức cấp cứu bệnh viện trong tình trạng choáng chấn thương do đa chấn thương gồm:

Chấn thương sọ não: Xuất huyết dãn màng nhện vùng trán phải

Chấn thương bụng kín: Chấn thương lách đang có dấu hiệu xuất huyết

Chấn thương hàm mặt: Gãy các thành xoang hàm, xoang trán, tổn thương vùng xoang hàm, gãy cung tiếp gò má- xương hàm trên bên phải

Chấn thương chi thể: Gãy thân xương đùi 2 bên, gãy xương bánh chè gối trái, gãy đầu gối xương quay kèm trật khớp cổ tay phải, gãy xương quay tay trái 2 tầng, gãy 1/3 giữa xương trụ tay trái, gãy đốt xương ngón 3,4 bàn tay trái

Phẫu thuật thành công cứu sống bệnh nhân đa chấn thương, gãy xương tibia chi

Viết bởi Biên tập viên

Thứ bảy, 02 Tháng 8 2025 15:20 - Lần cập nhật cuối Thứ bảy, 02 Tháng 8 2025 19:54



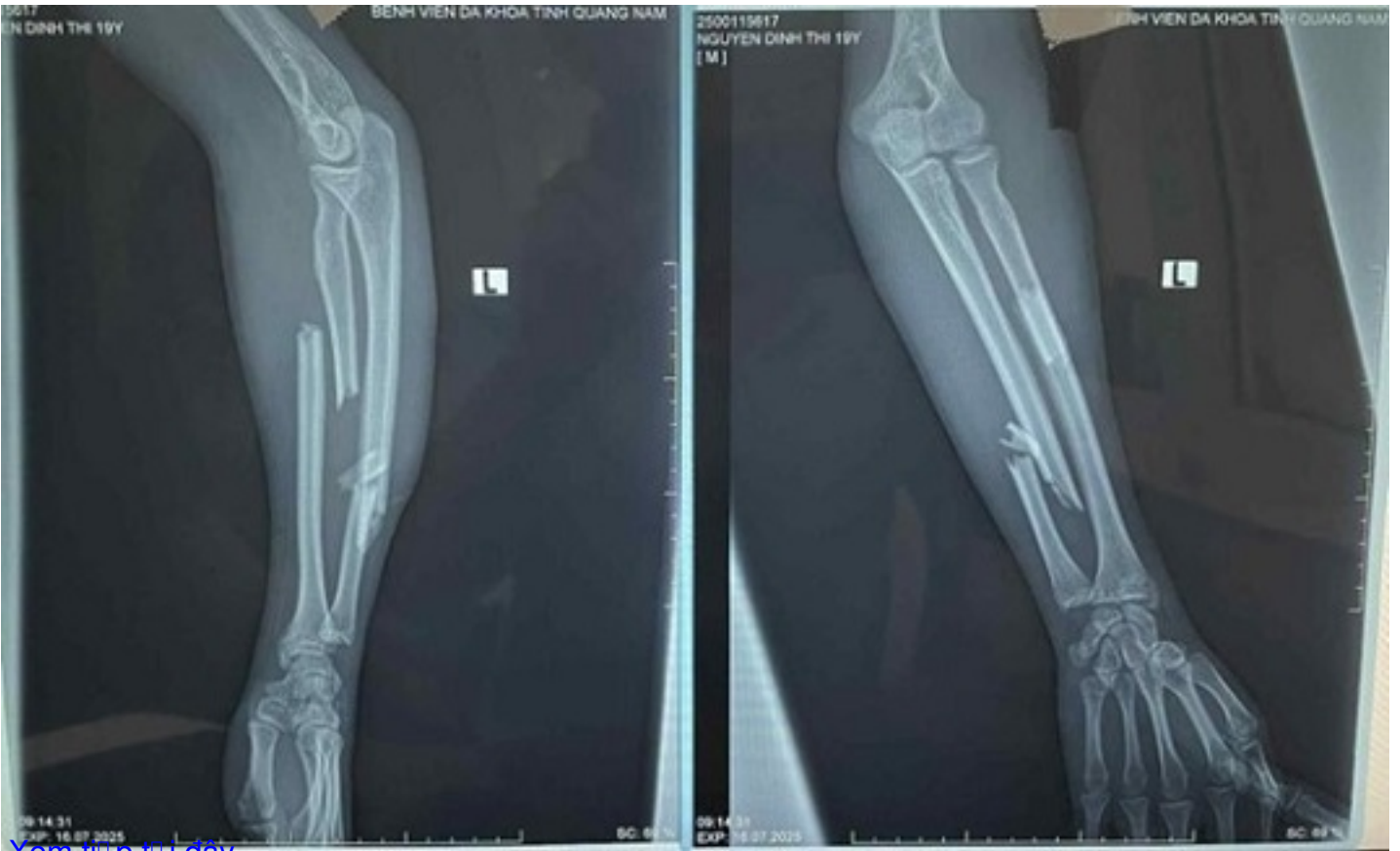

[Xem tiếp tại đây](#)