

Hôn mê kéo dài sau uş ng rşş u: Đş ng chş quan!

Viş t bş i Biên tş p viên

Chş nhş t, 05 Tháng 6 2016 16:39 - Lş n cş p nhş t củ i Chş nhş t, 05 Tháng 6 2016 16:55

Bs CKI Đş ng Ngş c Thành - Khoa Cş p cş u

Lş m đş ng rşş u và nghiş n rşş u là tình trş ng phş biş n hiş n nay trong cş ng đş ng, đş c biş t ş vùng nông thôn. Khi say rşş u, bş n thân ngşş i say không làm chş đşş c mình nên có thş bş nhş ng chş n thşş ng mà đôi lúc không biş u hiş n ra bên ngoài nhş ng tş n thşş ng bên trong thì rş t nş ng nş , đş c biş t là chş n thşş ng sş não kín đş n đş n hôn mê kéo dài. Trong khi ngşş i thân nghiş rş ng cũng nhş mş i lş n trşş c, cş hş t say thì lş i tş nh ra nên chş quan không đş a đş n bş nh viş n, khi không thş chş đşş c nş a mş i đş a đi viş n thì tình trş ng cş a bş nh nhân đã quá nguy kş ch, ngoài chş n thşş ng còn kèm theo các rş i loş n phş i hş p khác nên tş lş tş vong rş t cao.



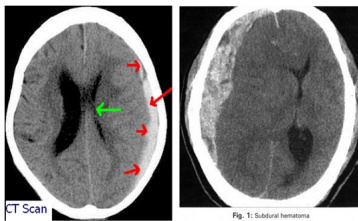

ş Hình ş nh máu ş DMC trên CT scanner (hình minh hş a)

Sau đây xin nêu 2 trşş ng hş p lâm sàng trong sş nhiş u bş nh nhân nhş trên vào cş p cş u tş i bş nh viş n đã khoa tş nh trong thş i gian qua:

Trşş ng hş p 1:

- Hş và tên: Nguyş n Thş Th. 43 tuş i ş xã Trà Vinh, huyş n Nam Trà My.
- Vào viş n ngày 17/2/2016.
- Lý do vào viş n: Hôn mê kéo dài, tuyş n đşş i chuyş n tuyş n.
- Bş nh sş : Theo ngşş i nhà khai, bş nh nhân có thói quen uş ng rşş u, cách 3 ngày đi làm vş cũng uş ng rşş u rş i đi ra núi bş ngă, chş trş y xşş c da nhş ş tay, chân và vùng trán, sau đó bş nh nhân nş m ngş . Ngşş i chş ng nghiş rş ng vş bş say rşş u nên không chú ý gì. Chş đş n 2 ngày mà vş cũng không thş c đş y nên đşş c đş a vào tuyş n đşş i khám, truyş n đş ch, đşş ng ş u trşş ng, điş u trş 1 ngày vş n không củ i thiş n, tiên lşş ng nş ng nên chuyş n tuyş n.

Hôn mê kéo dài sau u não ng r u: Đ ng ch quan!

Vị t b i Biên t p viên

Ch nh t, 05 Tháng 6 2016 16:39 - L n c p nh t cu i Ch nh t, 05 Tháng 6 2016 16:55

T i khoa C p c u ghi nh n: B nh nhân s t cao 39 đ , Glasgow (E1V2M4) = 7đ. Có vài v t tr y da tay, chân đã khô, vài v t b ng nông ở bàn chân, đ c bi t chúng tôi chú ý có v t th ng ph n m m nông vùng trán bên trái kho ng 3cm còn r đ ch. Ngoài ra không phát hi n gì thêm. Ch n đoán ban đ u: Hôn mê ch a rõ nguyên nhân, theo dõi ch n th ng s não kín do b ngã. B nh nhân đ c làm các xét nghi m huy t h c, sinh hóa, ch p CT scanner s não phát hi n t máu DMC bán c u trái, sinh hóa có r i lo n v đ i n gi i. Sau khi đ i u ch nh v đ i n gi i, b nh nhân đ c ph u thu t c p c u l y máu t , đ i u tr h u ph u và ra vi n. Nh v y, có th k t lu n r ng b nh nhân say r u b ngã, ch n th ng s não kín đ n đ n hôn mê, còn v t b ng ở bàn chân là do tr i l nh, b nh nhân n m bên b p l a đ s i m, đ a chân vào l a mà không bi t.



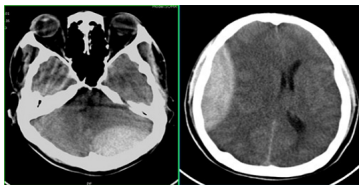

Hình nh máu t NMC trên CT scanner (hình minh h a)

Tr ng h p 2:

- H và tên: Tăng Văn B. 60 tu i ở xã Tiên L c, huy n Tiên Ph c.
- Vào vi n ngày 24/3/2016.
- Lý do vào vi n: Hôn mê.
- B nh s : Theo l i ng i nhà khai, tr a cùng ngày b nh nhân đi đám, có u ng r u, không rõ có ch n th ng đ u hay không, sau đó b nh nhân v n m t chi u đ n t i v n không t nh, lay g i ch ú , đ c ng i nhà đ a vào vi n.

T i khoa C p c u ghi nh n: Huy t áp 130/80 mmHg, Glasgow (E1V2M4) = 7đ, v ch tóc khám k da đ u vùng đ nh bên ph i có đám b m tím nh , ngoài ra không phát hi n gì thêm. T i n s không có gì đ c bi t. B nh nhân đ c xét nghi m huy t h c, sinh hóa (k t qu trong gi i h n bình th ng). Ch p CT scanner s não: xu t huy t não và não th t. Nh v y, do say r u nên có th b nh nhân đã b ngã mà không ai bi t gây ch n th ng s não kín.

Hôn mê kéo dài sau uởng rởu: Đởng chở quan!

Viỏt bởi Biỏn tởp viẻn

Chở nhỏt, 05 Thỏng 6 2016 16:39 - Lỏn cỏp nhỏt cuỏi Chở nhỏt, 05 Thỏng 6 2016 16:55

Qua 2 bởnh nhỏn trờn, chúng tụi khuyỏn cỏo rỏng: Gỏp trỏỏng hỏp sỏt giỏm trỉ giỏc, hôn mê sau uởng rỏu thì không đởc chỏ quan, không nên nghiỏ rỏng đó là say rỏu đỏn thuỏn, vì đó có thỏ là mỏt tởnh trỏng:

- Tai biỏn mỏch máu não.
- Chỏn thỏỏng sỏ não kỏn.
- Ngỏ đỏc rỏu.
- Hỏ đỏỏng huyỏt.
- Rỏi loỏn đỏn giỏi.

Tỏt cỏ đỏu nguy hiỏm nên cỏn đỏ a đỏn bởnh viỏn kỏp thỏi.